

精密儀器檢查 1 (Precision instrument inspection)

精密儀器檢查 1 (Precision instrument inspection)

頸動脈超音波檢查

報告
診斷 (Diagnosis) 頸動脈：無明顯異常 椎動脈：無明顯異常

精密儀器檢查 (Precision instrument inspection)

甲狀腺超音波檢查

報告
診斷 (Diagnosis) 右側甲狀腺囊腫 0.37 公分併鈣化 左側甲狀腺囊腫 0.29 公分、0.44 公分及 0.54 公分併鈣化 建議 (Suggestion) 建議每年至新陳代謝科或家庭醫學科門診追蹤檢查

精密儀器檢查 1 (Precision instrument inspection)

腹部超音波

報告

診斷 (**Diagnosis**) 極輕度脂肪肝

肝臟結節 0.75 公分，疑似血管瘤疑似副

脾 1.03 公分

膽胰腎：無明顯異常

精密儀器檢查 (Precision instrument inspection)

心臟超音波檢查

報告

精密儀器檢查 1 (Precision instrument inspection)

診斷 (Diagnosis)

左心房及左心室大小正常

左心室收縮功能正常(LVEF=75%) 輕度三尖瓣閉鎖不

全

輕度肺動脈瓣閉鎖不全

無局部左心室壁活動異常

乳房超音波檢查

報告

診斷 (Diagnosis)

無明顯異常

乳房影像診斷分級 (BI-RADS category) 1

精密儀器檢查 (Precision instrument inspection)

婦科超音波檢查

報告

精密儀器檢查 1 (Precision instrument inspection)

診斷 (**Diagnosis**)

無明顯異常

精密儀器檢查 (Precision instrument inspection)

肝纖維化掃描

報告

診斷 (**Diagnosis**)

肝纖維化等級：正常脂肪肝等級：正常

超音波影像



恩主公醫院

神經科頸動脈超音波檢查報告

病患姓名:

性別: F

檢查日期: 20250325

病歷號碼:

病患來源:

檢查時間: 101650

年齡: 40

病牀號碼:

編號: PEH06143246003

頸動脈超音波檢查

Right

Intima 0.61 mm

CCA Normal

BULB Normal

ICA Normal

ECA Normal

VA Normal

Rt

ICA

ECA

CCA

Left

Intima 0.59 mm

CCA Normal

BULB Normal

ICA Normal

ECA Normal

VA Normal

Lt

ECA

ICA

CCA

Flow Pattern 頸動脈生圖檢查

	PSV	EDV	RI
CCA	97.3 cm/sec	28.2 cm/sec	0.71
ICA	98.8 cm/sec	46.8 cm/sec	0.53
ECA	66.8 cm/sec	11.1 cm/sec	0.83
VA	60.3 cm/sec	27.3 cm/sec	0.55

Right

CCA Normal

ICA Normal

ECA Normal

VA Normal

Left

CCA Normal

ICA Normal

ECA Normal

VA Normal

	PSV	EDV	RI
CCA	134.4 cm/sec	29 cm/sec	0.78
ICA	79.5 cm/sec	29.7 cm/sec	0.63
ECA	68.3 cm/sec	9.7 cm/sec	0.86
VA	55.5 cm/sec	24.5 cm/sec	0.56

Conclusion :
The results of the duplex study were within normal limits. The total VA flow amount was adequate.

Flow Volumn RVA 158 + LVA 73 = 231

Result : Normal

Checker : 鍾季廷醫師

-5-

超音波影像



恩主公醫院

成人心臟超音波檢查報告

病患姓名:	性別: F	檢查日期: 20250325
病歷號碼:	病患來源:	檢查時間: 104318
年齡: 40	病床號碼:	編號: PEH05143246002

[M-mode]

	測量值	單位
IVSd	0.91	cm
LVIDd	4.12	cm
LVPWd	0.95	cm
LVIDs	2.33	cm
Ao root diam	2.26	cm
LA dimension	3.65	cm
LA/AO	1.61	
EF(Teich)	75	%
EPSS		cm
AVE	1.53	

[Ao flow]

	測量值	單位
Ao V max		cm / s
Ao max PG		mmHg

[Mitral flow]

	測量值	單位
MV E point	93.4	cm / s
MV A point	61.7	cm / s
MV E/A	1.51	
MV max PG	3.5	mmHg

[PA flow]

	測量值	單位
PA V max		cm / s
PA max PG		mmHg

[Tricuspid flow]

	測量值	單位
Max vel(TR)	232.7	cm / s
Max PG(TR)	21.7	mmHg

[Conclusion]

Normal LA and LV size / Normal LV wall thickness
 Normal LV systolic function, LVEF: 75 % / Normal LV wall motion
 Mild TR, Mild PR

Checker: 李宜澤醫師

超音波影像



恩主公醫院

Shear wave 肝纖維化及脂肪肝掃描

病患姓名:	性別: F	檢查日期: 20250325
病歷號碼:	病患來源:	檢查時間: 090049
年齡: 40	病床號碼:	編號: PEH16143246003

肝硬度數值 (Liver Stiffness) SWM (shear wave measurement) = 0.97

參考範圍:

纖維化等級	SWM Cut-off 值 (m/s)
正常 (F0)	≤ 1.19
輕度 (F1)	1.30
中度 (F2)	1.47
重度 (F3)	1.81
肝硬化 (F4)	≥ 2.00

註: SWM 為多次掃描後數值的平均值, 因為非侵入性檢查, 其診斷率會受部份因素影響 (如脂肪肝、呼吸配合度、是否曾開刀、腸氣多寡...等), 判讀結果僅供臨床醫師參考, 最終仍需配合臨床醫師判斷是否需要其他輔助性檢查 (如血液檢查、病理切片、影像檢查)。

脂肪肝數值 ATT (attenuation coefficient) = 0.51

參考範圍:

脂肪肝等級	ATT 值 (dB/cm/MHZ)
正常 (S0)	≤ 0.61
輕度 (S1)	0.62-0.66
中度 (S2)	0.67-0.72
重度 (S3)	≥ 0.73

註: 若受檢者的皮下脂肪太厚, 有可能影響數值準確度。若 ATT 數值跟實際影像狀況有落差時, 應由醫師評估實際超音波狀況, 來判定脂肪肝程度。

超音波影像



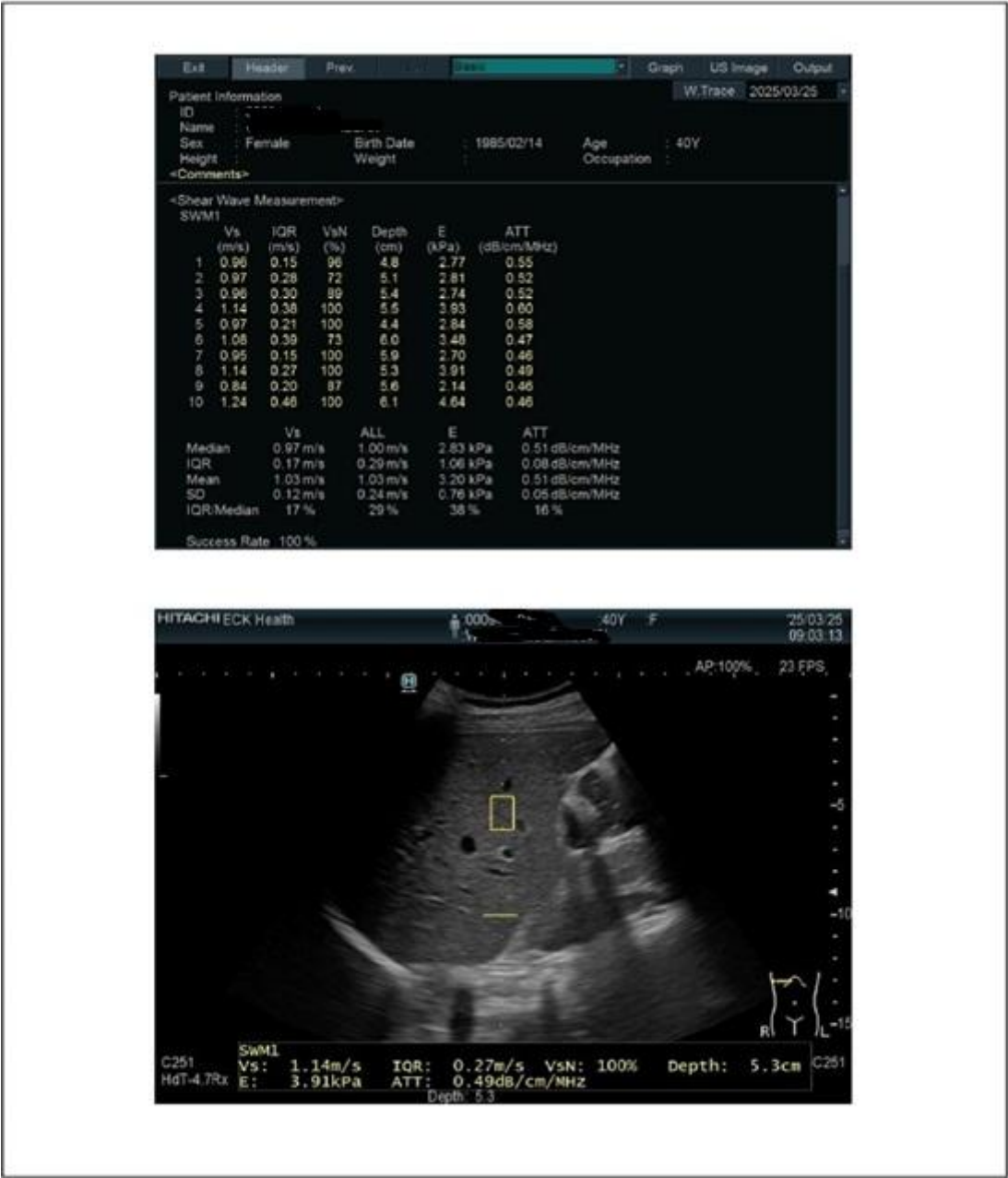

精密儀器檢查（ **Precision instrument inspection** ）內
視
鏡
檢
查

胃鏡

報告

診斷（ **Diagnosis** ） 輕度至中度逆流性食道炎(LA
class B)

內視鏡影像

精密儀器檢查 (Precision instrument inspection)



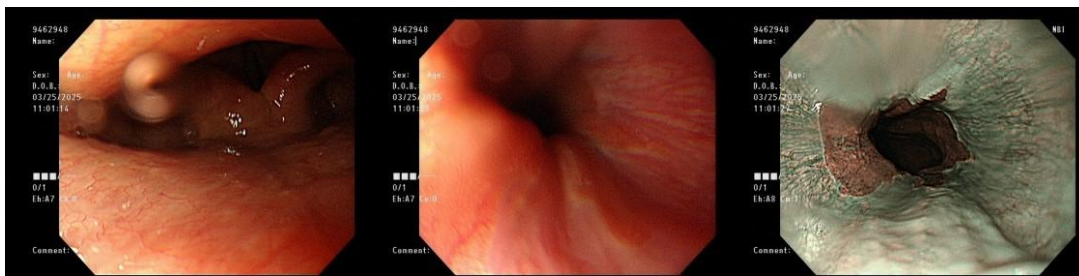

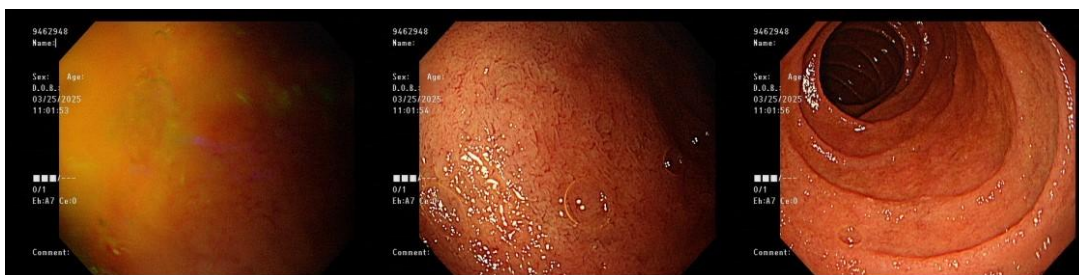

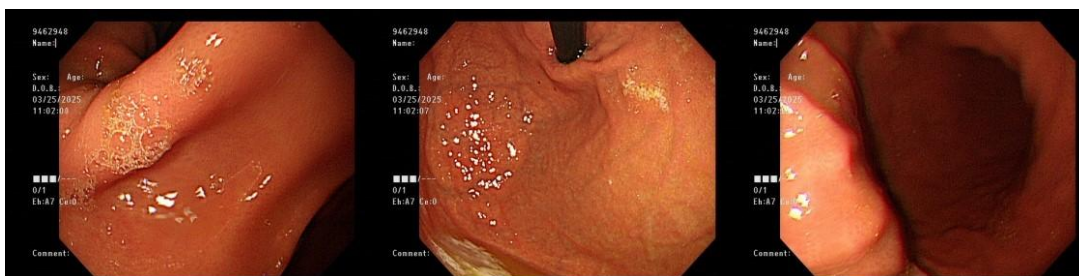

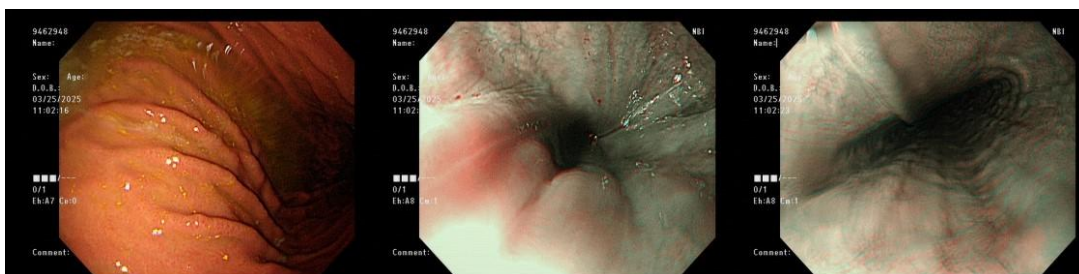

內視鏡影像



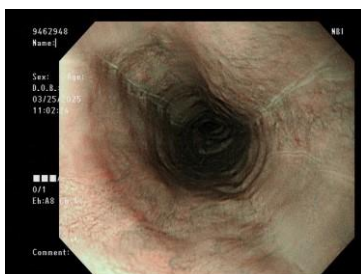

精密儀器檢查（Precision instrument inspection）

大腸鏡

報告

診斷（Diagnosis）

無明顯異常

內視鏡影像



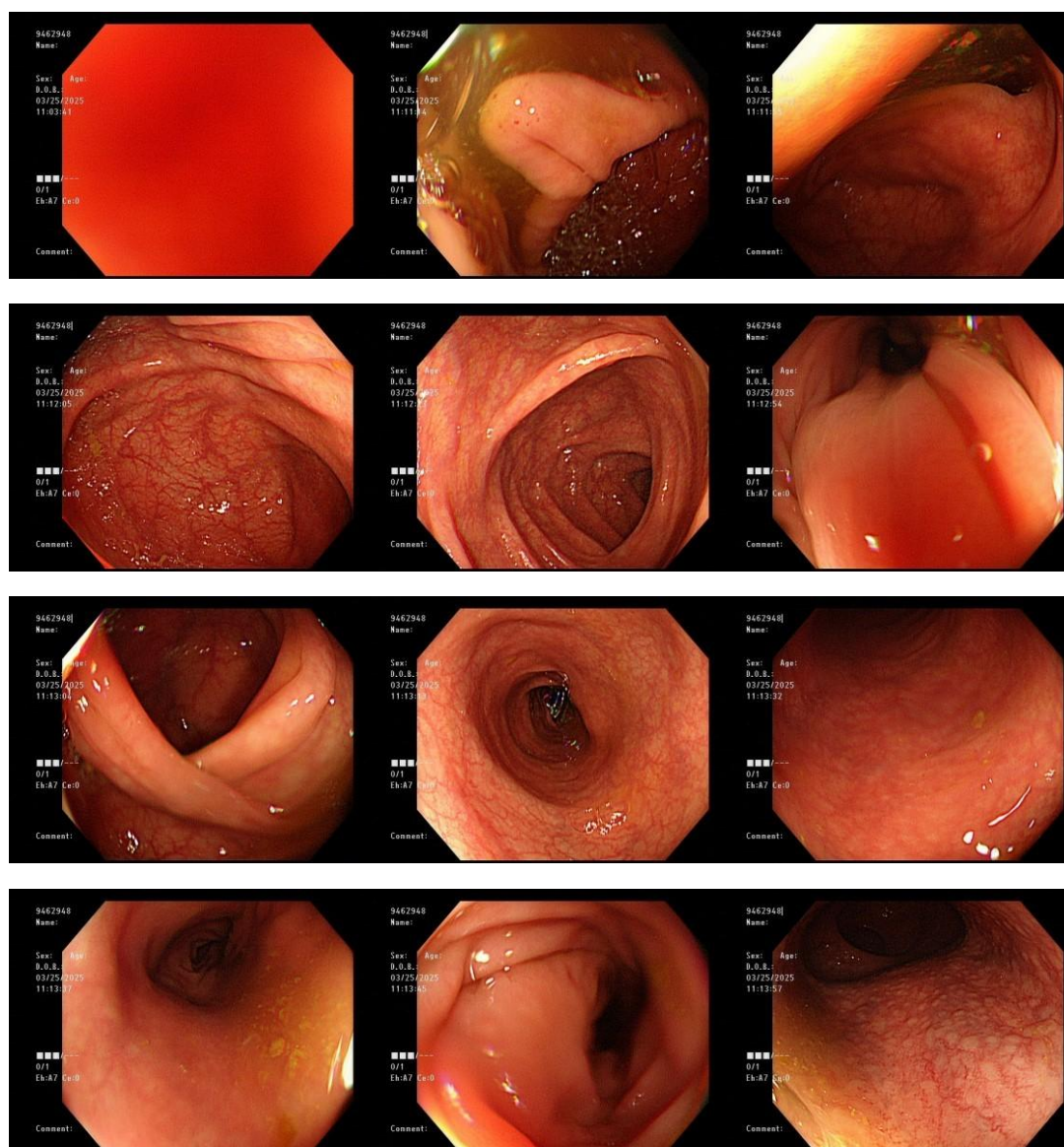

精密儀器檢查 (Precision instrument inspection)

內視鏡影像



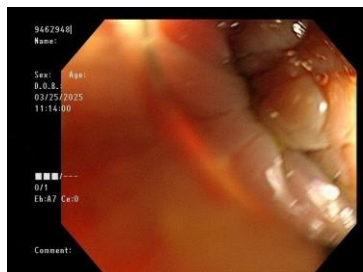

精密儀器檢查 (Precision instrument inspection)

鼻咽喉內視鏡

報告

診斷 (**Diagnosis**) 兩側鼻中
膈彎曲慢性肥厚性鼻炎急性
咽喉炎

精密儀器檢查 (Precision instrument inspection)

胸部 X 光檢查

報告

診斷 (**Diagnosis**) 無明顯異常

報告全部 (**Total**)

Chest PA shows:

- > No abnormal lung opacity.
- > The heart size is within normal limit.
- > No significant abnormality of the mediastinum, trachea, main bronchi, diaphragm, pleura, and bony thoracic cage.

精密儀器檢查 (Precision instrument inspection)

低劑量肺部電腦斷層

報告
診斷 (Diagnosis) 無明顯異常 報告全部 (Total) Low dose CT showed : heart and aorta:no obvious abnormality. lung:no obvious abnormality. mediastinum:no obvious abnormality. bronchus:no obvious abnormality. pleura:no obvious abnormality. bone:no obvious abnormality. visible upper abdomen:no obvious abnormality. (預估此次有效輻射劑量為 0.32mSv)

電腦斷層影像

精密儀器檢查 (Precision instrument inspection)



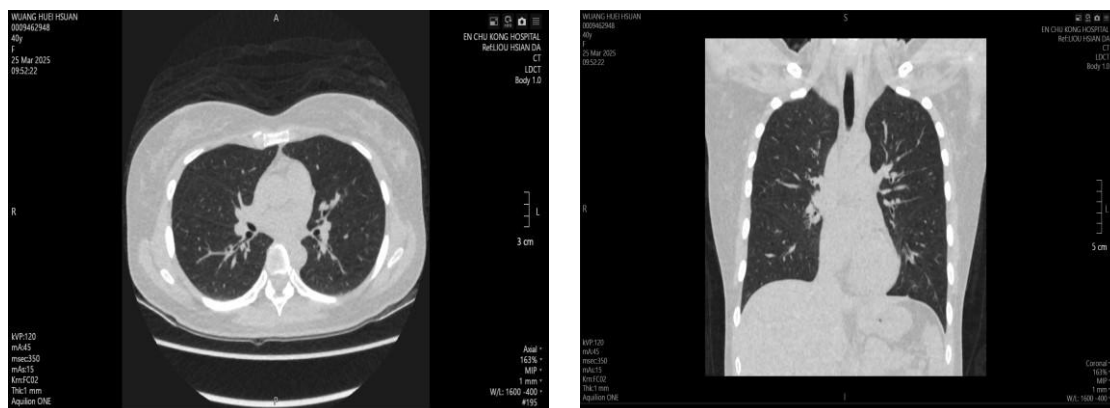

全腦核磁造影

報告

診斷 (**Diagnosis**) 無明顯異常

報告全部 (**Total**)

MRI of brain without Gd-DTPA enhancement in multi-planar sections were obtained. MRA also performed. No definite focal abnormal SI in brain parenchyma demonstrated. No definite hematoma or mass lesion revealed. The sulci and ventricles were unremarkable. MRA showed no definite vascular stenosis or vascular anomaly. No definite intra-cranial organic lesion.

核磁共振影像

精密儀器檢查 (Precision instrument inspection)

