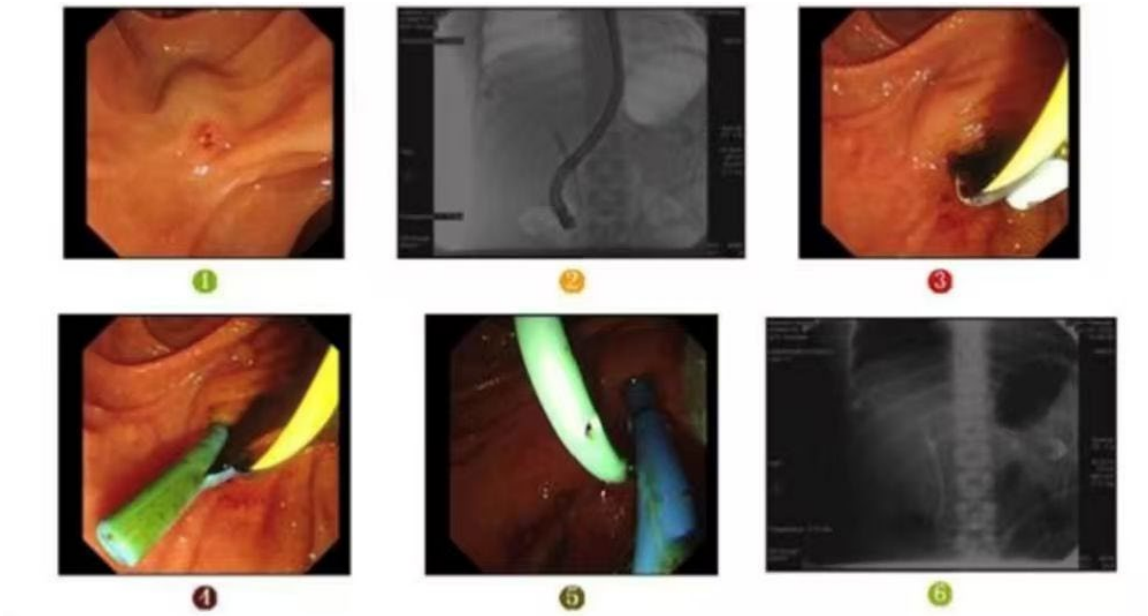
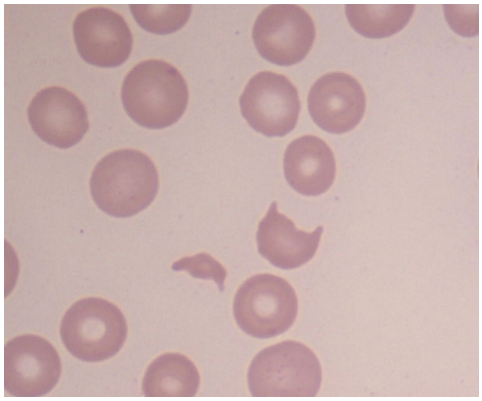
P2-T1 第二次课前

产科超声探头一放到小美的肚子上，医生脸色就沉了——胎心没了，提示胎死宫内。小美的命也在悬崖边上，多学科会诊迅速启动，判断是胆道梗阻合并严重感染，必须尽快做 ERCP。术中见十二指肠乳头开口充血，壶腹部较饱满，胆管插管成功后回抽见黑胆汁，造影见胆管下段狭窄，上游胆管略扩张，可疑小充盈缺损，随即留置胆管支架 1 枚及胰管支架 1 枚，引流胆汁胰液通畅。



黑胆汁顺着支架流出来，在场的人稍微松了口气：至少胆道减压了。小美很快被转进 ICU，检验回报：



- TBil/DBil 从 400.9/320.2μmol/L 降至 180.2/100.5μmol/L
- HGB 进一步下降至 60g/L
- PLT 仍在 20×10^9/L 左右
- LD 500U/L，Cr 120umol/L（59-104）
- 尿常规：尿蛋白 1g/L，尿胆原 16μmol/L，胆红素大量

小美仍发热、头痛，医生进一步查网织红细胞 10%；外周血细胞形态学：大量破碎红细胞。丈夫隔着玻璃看着她，想起去年秋天两人还趴沙发上翻字典争孩子叫啥名，现在孩子没了，大人还在生死线上挣扎。

1. 请同学们列出化验结果关键词
2. 这些指标指向什么诊断?
3. 哪些疾病可导致该临床病例综合征?
4. 该患者下一步需要完善哪些检查?