



## INFORME MEDICO

PACIENTE: NOMBRE	LILIANA TRINIDAD MEDINA ORDAZ		
C.I.	V - 15.803.529		
EDAD	38 AÑOS	FECHA DE NACIMIENTO	10/11/1983
NUMERO DE HISTORIA	587721	TELEFONO:	04248765513/04148386396
FECHA DE INGRESO	12/05/2022	CORREO:	RIAVICA22@GMAIL.COM
ANTECEDENTES	BYPASS GASTRICO		

### INFORME MEDICO

Quién subscribe Dra. Carolina Pisanti López, médico Traumatólogo y Ortopedista, especialista en patologías del hombro, cirugía de revisión de hombro, cirugía protésica de hombro, cirugía artroscópica, medicina regenerativa, preventiva y medicina deportiva, hace constar que ha evaluado al paciente antes mencionado con antecedente de cirugía fallida en hombro DERECHO en 2017 posterior a fractura de cuello quirúrgico de humero proximal y fractura de clavícula intervenida en otro centro colocándose placa PHILOS para humero y placa de reconstrucción para clavícula, reintervenida en 2019 por presentar dolor persistente desde primera cirugía presentando pseudoartrosis más hombro rígido, quien acude a mi consulta por presentar dolor persistente, incapacitante en hombro DERECHO, con limitación funcional importante y disminución de rangos de movimiento.

#### ❖ POR TAL MOTIVO SE INDICARON LOS SIGUIENTES ESTUDIOS:

1. ESTUDIOS PARACLÍNICOS COMPLEMENTARIOS (ESTUDIOS RADIOLÓGICOS CON PROYECCIONES ESPECIALES DE HOMBRO DERECHO)

LOS CUALES SE EVALUARON EN CONJUNTO CON EL EXAMEN FÍSICO, CONCLUYÉNDOSE LOS SIGUIENTES DIAGNÓSTICOS

1. Síndrome de pinzamiento sub-acromial agudo
2. Fractura de humero proximal tipo NEER II cuello quirúrgico en POT de RAFI con placa PHILOS más cirugía de revisión con colocación de injerto autólogo más liberación capsular artroscópica.
3. PSEUDOARTROSIS ASEPTICA de Húmero proximal.
4. Aflojamiento aséptico de material de síntesis en hombro derecho.
5. Tendinitis aguda del bíceps con probable ruptura del mismo, Por historia natural de la enfermedad fracturaria
6. Bursitis aguda severa sub-acromial y sub-deltaidea.
7. Crujido articular
8. Post Operatorio Tardío de Reducción abierta más fijación interna con placa de reconstrucción por fractura de clavícula actualmente consolidada.
9. Acromion prominente tipo I
10. Sinovitis gleno-humeral-Crujido articular

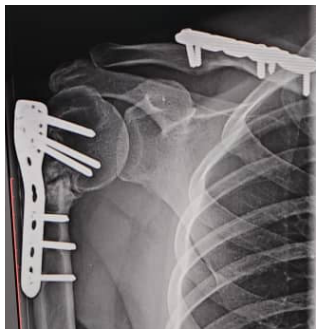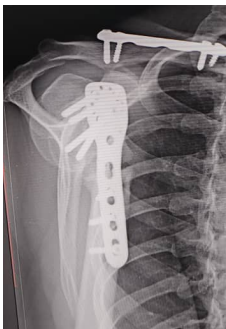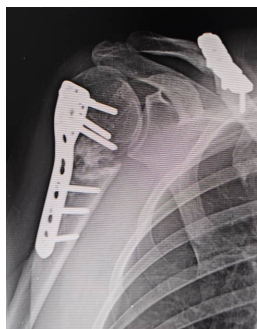



## INFORME MEDICO

PACIENTE: NOMBRE	LILIANA TRINIDAD MEDINA ORDAZ
C.I.	V - 15.803.529

SE SUGIERE PARA LA RESOLUCIÓN A SUS PATOLOGÍAS, CIRUGÍA ABIERTA POR ABORDAJE DELTOPECTOAXILAR PARA CIRUGIA DE REVISION DE HOMBRO DERECHO RETIRO DE MATERIAL DE SINTESIS PLACA DE RECONSTRUCCION EN CLAVICULA MAS LACA PHILOS EN HUMERO PROXIMAL, CURA DE PSEUDOARTROSIS MAS COLOCACION DE INJERTO ESTRUCTURAL AUTOLOGO DE PERONE, REDUCCION CON TECNICA DE PARACAIDAS Y FIJACION INTERNA CON PLACA PHILOS

### ❖ PASOS GENERALES PREVIO A LA CIRUGIA:


1. Anestesia general inhalatoria.
2. Movilización bajo anestesia para todos los rangos articulares de rotación externa, interna, abducción, extensión y elevación. De ser posible sino se completará por raléese por Artroscopia.
3. Colocación de medias anti embolica, colocación de collarín PHILADELPHIA para sostener la cabeza. Posicionamiento del paciente en la mesa quirúrgica en posición de silla de playa con soporte en rodillas. Protector ocular especial. Protector De Talones

### 4. I.-CIRUGIA DE REVISION DEL HOMBRO DERECHO:

1. CIRUGÍA ABIERTA Abordaje delto-pectoral-axilar
2. Liberación y Resección de la fibrosis presente
3. Resección de la severa sinovitis presente
4. Preservación del arco coraco-acromial
5. Retiro de material de síntesis y desbridamiento exhaustivo.
6. Cura de pseudoartrosis.
7. Colocación de injerto estructural de peroné en canal medular para soporte de cefálica humeral.
8. Reducción abierta con técnica de paracaídas recuperando el ángulo cérvico-diafisiario y la relación gleno-humeral, fijación temporal con alambres de Kirschner.
9. Estabilización con placa PHILOS.
10. Cierre de Heridas.
11. Colocación de inmovilizador de hombro.

INFORME QUE SE EXPIDE A PETICIÓN DE LA PARTE INTERESADA EN  
CARACAS A LOS 19 DÍAS DEL MES DE MAYO DE DOS MIL VEINTIDOS

ATENTAMENTE,

  
Dra Carolina Pisanti L.  
Traumatología - Medicina Deportiva  
Cirugía de Hombro - Artroscopia  
C.I.5.530.402 RIF: V-05530402-1  
MSAS: 26463 CMM: 7627

Dra. Carolina Pisanti López  
C.I. 5530402-CMM.7627-MSAS.26463

INSTITUTO DIAGNOSTICO DE SAN BERNARDINO

Av.-ANAUCO. SAN BERNARDINO

EDIFICIO ANEXO. TERCER PISO CONSULTORIO 303

DIRECTO: 00-58-212-5551388 Y 5502198. CELULAR: 00-58-414-3365328 Y. 0412-3365328 FAX: 00-58-212-5502198. UPH: 00-58-412-5904894

JEFE DE SERVICIO CLÍNICA DE HOMBRO DEL HOSPITAL ORTOPÉDICO INFANTIL DE CARACAS. 00582125094411

. clinicadehombro.hoi@gmail.com

www.slahoc.org