DR. JOSEHP CHRISTOPHER CASTILLO CUENCA
MÉDICO ANATOMOPATÓLOGO | C.M.P. 56435 R.N.E. 029091
Email: grupopatologia2012@gmail.com | Cel: 986396733

APELLIDOS Y NOMBRES : ORBEGOSO CASIANO, CLAUDINO		**26Q-359**
EDAD : 62 AÑOS	**SEXO :** MASCULINO	
FECHA DE RECEPCIÓN : 05/10/2026	**FECHA DE INFORME :** 10/10/2026	
INDICACIÓN: DR. CRISTIAN ROMERO HINOSTROZA		

DESCRIPCIÓN MACROSCÓPICA:

Se reciben múltiples fragmentos tisulares irregulares de tejido prostático (virutas de morcelación), de coloración pardo blanquecina a pardo amarillenta y consistencia elástica, que en conjunto miden 5.5 x 5.0 x 4.0 cm y pesan 45.0 g. Se incluye muestra representativa en 2 casete(s).

DESCRIPCIÓN MICROSCÓPICA:

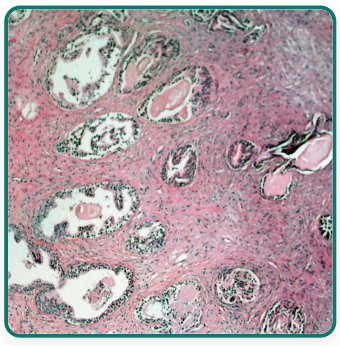
Los cortes histológicos muestran parénquima prostático con hiperplasia nodular mixta (glandular y estromal). Las unidades acinares presentan luces de calibre variable con corpúsculos amiláceos intraluminares y revestimiento epitelial bicapa conservado, exhibiendo una capa basal continua y sin atipia citológica.

El estroma fibromuscular interglandular se encuentra hiperplásico, asociado a un leve infiltrado inflamatorio crónico linfohistiocitario focal. No se identifican proliferaciones acinares atípicas, patrones cribiformes, neoplasia intraepitelial prostática de alto grado (hgpin) ni adenocarcinoma.

DIAGNÓSTICO HISTOLÓGICO:

PRÓSTATA (MORCELADOS): HIPERPLASIA NODULAR PROSTÁTICA BENIGNA (COMPONENTE GLANDULAR Y ESTROMAL). PROSTATITIS CRÓNICA LEVE INESPECÍFICA. NEGATIVO PARA NEOPLASIA INTRAEPITELIAL PROSTÁTICA DE ALTO GRADO (HGPIN) Y NEGATIVO PARA MALIGNIDAD EN EL MATERIAL EXAMINADO.





VALIDACIÓN DIGITAL
Escanee para certificar la autenticidad clínica de este informe.
DOC: 26Q-359

JOSEHP C. CASTILLO CUENCA
MÉDICO ANATOMO PATÓLOGO
C.M.P. 56435 R.N.E. 029091