DR. JOSEHP CHRISTOPHER CASTILLO CUENCA
MÉDICO ANATOMOPATÓLOGO | C.M.P. 56435 R.N.E. 029091
Email: grupopatologia2012@gmail.com | Cel: 986396733

APELLIDOS Y NOMBRES : MARIN TELLO, HUGO		**26Q-370**
EDAD : ---	**SEXO :** MASCULINO	
FECHA DE RECEPCIÓN : 23/10/2026	**FECHA DE INFORME :** 27/10/2026	
INDICACIÓN: DR. JHON VILCA		

DESCRIPCIÓN MACROSCÓPICA:

Se reciben múltiples fragmentos tisulares irregulares de tejido prostático (virutas de morcelación), de coloración pardo blanquecina a pardo amarillenta y consistencia elástica, que en conjunto miden 7.9 x 6.9 x 3.2 cm y pesan 45.0 g. Se incluye muestra representativa en 2 casete(s).

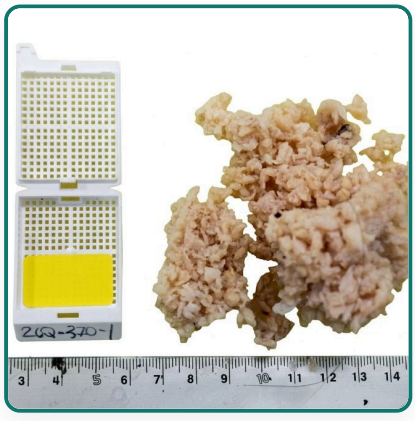
DESCRIPCIÓN MICROSCÓPICA:

Los cortes histológicos muestran parénquima prostático con hiperplasia nodular mixta (glandular y estromal). Las unidades acinares presentan luces de calibre variable con corpúsculos amiláceos intraluminares y revestimiento epitelial bicapa conservado, exhibiendo una capa basal continua y sin atipia citológica.

El estroma fibromuscular interglandular se encuentra hiperplásico, asociado a un leve infiltrado inflamatorio crónico linfohistiocitario focal. No se identifican proliferaciones acinares atípicas, patrones cribiformes, neoplasia intraepitelial prostática de alto grado (hgpin) ni adenocarcinoma.

DIAGNÓSTICO HISTOLÓGICO:

PRÓSTATA (MORCELADOS): HIPERPLASIA NODULAR PROSTÁTICA BENIGNA (COMPONENTE GLANDULAR Y ESTROMAL).



VALIDACIÓN DIGITAL
Escanee para certificar la autenticidad clínica de este informe.
DOC: 26Q-370

JOSEHP C. CASTILLO CUENCA
MÉDICO ANATOMO PATÓLOGO
C.M.P. 56435 R.N.E. 029091