

Input :
Chinese EMR Text

入院记录
主诉：脐周腹痛、便血3天。
现病史：长期便秘，突发腹痛及鲜红便血。

检查报告
胃镜：十二指肠球降部息肉(0.8-1.0cm)
化验：CA19-9等肿瘤标志物升高

手术记录
行“内镜下十二指肠球降部息肉切除术(EMR+圈套)”。

出院记录
出院诊断：十二指肠球降部息肉、缺血性肠病伴出血、...

病理报告
肉眼所见：息肉1枚，大小1.3*1*0.7cm质软。
病理诊断结果：(十二指肠球部)绒毛管状腺瘤伴低级别上皮内瘤变；粘膜慢性炎。

Travel on the ICD Tree Framework (Iterative Reasoning Process)

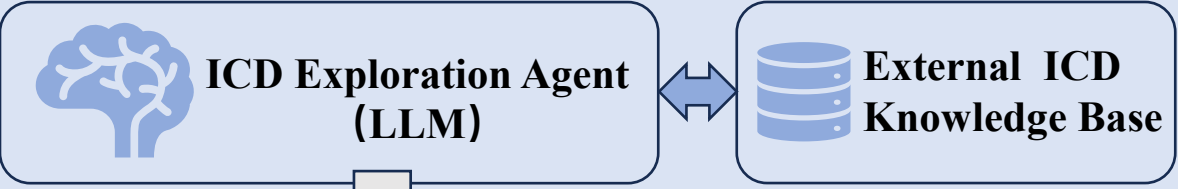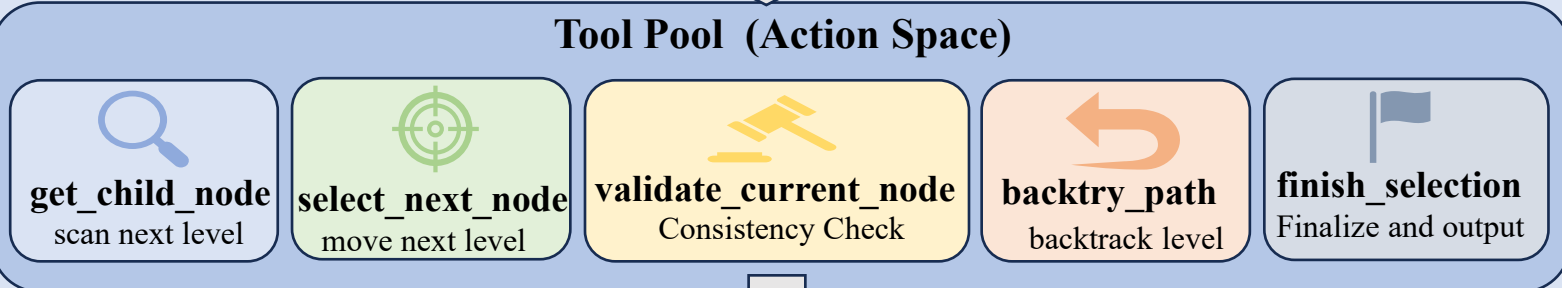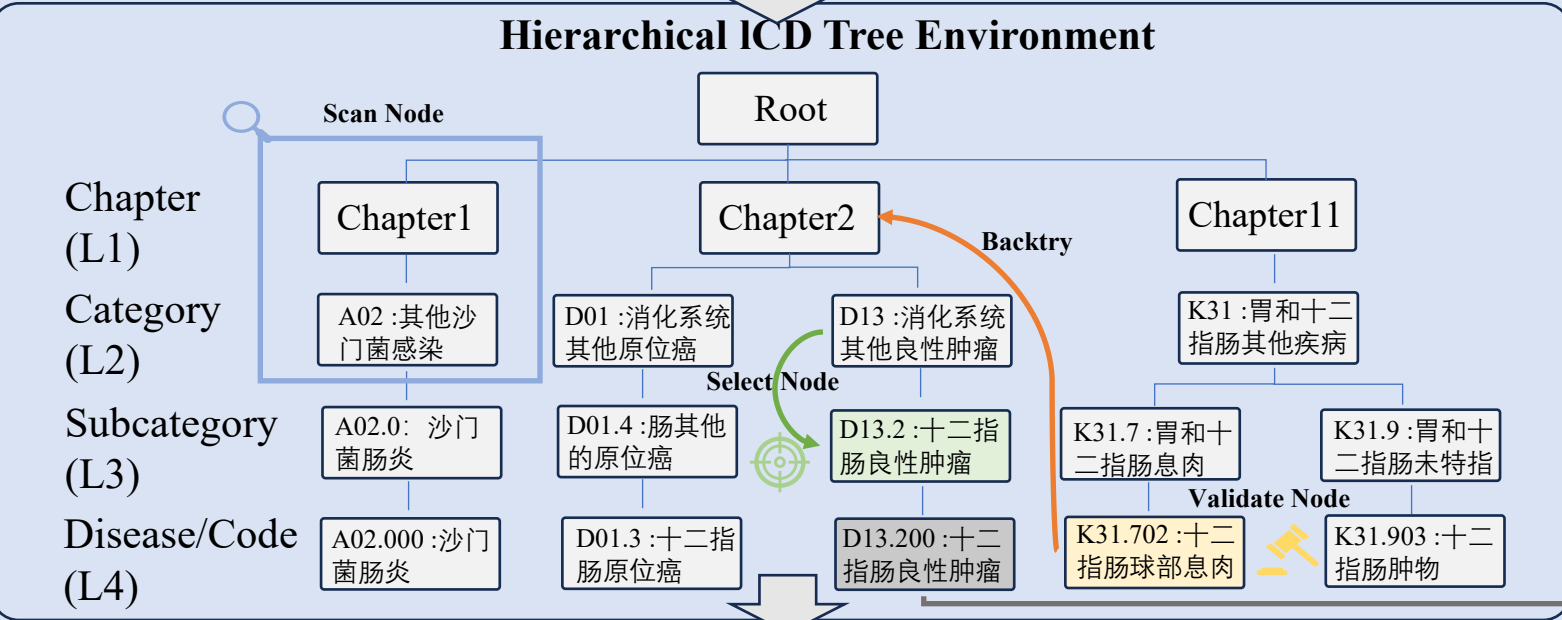

Current Node State

Finish Selection

Output :
Final ICD-10 Code

ICD10 Code:
D13.200
十二指肠良性肿瘤

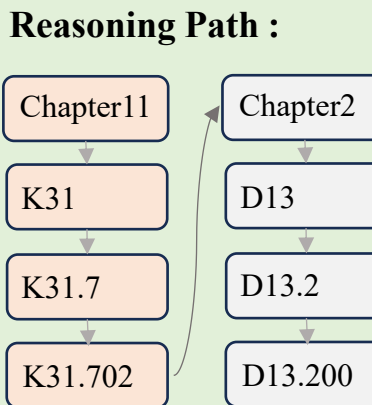

Evidence & Rules:

关键证据 :

病理诊断：十二指肠球部绒毛管状腺瘤伴低级别上皮内瘤变。

解剖部位：十二指肠球部。

知识库规则 :

- 普通息肉通常归类为消化系统疾病
- 腺瘤性息肉在病理上属于肿瘤性质