

上海外服

个人健康体检报告

单位： 普华永道信息

联系地址：

体检编号： 180285

姓名： 朱娇

性别： 女

尊敬的朱娇

您好！上海外服门诊部欢迎您的光临，感谢您对我们的信任和支持，现将您2020-07-28的体检报告呈上，希望能为您的健康提供参考。由于医学技术发展的局限性，以及个体差异的存在，此报告仅反映您本次体检项目的检测结果及健康诊断。不同的疾病有各自不同的形成过程，我们建议您对体检中的异常结果保持随访。同时建议您至少每年进行一次系统的健康体检，及时掌握自己的健康动态。如您在体检完成后感到任何不适，请及时到医院就诊。

上海外服门诊部

FSG 上海外服

东浩兰生集团成员 | A member of DLG

结论与建议

一、双乳小叶增生结节状

定期自查乳房；保持精神舒畅，情绪稳定；调节内分泌紊乱；发现疑问及时门诊诊治；平时注意饮食结构，忌食油煎及油腻食物，不长期使用激素类化妆品，不食含有雌激素类的滋补品，定期随访一般半年一次。

二、血压低

(1) 观察血压，经常偏低门诊诊治；(2) 加强体育锻炼，增强体质。

初审医师：贝婵芬

主检医师：张庆基

主检时间：2020年07月28日

一般检查 [检查人：黄媛依]

项目名称	检查结果	单位	参考值
体重	62.5	kg	
身高	163.5	cm	
体重指数	23.4		18.5-23.9

血压检查 [检查人：周薇薇]

项目名称	检查结果	单位	参考值
收缩压	89↓	mmHg	90-139
舒张压	60	mmHg	60-89

视力检查 [检查人：赵丽婷]

项目名称	检查结果	单位	参考值
裸视（右）	4.8(0.6)		5.0 (1.0)
裸视（左）	4.9 (0.8)		5.0 (1.0)
戴镜视力（右）	----		
戴镜视力（左）	----		

心内科 [检查医师：周玉琴]

项目名称	检查结果	单位	参考值
既往病史	主诉无		
心率	84	次/分	60-100
节律	未见明显异常		
杂音	无		

肺脏	双肺呼吸音清晰		
结论	未见明显异常		
建议	---		

消化内科 [检查医师：周玉琴]

项目名称	检查结果	单位	参考值
既往病史	主诉无		
腹部	腹软，平坦，无压痛		
肝	肋下未及		
胆	肋下未及		
脾	肋下未及		
结论	未见明显异常		
建议	---		

头颈外科 [检查医师：陈丽莉]

项目名称	检查结果	单位	参考值
既往病史	主诉无		
甲状腺	两侧甲状腺无异常		
淋巴结	浅表淋巴结未及肿大		
结论	未见明显异常		
建议	---		

女外科 [检查医师：陈丽莉]

项目名称	检查结果	单位	参考值
------	------	----	-----

既往病史	主诉无		
乳腺	双乳小叶增生结节感		
淋巴结	未见明显异常		
肛门	未见明显异常		
肛指检查	未见明显异常		
结论	双乳小叶增生结节状		
建议	双乳 B 超复查		

耳鼻喉科 [检查医师：蔡才根]

项目名称	检查结果	单位	参考值
既往病史	主诉无		
耳	未见明显异常		
鼻咽	未见明显异常		
口咽	未见明显异常		
扁桃体	未见明显异常		
鼻	未见明显异常		
喉	未见明显异常		
结论	未见明显异常		
建议	---		

心电图检查 [检查日期：2020-07-28 检查人：张风芹]

项目名称	检查结果	单位	参考值
检查编号	9006923749		
检查所见	心率：65 bpm，P-R 间期：128		

	ms , QRS 时限 : 76 ms , QRS 电轴 : 77 ° , Q-T 间期 : 418 ms , QTC : 435 ms		
检查结论	窦性心律不齐		

审核日期：2020-07-28 审核医师：张风芹

X 射线检查 1 [报告日期：2020-07-28 报告医师：韩燕乔]

项目名称	检查结果	单位	参考值
检查编号	356112		
检查部位	DR 胸部正位片		
检查所见	胸廓对称。纵隔形态、位置正常。 两肺纹理走行及分布正常；两肺 野清晰，未见明显实质性病变； 两肺门大小、形态、密度、位置 正常。心脏大小、形态正常。两 侧膈肌形态、位置正常，膈面光 整，肋膈角锐利。		
检查结论	胸部正位平片未见明显异常		

审核日期：2020-07-28 审核医师：林丽萍

彩超 1(PACS) [检查日期：2020-07-28 检查人：李莲青]

项目名称	检查结果	单位	参考值
检查编号	356112		
检查部位	肝脏;胆囊;脾脏;肾脏		

检查所见	<p>肝脏:切面形态大小正常,实质回声均匀,管道结构显示清晰.CDFI:未见异常血流信号. 胆囊:胆囊形态大小正常,壁薄光滑,其内未见异常回声.CDFI:未见异常血流信号. 脾脏:形态大小正常,回声细小均匀,其内未见明显异常回声.CDFI:未见异常血流信号. 肾脏:双肾形态大小正常,集合系统回声分布均匀,其内未见明显异常回声.CDFI:均未见异常血流信号.</p>		
检查结论	<p>肝脏、胆囊、脾脏、肾脏未见明显异常</p>		

审核日期：2020-07-28 审核医师：李莲青

血常规检查 [检验日期：2020-07-28 检验师：许俊]

项目名称	检查结果	单位	参考值
白细胞	3.7	$10^9/L$	3.5-9.50
红细胞	3.96	$10^{12}/L$	3.8-5.1 $10^{12}/L$
血红蛋白	110	g/L	115-150 g/L
红细胞压积	35		35-45 %
平均红细胞体积	88.4	fL	82-100
平均血红蛋白量	27.7	pg	27-34
平均血红蛋白浓度	314↓	g/L	316-354

血小板	266	$10^9/L$	125-350
淋巴细胞比率	39.8	%	20-50
单核细胞比率	8.4	%	3.0-10.0
中性粒细胞比率	50	%	40-75
嗜酸细胞比率	0.8	%	0.4-8.0
嗜碱性粒细胞比率	0.8	%	0.0-1.0
淋巴细胞	1.5	$10^9/L$	1.1-3.2
单核细胞	0.31	$10^9/L$	0.1-1
中性粒细胞	1.86	$10^9/L$	1.8-6.3
嗜酸细胞计数	0.03	$10^9/L$	0.00-0.50
嗜碱性粒细胞	0.0	$10^9/L$	0-0.1
红细胞分布宽度 CV	15.9	%	9-17
平均血小板体积	8.3	fL	7.5-11.2

报告日期：2020-07-28 核对者：赵雅萍

尿常规 [检验日期：2020-07-28 检验师：薛桂香]

项目名称	检查结果	单位	参考值
颜色	黄色		
透明度	清		
PH	6.5		5-8
比重	1.025		1-1.1
胆红素	阴性		阴性
葡萄糖	阴性		阴性
酮体	阴性		阴性

白细胞	阴性		阴性
潜血	阴性		阴性
尿胆原	16.00	umol/L	<=16
蛋白质	阴性		阴性
亚硝酸	阴性		阴性

报告日期：2020-07-28 核对者：赵雅萍

生化项目 [检验日期：2020-07-28 检验师：付立华]

项目名称	检查结果	单位	参考值
谷丙转氨酶	12	U/L	0-65
肌酐	61	umol/l	40-120
尿酸	183	umol/l	90-420
葡萄糖	4.7	mmol/l	3.9-6.1
胆固醇	4.30	mmol/L	3-5.7
甘油三脂	0.4	mmol/l	0.1-1.7

报告日期：2020-07-28 核对者：洪月英

免疫项目 [检验日期：2020-07-28 检验师：付立华]

项目名称	检查结果	单位	参考值
甲胎蛋白（定性）	<20	ng/ml	<20

报告日期：2020-07-28 核对者：洪月英

上海外服门诊部

送检日期：2020-07-28

彩色超声检查报告单

记录方式：电脑

图像等级：乙级

媒体号：CS00129427

姓 名：	朱娇	性别：	女	年龄：	28岁	申 请 号：	9006923751
卡 号：	180285	仪器：	ACUSON NX3-3	频率：	3.5/7.5MHZ	临床诊断：	/
项 目：	肝脏；胆囊；脾脏；肾脏						

超声描述：

肝脏：切面形态大小正常，实质回声均匀，管道结构显示清晰。CDFI：未见异常血流信号。

胆囊：胆囊形态大小正常，壁薄光滑，其内未见异常回声。CDFI：未见异常血流信号。

脾脏：形态大小正常，回声细小均匀，其内未见明显异常回声。CDFI：未见异常血流信号。

肾脏：双肾形态大小正常，集合系统回声分布均匀，其内未见明显异常回声。CDFI：均未见异常血流信号。

超声结论：

肝脏、胆囊、脾脏、肾脏未见明显异常

检查医师：李莲青

记录者：王诗怡

审核医师：李莲青

李莲青

本报告仅供临床医生参考。

日期：2020-07-28 09:44:24

心电图报告

心电图诊断：1. 窦性心律不齐

朱娇
年龄: 28岁
性别: 女
体检/门诊号: 356112
病区:

心率: 65 bpm
P-R间期: 128 ms
QRS时限: 76 ms
QRS电轴: 77 °
Q-T间期: 418 ms
QTc: 435 ms
R (V5) +S (V1): 1.30 mv

滤波: 50 Hz 速度: 25 mm/sec 增益: 10 mm/mv

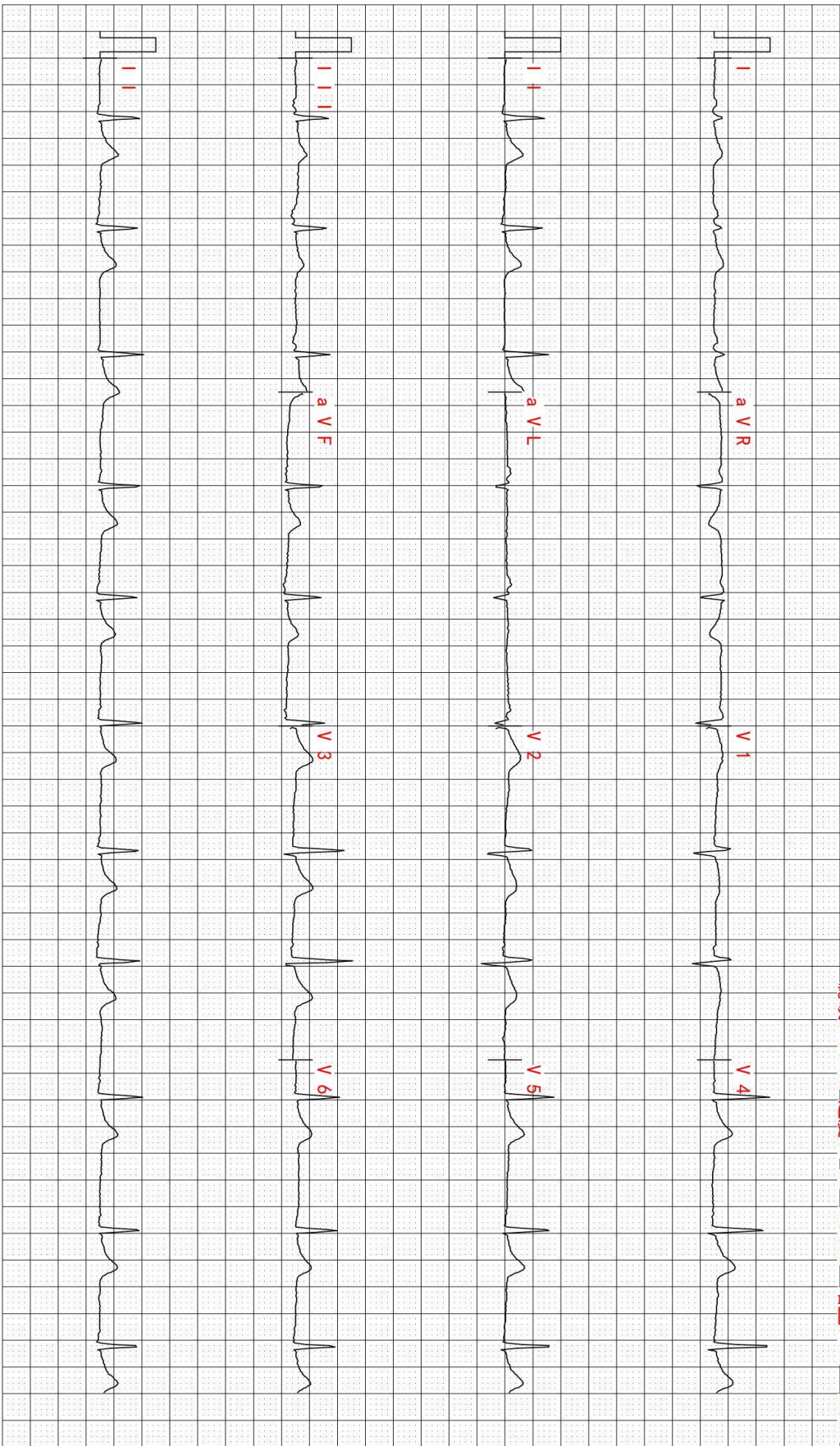

记录日期: 2020. 07. 28 08:58:50 (50~60秒) 报告日期: 2020. 07. 28 操作医师: 张风芹 报告医师: 张风芹 此报告仅供临床参考

上海外服门诊部 放射影像诊断报告

姓 名：朱娇 性 别：女 年龄：28岁 科 别：体检科
影 像 号：F2020050595 卡 号：180285 体 检 号：356112

检查类型：

检查部位：DR胸部正位片

检查方法：DR胸部后前位平片

影像学表现：

胸廓对称。纵隔形态、位置正常。两肺纹理走行及分布正常；两肺野清晰，未见明显实质性病变；两肺门大小、形态、密度、位置正常。心脏大小、形态正常。两侧膈肌形态、位置正常，膈面光整，肋膈角锐利。

影像学诊断：

胸部正位平片未见明显异常

书写医师：韩燕乔



审核医师：林丽萍



检查时间：2020-07-28 08:49:01 报告时间：2020-07-28 08:54:48 核片时间：2020-07-28 14:38:20

注：本报告仅供临床医生参考，不作任何证明。