

# 华山心电图报告单

病区:体检中心

床号:

日期:2022-09-24

姓名:祝伟文

ID 号:TJ21624713

P:104ms

QT/QTc:430/412ms

心 率:55 bpm

性别:男

住院号:

QRS:90ms

QRS电轴:+6°

临床诊断:

年龄:71岁

P-R:182ms

RV5/SV1:1.60/0.39mV



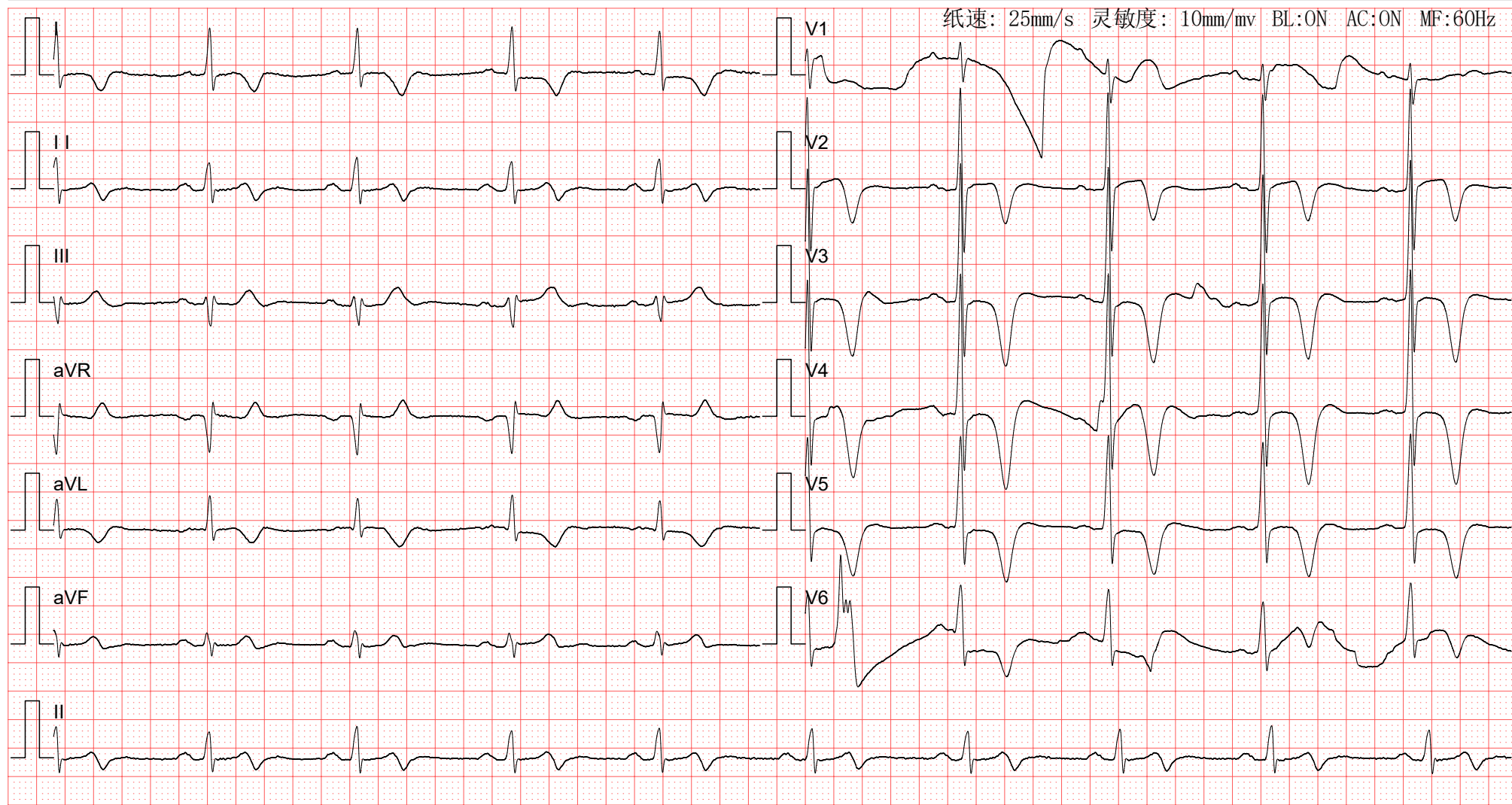

诊断提示:

- 1、窦性心动过缓
- 2、逆钟向转位
- 3、T波改变 ( II T波双向; I aVL V2 V3 V4 V5 V6 T波倒置 )

签名:朱凌