

华山心电图报告单

病区:肾病科

床号: 47

日期:2022-09-16

姓名:阿卜杜热西提·赫克木91254010
性别:男
年龄:29岁
住院号:21853156

P:76ms
QRS:92ms
P-R:128ms

QT/QTc:344/437ms
QRS电轴:+87°
RV5/SV1:0.88/0.65mV

心率:98 bpm
临床诊断:IgA肾病、高血压



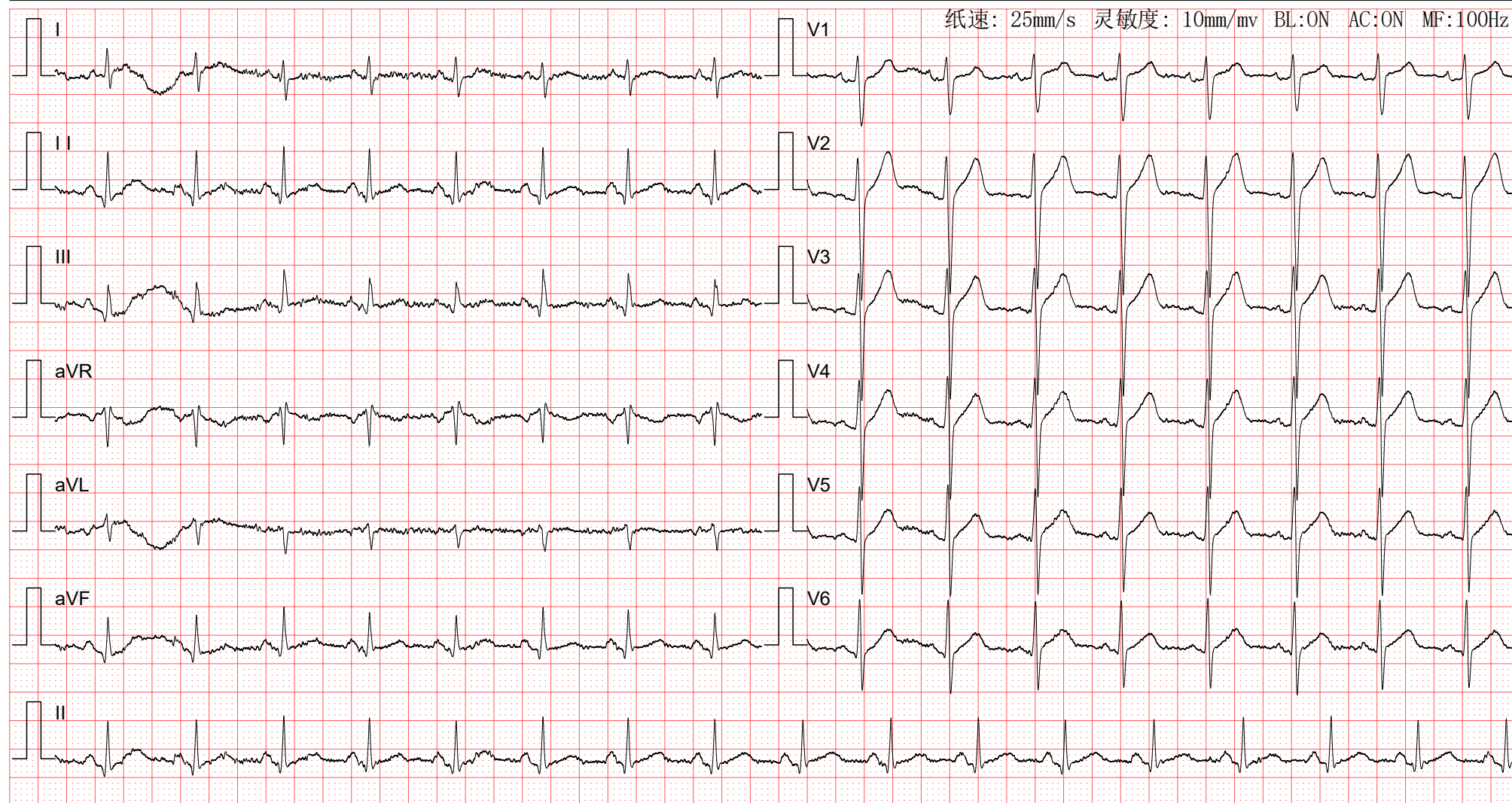

诊断提示:
正常心电图

签名:王春叶