

# 华山心电图报告单

病区:心内科

床号: 502

日期:2022-09-23

姓名:承桂华  
性别:女  
年龄:81岁

ID 号:91253581  
住院号:21896935

P:98ms  
QRS:152ms  
P-R:242ms

QT/QTc:442/431ms  
QRS电轴:+42°  
RV5/SV1:1.33/0.09mV

心 率:57 bpm  
临床诊断:晕厥（待查）、冠状动脉粥样硬化性心脏病



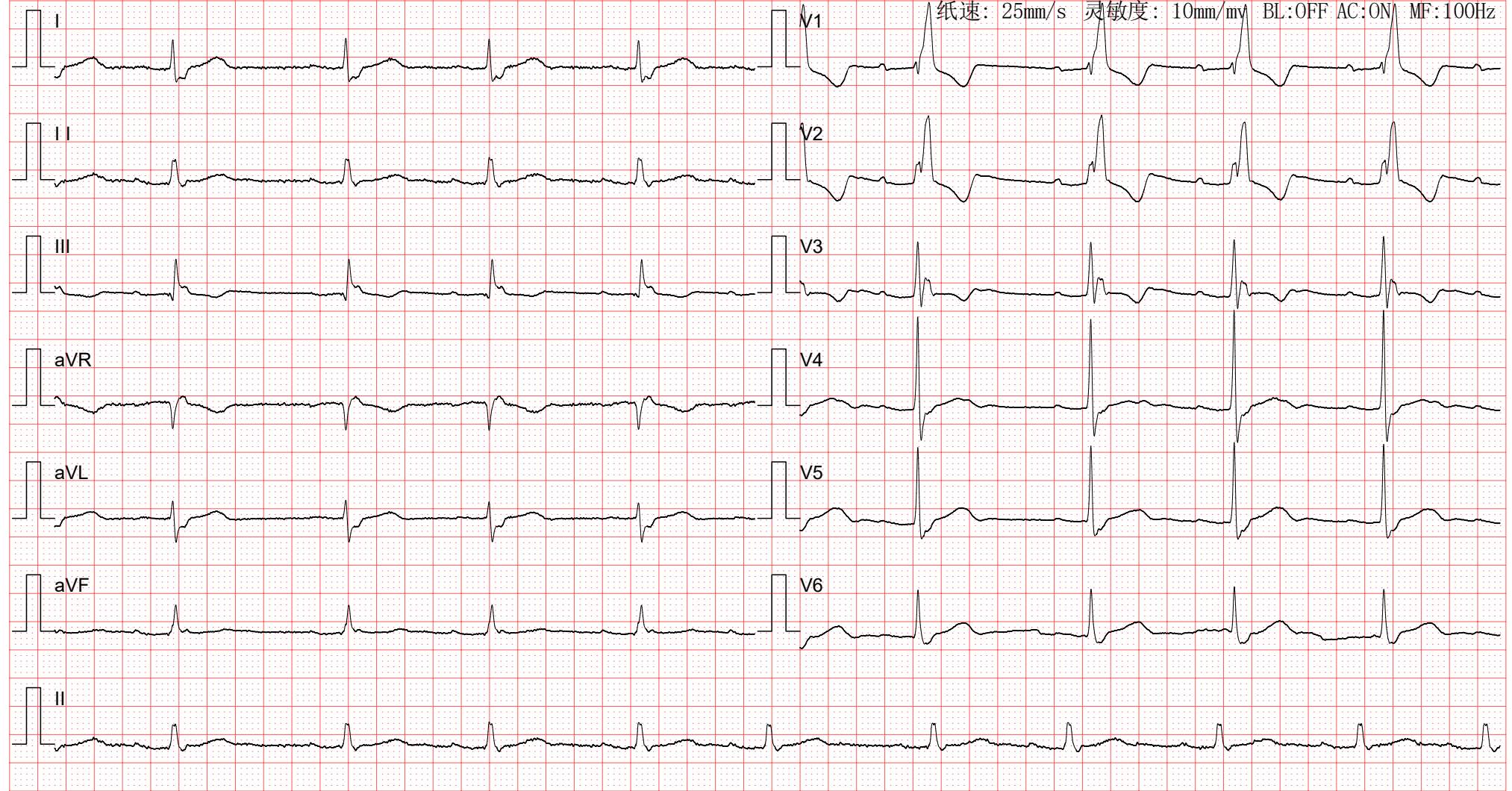

## 诊断提示:

- 1、窦性心动过缓
- 2、I度房室传导阻滞
- 3、频发房性早搏
- 4、完全性右束支阻滞

签名:钱锦