

华山心电图报告单

病区:呼吸与危重症医学科 床号: 3

日期:2022-09-14

姓名:周建军
性别:男
年龄:67岁

ID 号:91224002
住院号:21834286

P:96ms
QRS:84ms
P-R:152ms

QT/QTc:360/431ms
QRS电轴:+25°
RV5/SV1:1.26/0.06mV

心 率:86 bpm
临床诊断:肺恶性肿瘤cT3N3M1IV期、恶



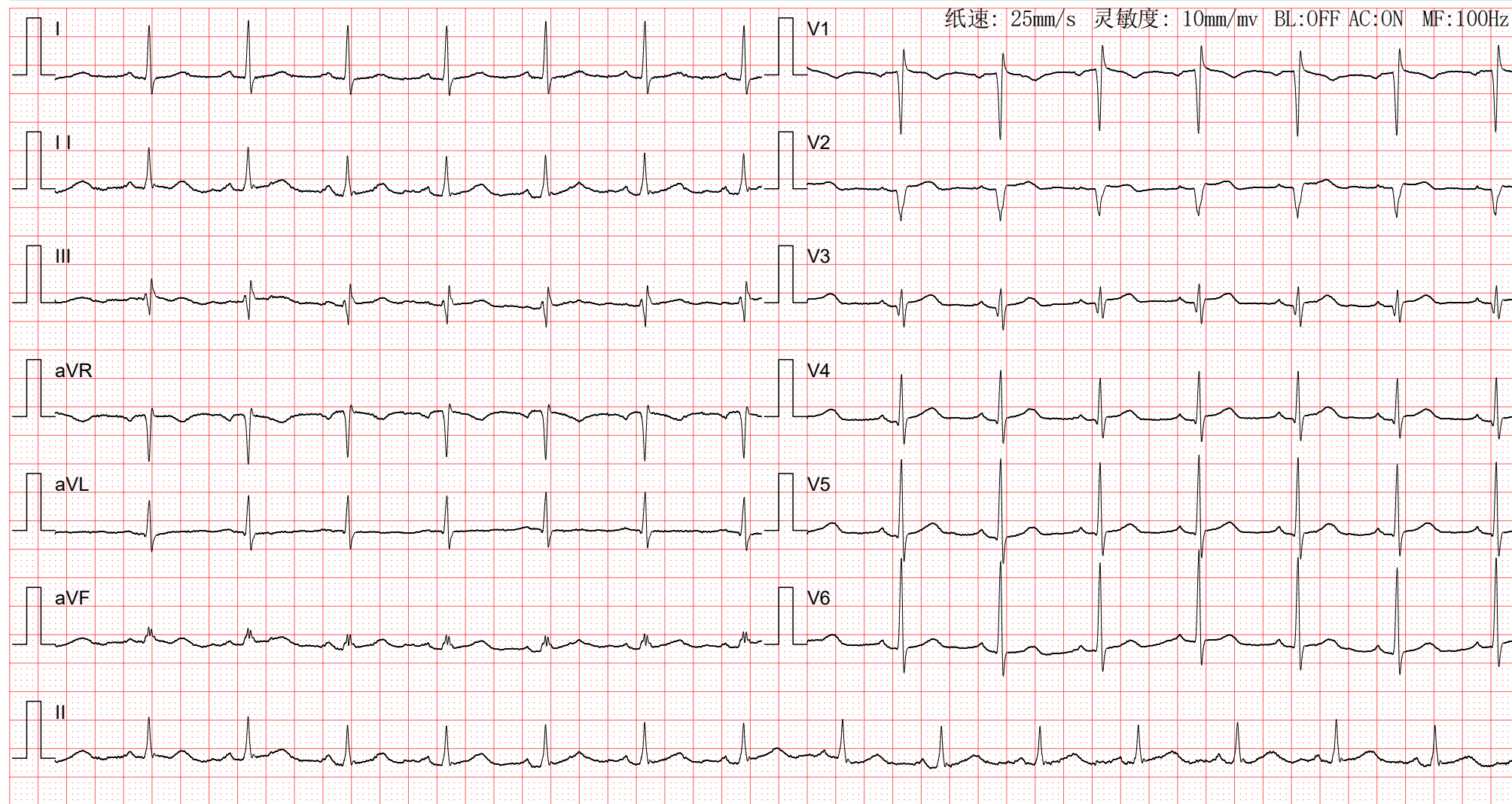

诊断提示:

- 1、窦性心律
- 2、前中隔深Q波，请结合临床（V1呈Qr型，V2导联呈QS型）

签名:钱锦