华山心电图报告单

病区:体检中心 床号: 日期:2022-08-27

姓名:尹源芳 性别:男 年龄:76岁 QT/QTc:436/<mark>447ms</mark> QRS电轴:+54° RV5/SV1:2.04/0.55mV ID 号:TJ21536959 住院号: P:100ms QRS:80ms

P-R:164ms





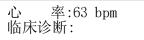

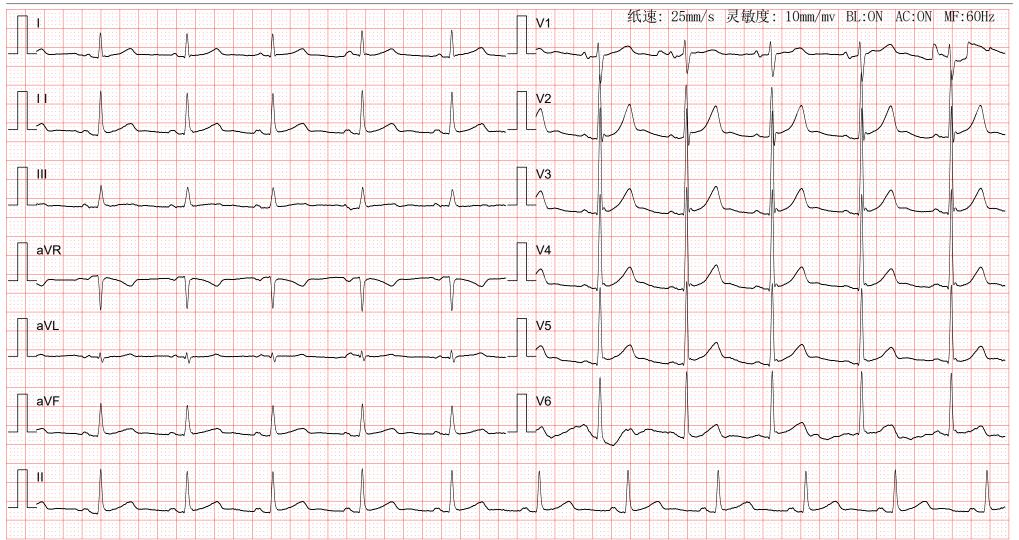

诊断提示:

- 1、窦性心律
- 2、逆钟向转位

签名:钱锦