

心电图报告单

病区:手外科

床号:

日期:2022-09-23

姓名:刘灿芳

ID 号:21899441

性别:女

住院号:

年龄:56岁

P:104ms

QRS:88ms

P-R:172ms

QT/QTc:390/393ms

QRS电轴:-45°

RV5/SV1:0.57/1.05mV

心率:61 bpm

临床诊断:腕管综合征



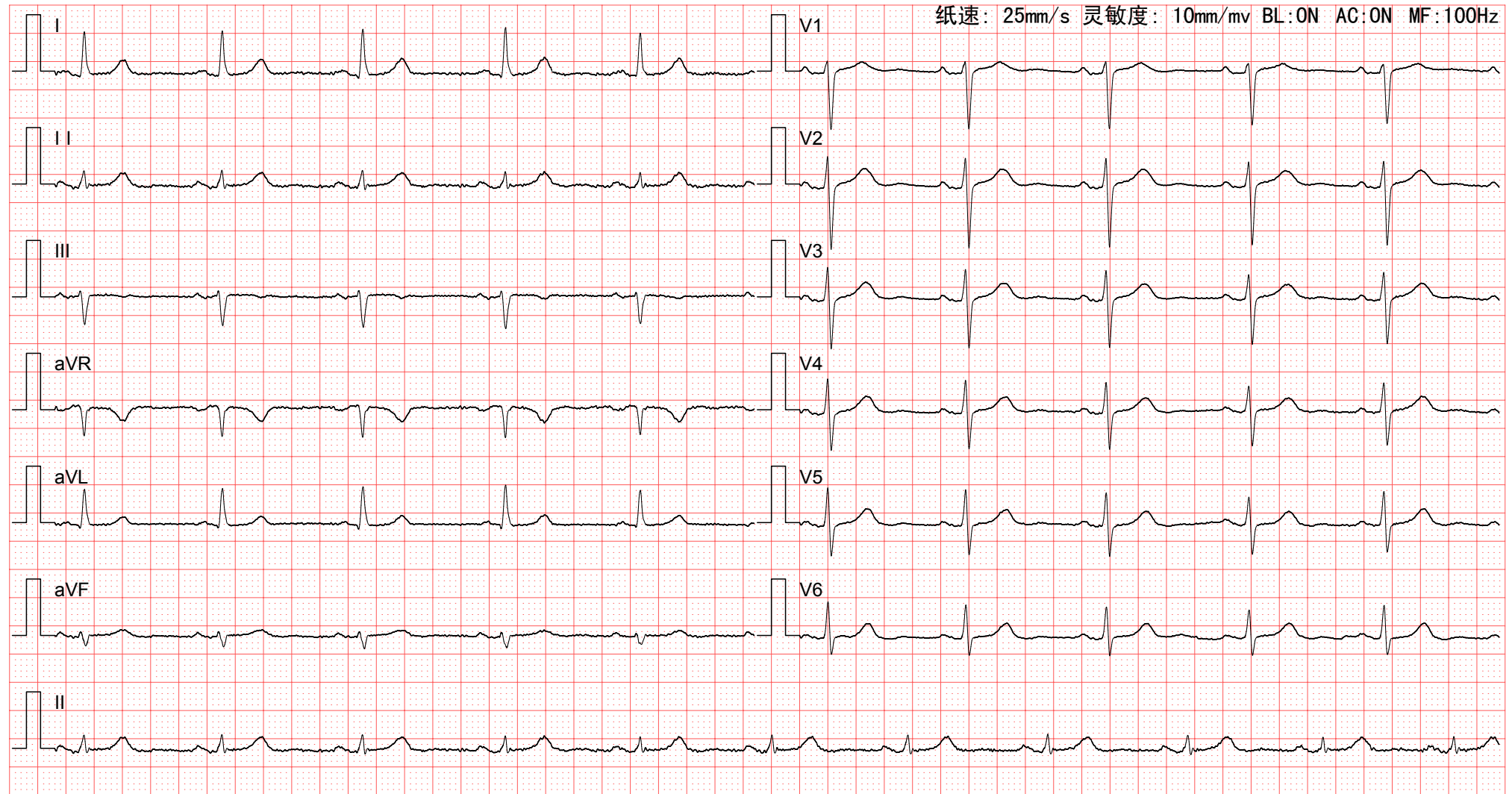

诊断提示:

- 1、窦性心律
- 2、QRS电轴左偏

签名:杨阳