

# 华山心电图报告单

病区:肿瘤科

床号: 11

日期:2022-09-23

姓名:张黎敏  
性别:男  
年龄:36岁

ID 号:91177716  
住院号:21898900

P:100ms  
QRS:84ms  
P-R:148ms

QT/QTc:372/448ms  
QRS电轴:+67°  
RV5/SV1:1.51/0.52mV

心 率:87 bpm  
临床诊断:食管胃连接处恶性肿瘤rTxN



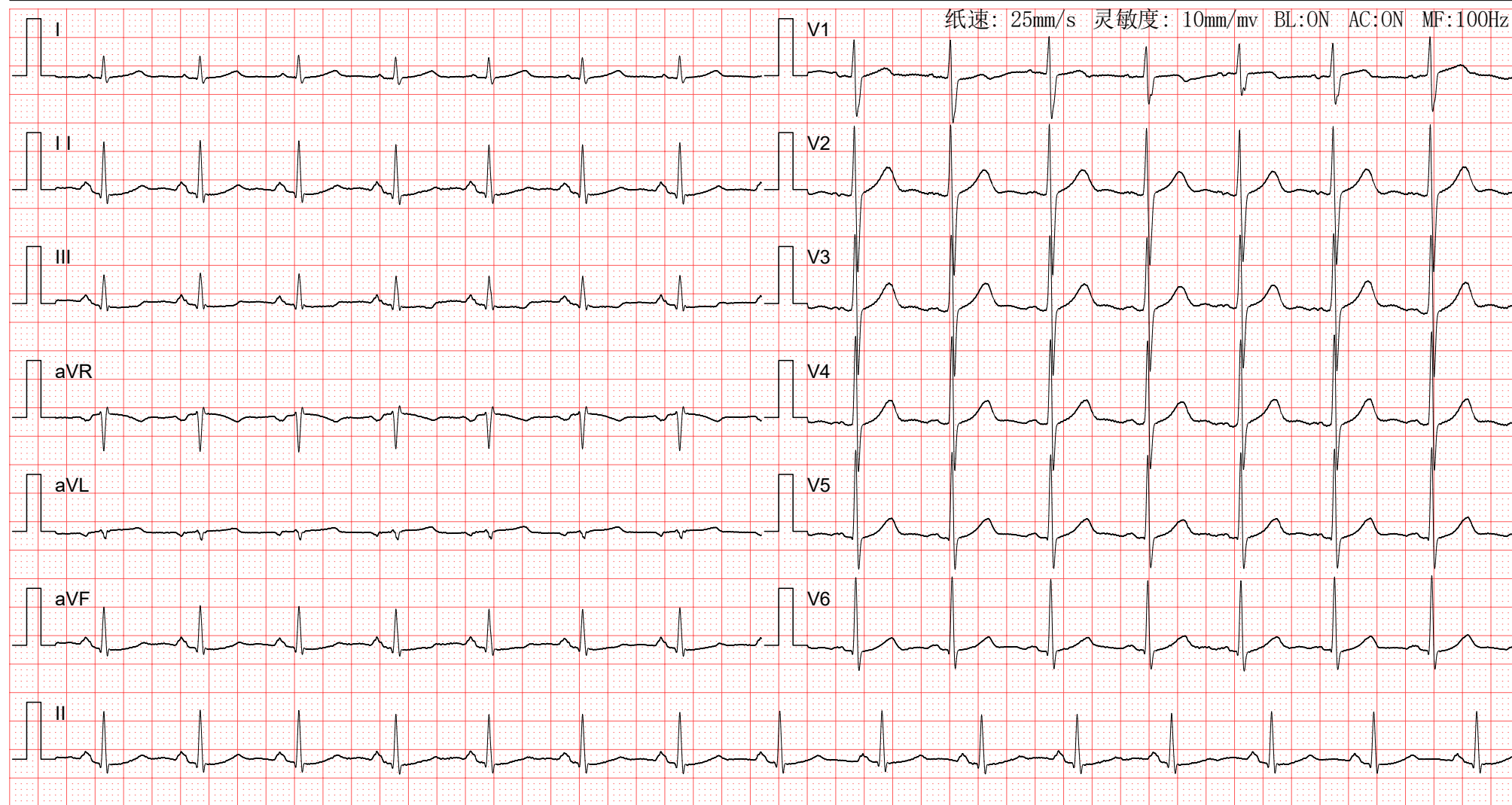

诊断提示:  
正常心电图

签名:钱锦