

华山心电图报告单

病区:呼吸与危重症医学科 号: 42

日期:2022-09-16

姓名:潘掌荣
性别:男
年龄:67岁

ID 号:91027970
住院号:21847929

P:96ms
QRS:88ms
P-R:144ms

QT/QTc:356/411ms
QRS电轴:+27°
RV5/SV1:1.31/0.51mV

心 率:82 bpm
临床诊断:肺恶性肿瘤pT4NxM1IV期



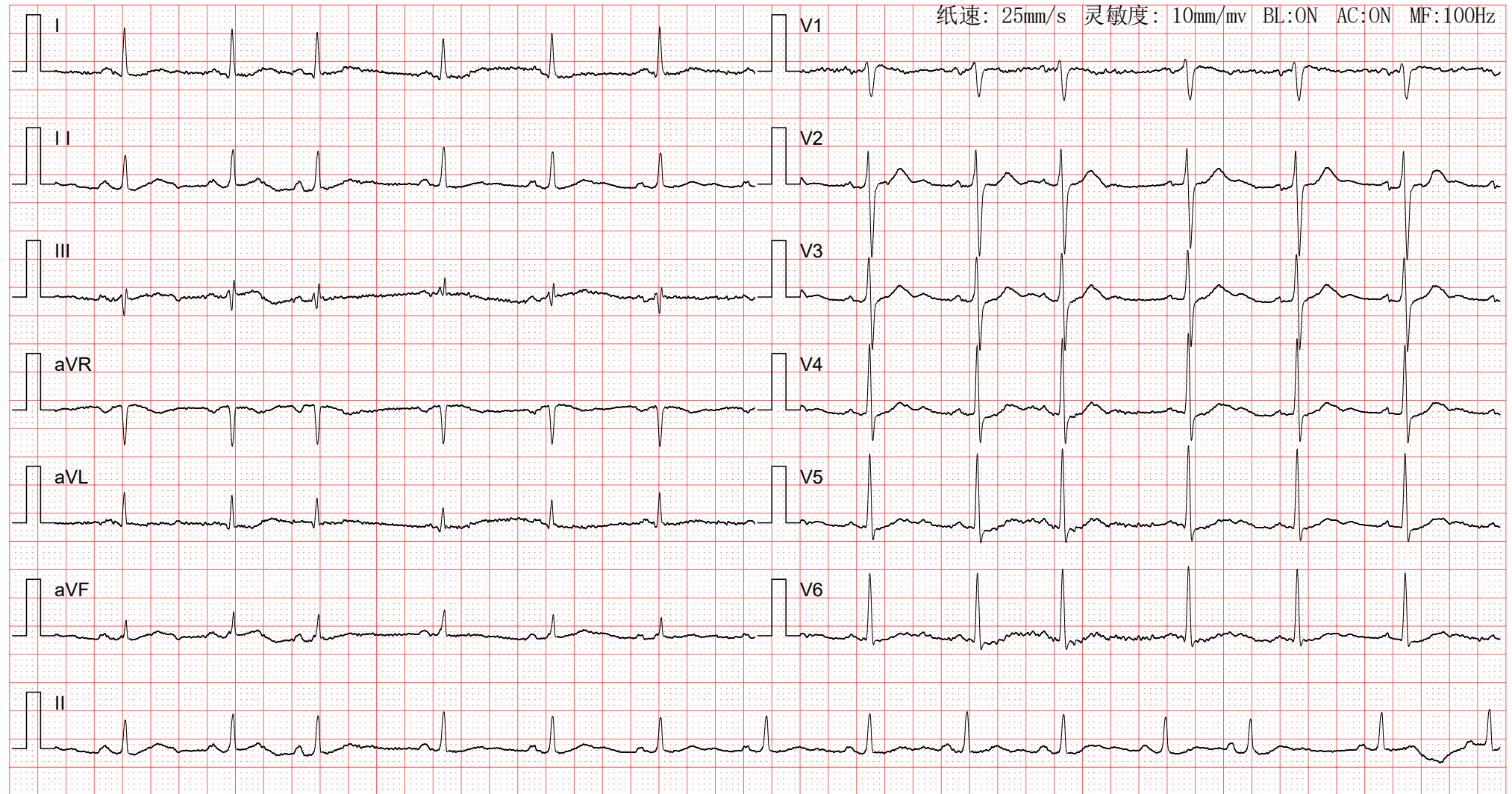

诊断提示:

- 1、窦性心律
- 2、频发房性早搏
- 3、T波改变 (V4V5V6T波低直立<R1/10)

签名:陈贞谊