

华山心电图报告单

病区:体检中心

床号:

日期:2022-09-03

姓名:俞惠珍

ID 号:TJ21637561

P:88ms

QT/QTc:404/461ms

心 率:81 bpm

性别:女

住院号:

QRS:92ms

QRS电轴:+73°

临床诊断:

年龄:78岁

P-R:124ms

RV5/SV1:1.10/1.03mV



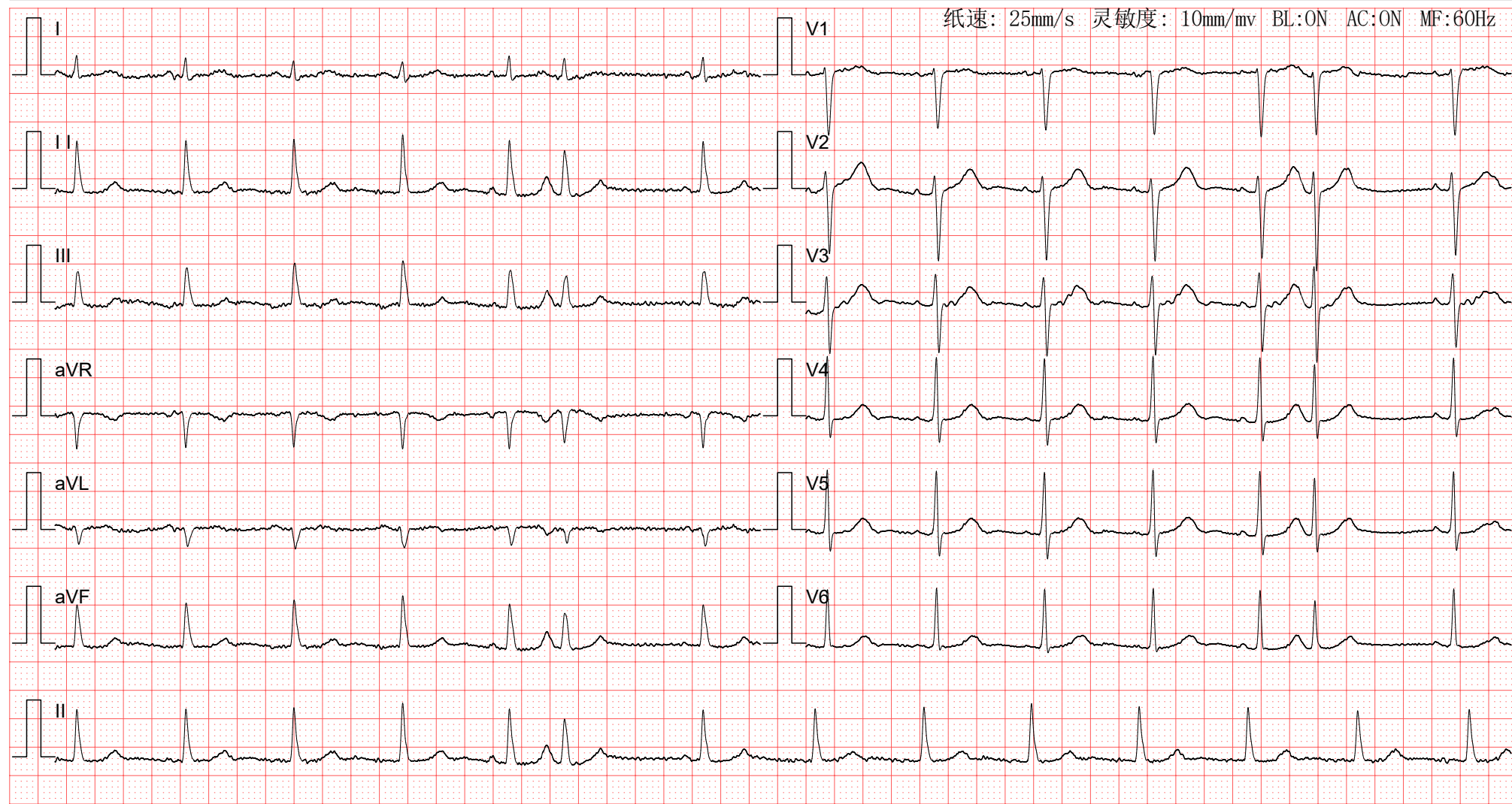

诊断提示:

- 1、窦性心律
- 2、偶发房性早搏

签名:王莉