

华山心电图报告单

病区:体检中心

床号:

日期:2022-09-03

姓名:孙良贻

ID 号:TJ21637604

P:104ms

QT/QTc:372/402ms

心 率:71 bpm

性别:男

住院号:

QRS:96ms

QRS电轴:+39°

临床诊断:

年龄:71岁

P-R:152ms

RV5/SV1:1.57/1.05mV



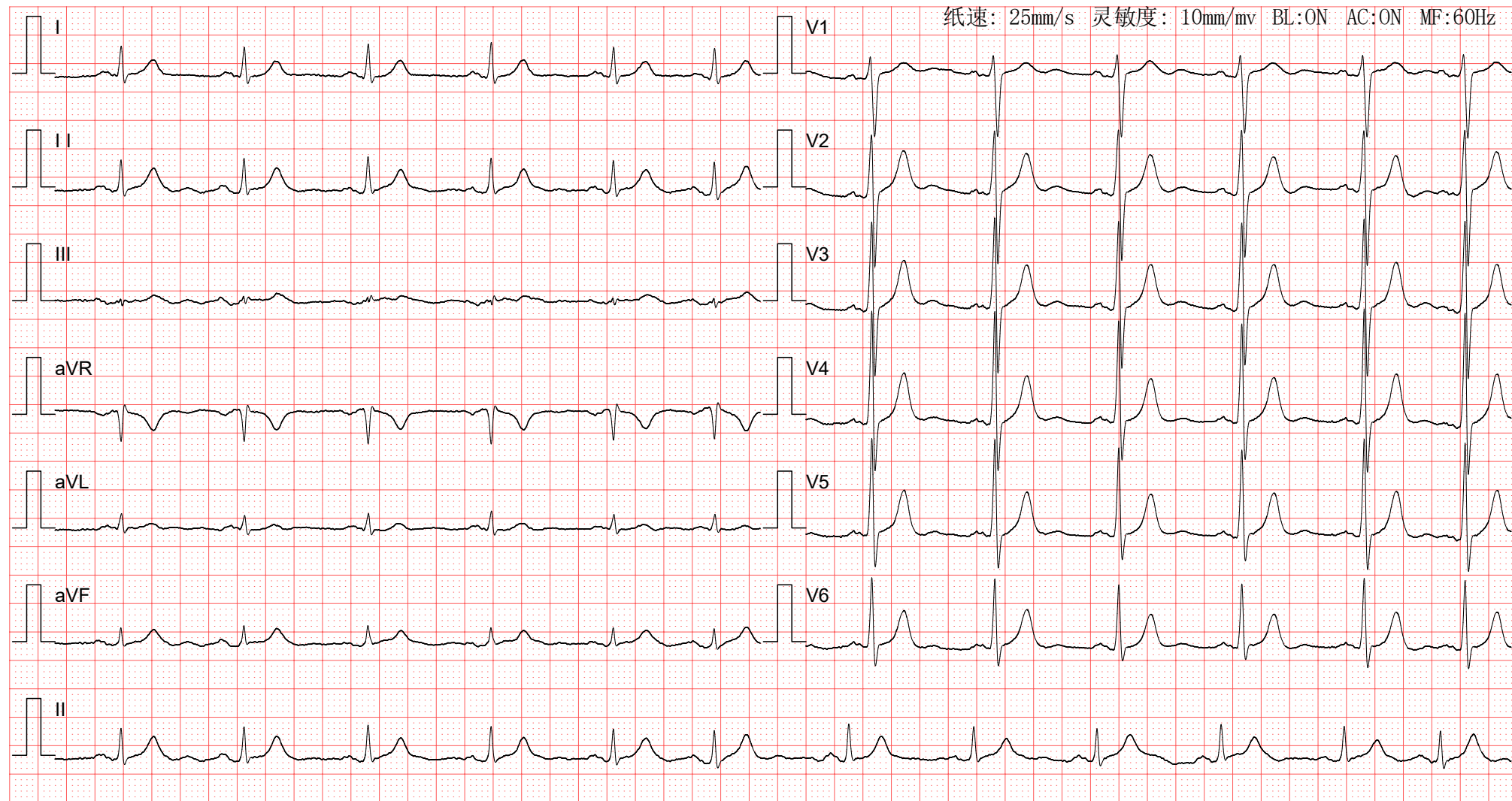

诊断提示:

- 1、窦性心律
- 2、频发房性早搏, 偶房早连发

签名:王莉