

XX医院心电图报告单

病区:内科

床号:

日期:2022-09-05

姓名:龚月华

ID 号:7262320

性别:女

住院号:

年龄:75岁

P:100ms

QRS:94ms

P-R:164ms

QT/QTc:414/443ms

QRS电轴:-29°

RV5/SV1:1.18/1.12mV

心率:69 bpm

临床诊断:待查



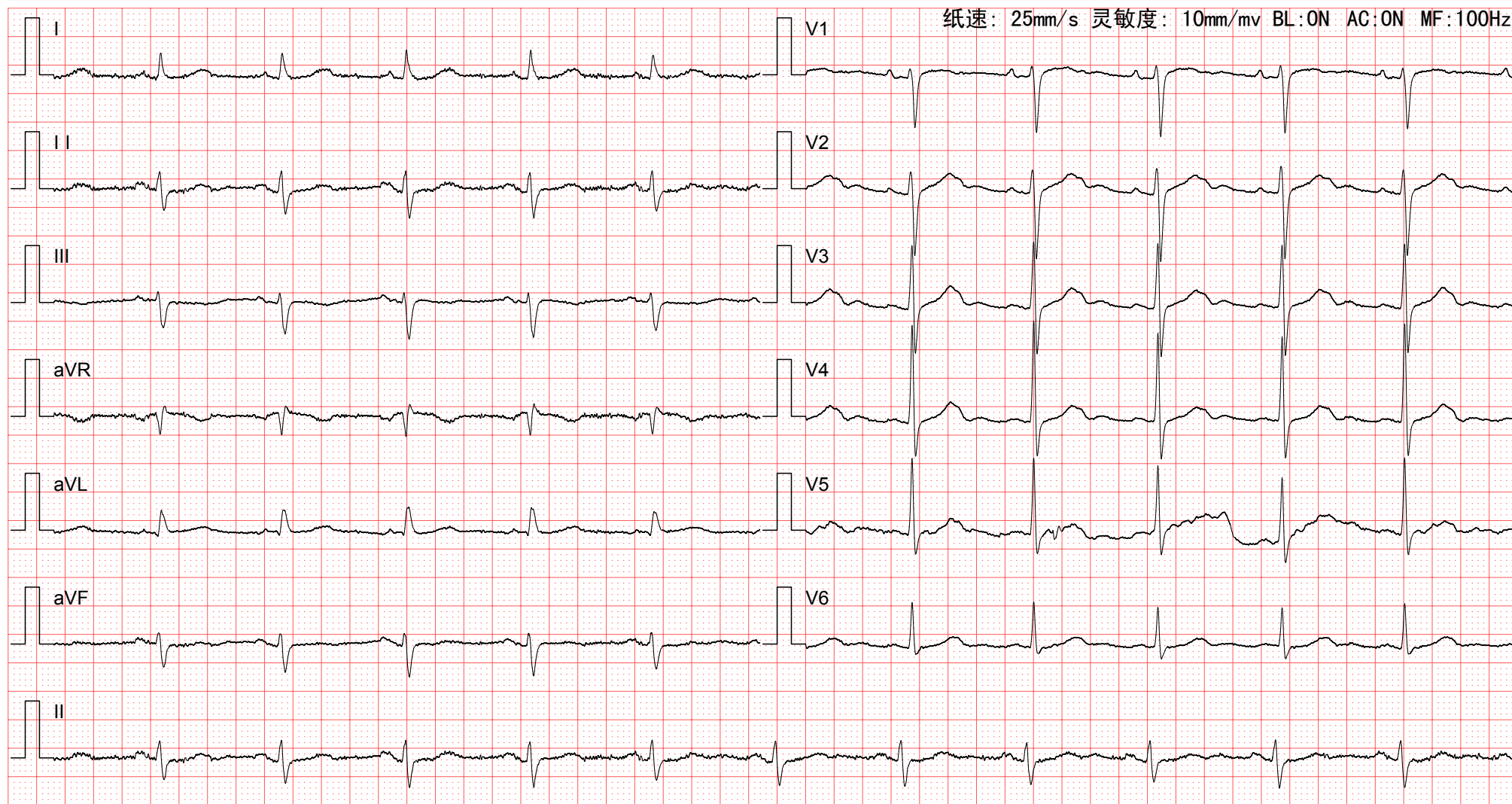

诊断提示:

正常心电图

签名:杨阳