

华山心电图报告单

病区:体检中心

床号:

日期:2022-09-24

姓名:滕维琦

ID 号:TJ21624739

P:108ms

QT/QTc:370/419ms

心 率:77 bpm

性别:男

住院号:

QRS:156ms

QRS电轴:+113°

临床诊断:

年龄:64岁

P-R:172ms

RV5/SV1:0.96/0.21mV



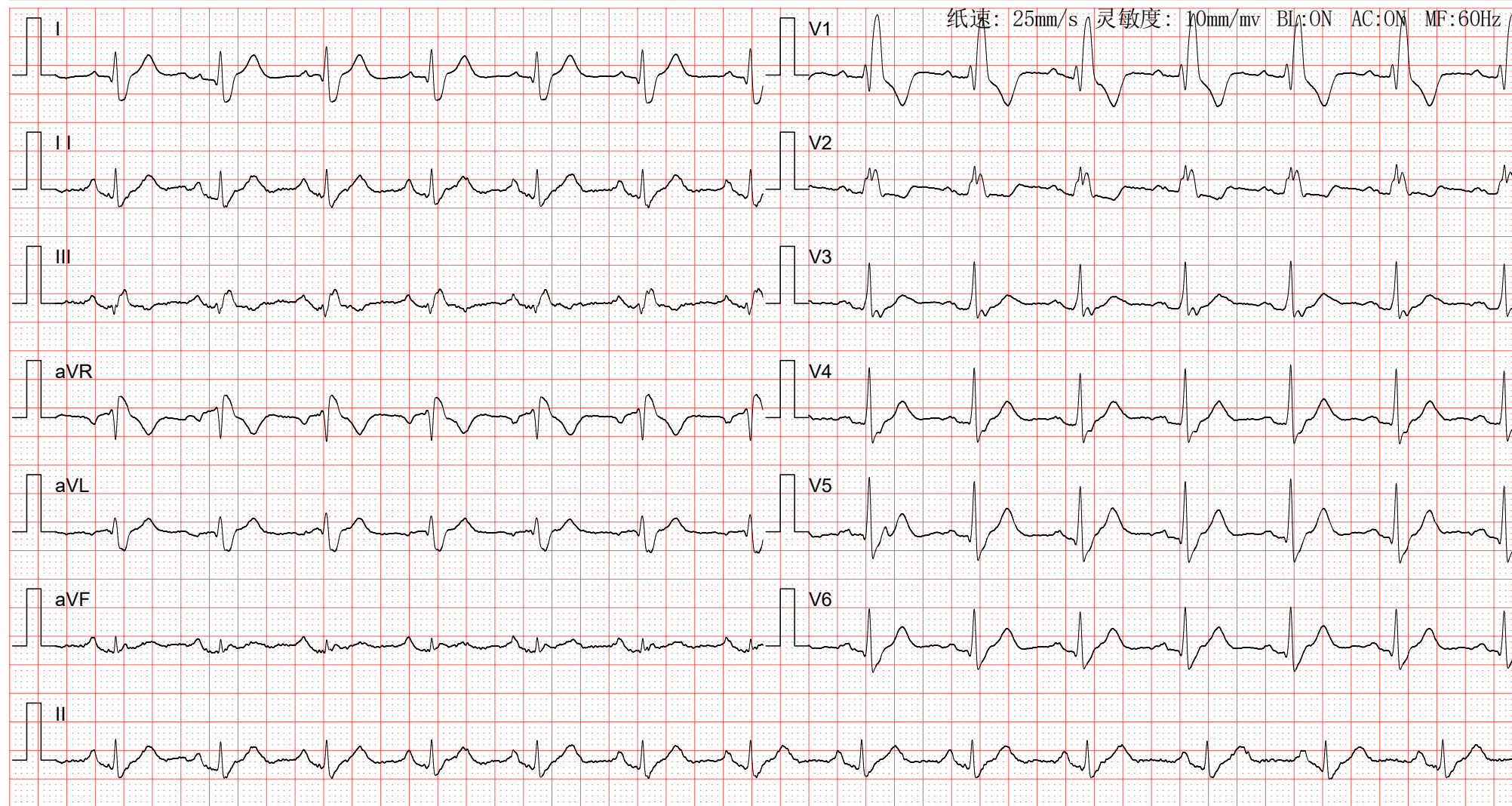

诊断提示:

- 1、窦性心律
- 2、完全性右束支阻滞
- 3、QRS电轴右偏

签名:朱凌