

# 华山心电图报告单

病区:体检中心

床号:

日期:2022-09-24

姓名:徐欣  
性别:男  
年龄:74岁

ID 号:TJ21656599  
住院号:

P:96ms  
QRS:92ms  
P-R:156ms

QT/QTc:396/422ms  
QRS电轴:+60°  
RV5/SV1:1.99/0.70mV

心 率:68 bpm  
临床诊断:



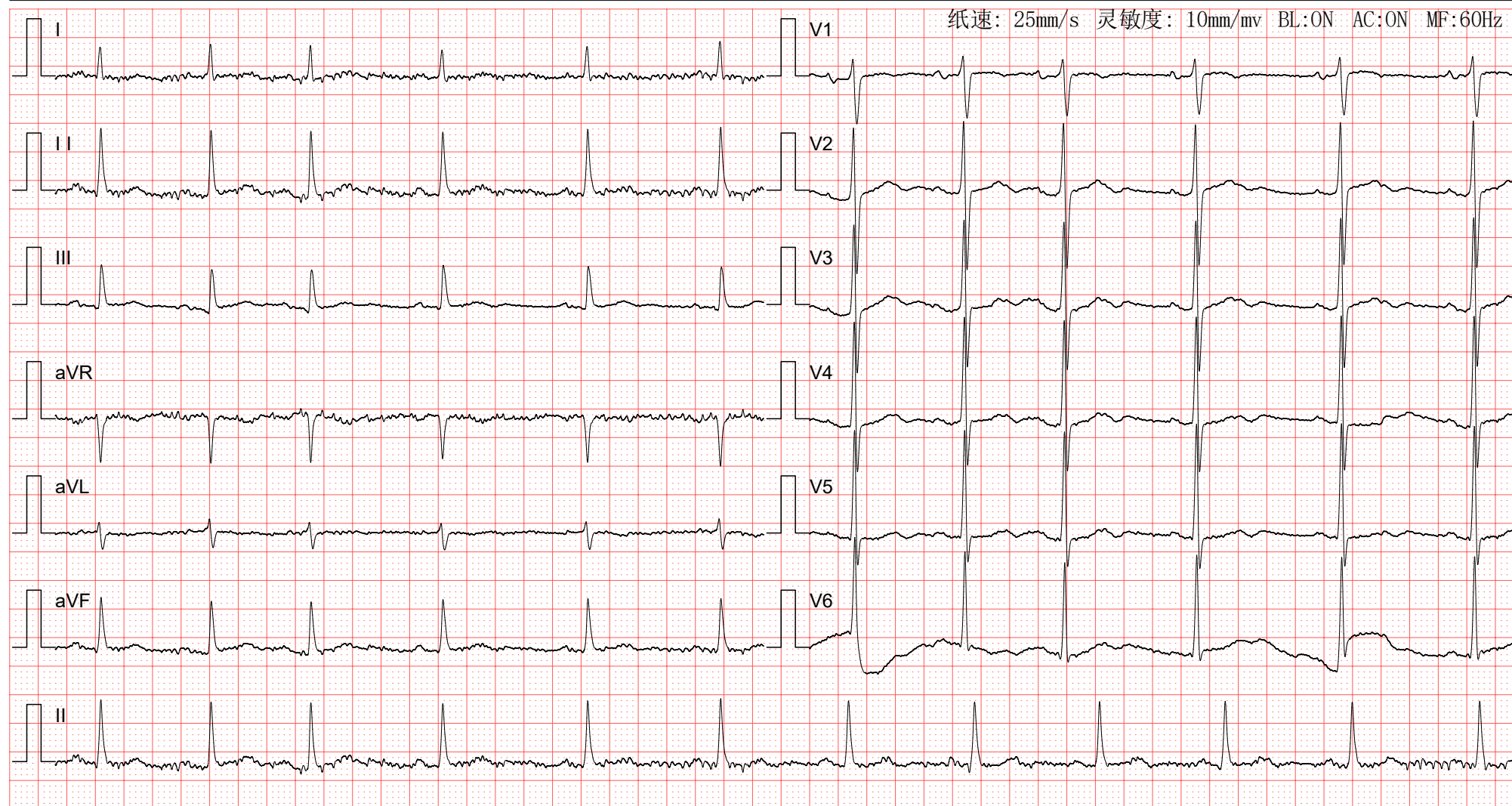

诊断提示:

- 1、窦性心律不齐
- 2、T波改变 ( I V4 V5 V6 T波低直立 $\leq R1/10$ )

签名:朱凌