

华山心电图报告单

病区:肾病科

床号: 34

日期:2022-09-01

姓名:王扣宝
性别:男
年龄:64岁

ID 号:806021
住院号:21767894

P:100ms
QRS:96ms
P-R:176ms

QT/QTc:408/415ms
QRS电轴:+49°
RV5/SV1:1.49/0.66mV

心 率:62 bpm
临床诊断:慢性肾脏病5期、慢性肾脏病



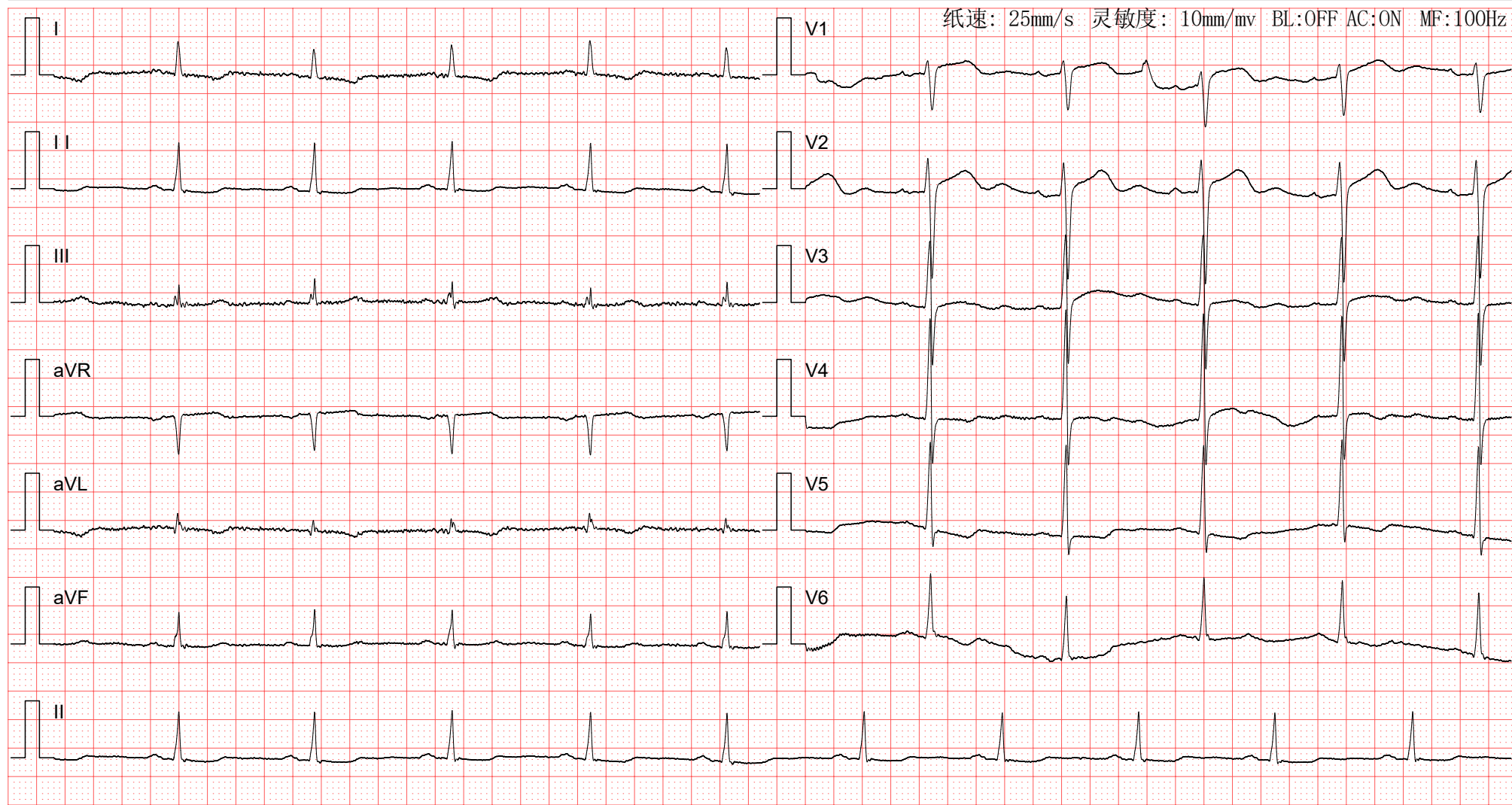

诊断提示:

- 1、窦性心律
- 2、ST-T改变 (V4V5V6ST压低0.5-0.75mm; II aVF T波低直立<R1/10, V4V5V6 T波浅倒)

签名:钱锦