

心电图报告单

病区:手外科

床号:

日期:2022-09-01

姓名:戚德明

ID 号:21477568

性别:男

住院号:

年龄:60岁

P:96ms

QRS:86ms

P-R:168ms

QT/QTc:346/397ms

QRS电轴:+40°

RV5/SV1:1.75/1.62mV

心率:79 bpm

临床诊断:右手外伤术后



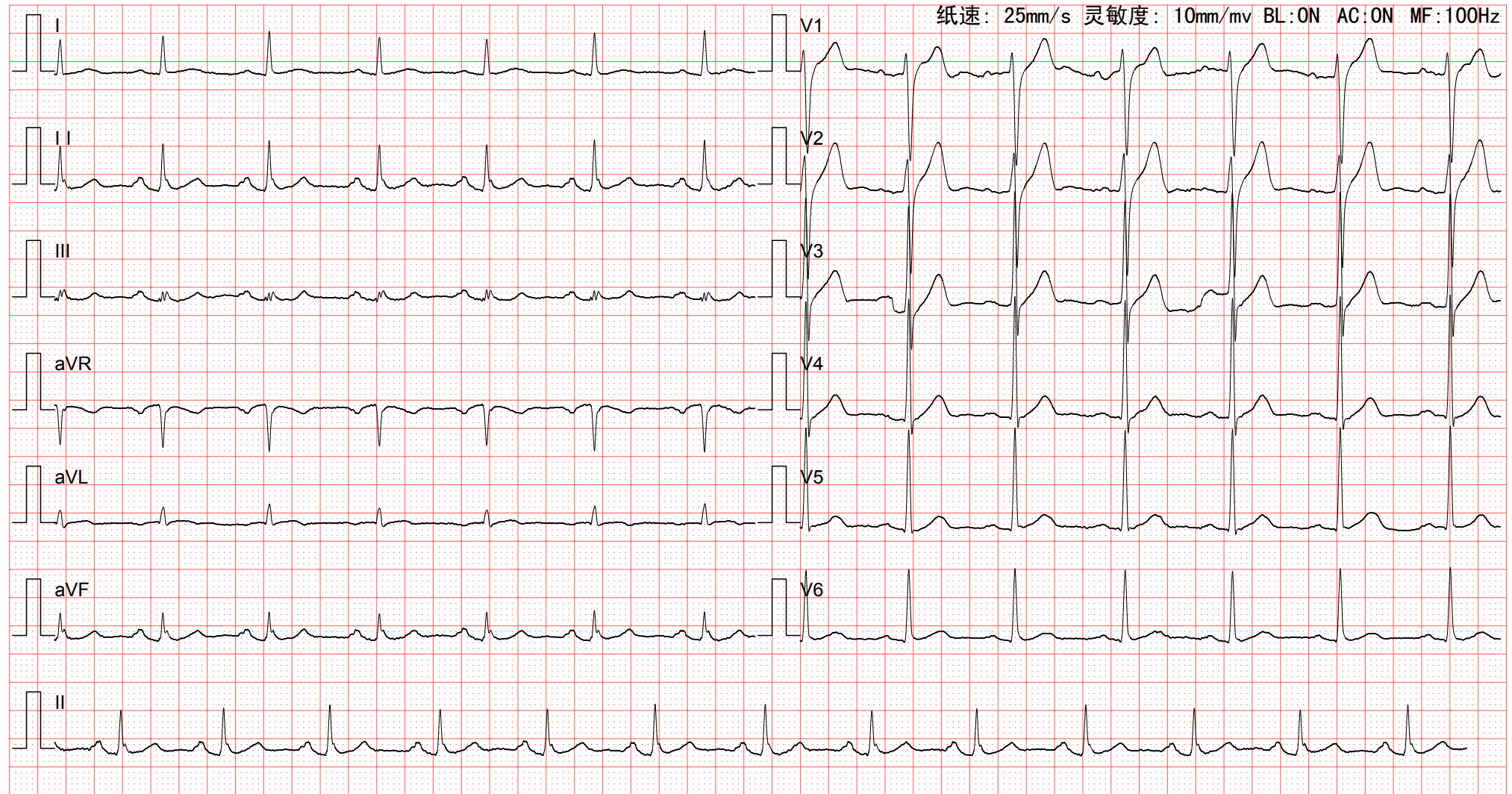

诊断提示:
正常心电图

签名:王莉