

# 华山心电图报告单

病区:呼吸与危重症医学科 床号: 16

日期:2022-09-15

姓名:叶丽华  
性别:女  
年龄:69岁

ID 号:91207947  
住院号:21845896

P:92ms  
QRS:88ms  
P-R:140ms

QT/QTc:380/396ms  
QRS电轴:+36°  
RV5/SV1:1.76/0.86mV

心 率:65 bpm  
临床诊断:肺肿瘤



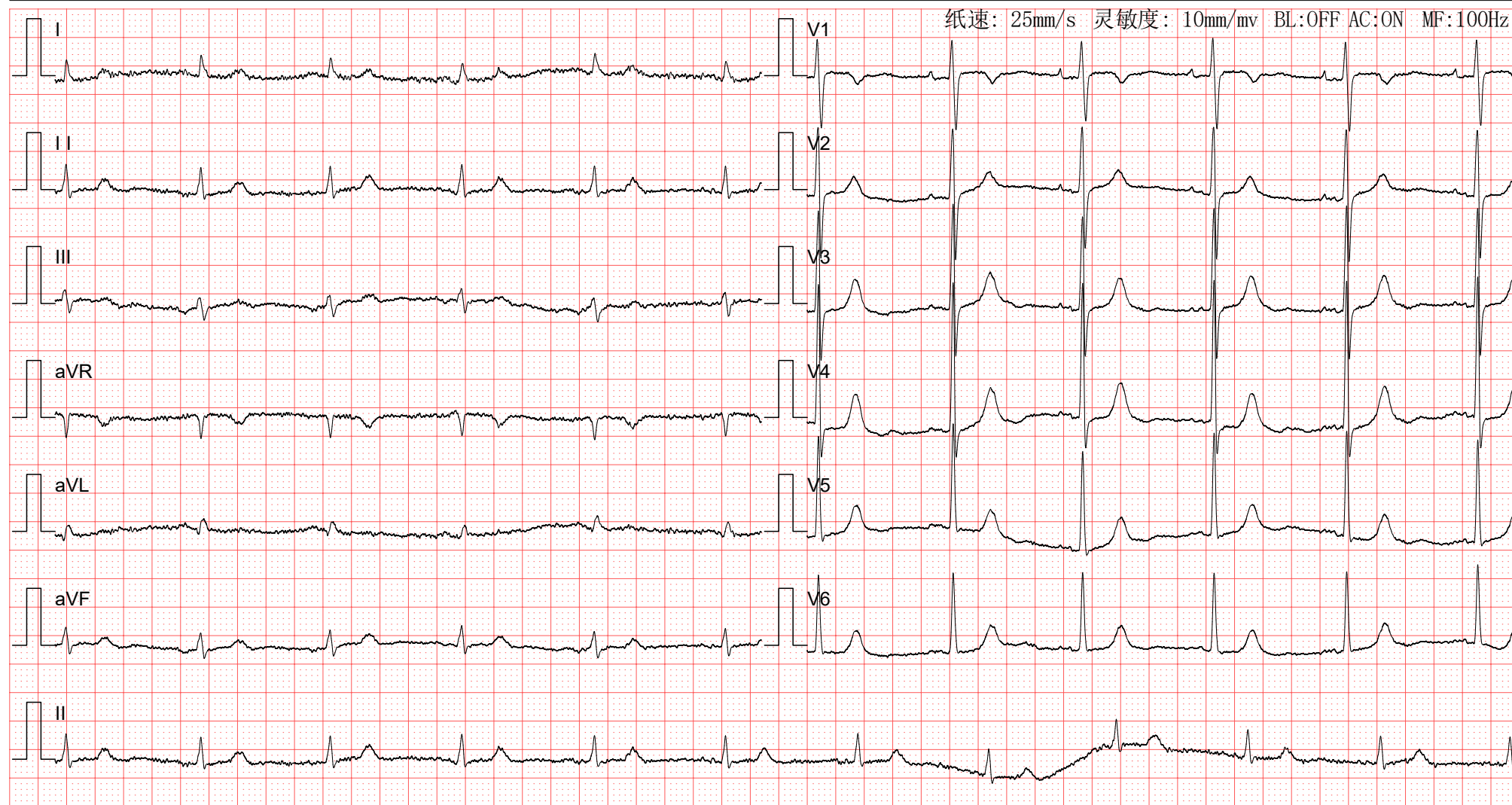

诊断提示:

心电图属正常范围内

签名:陈贞谊