

# 华山心电图报告单

病区:呼吸与危重症医学科 床号: 16

日期:2022-09-22

姓名:王元秀  
性别:女  
年龄:61岁

ID 号:91254545  
住院号:21884759

P:72ms  
QRS:80ms  
P-R:132ms

QT/QTc:392/408ms  
QRS电轴:+5°  
RV5/SV1:1.11/0.31mV

心 率:65 bpm  
临床诊断:肺部阴影



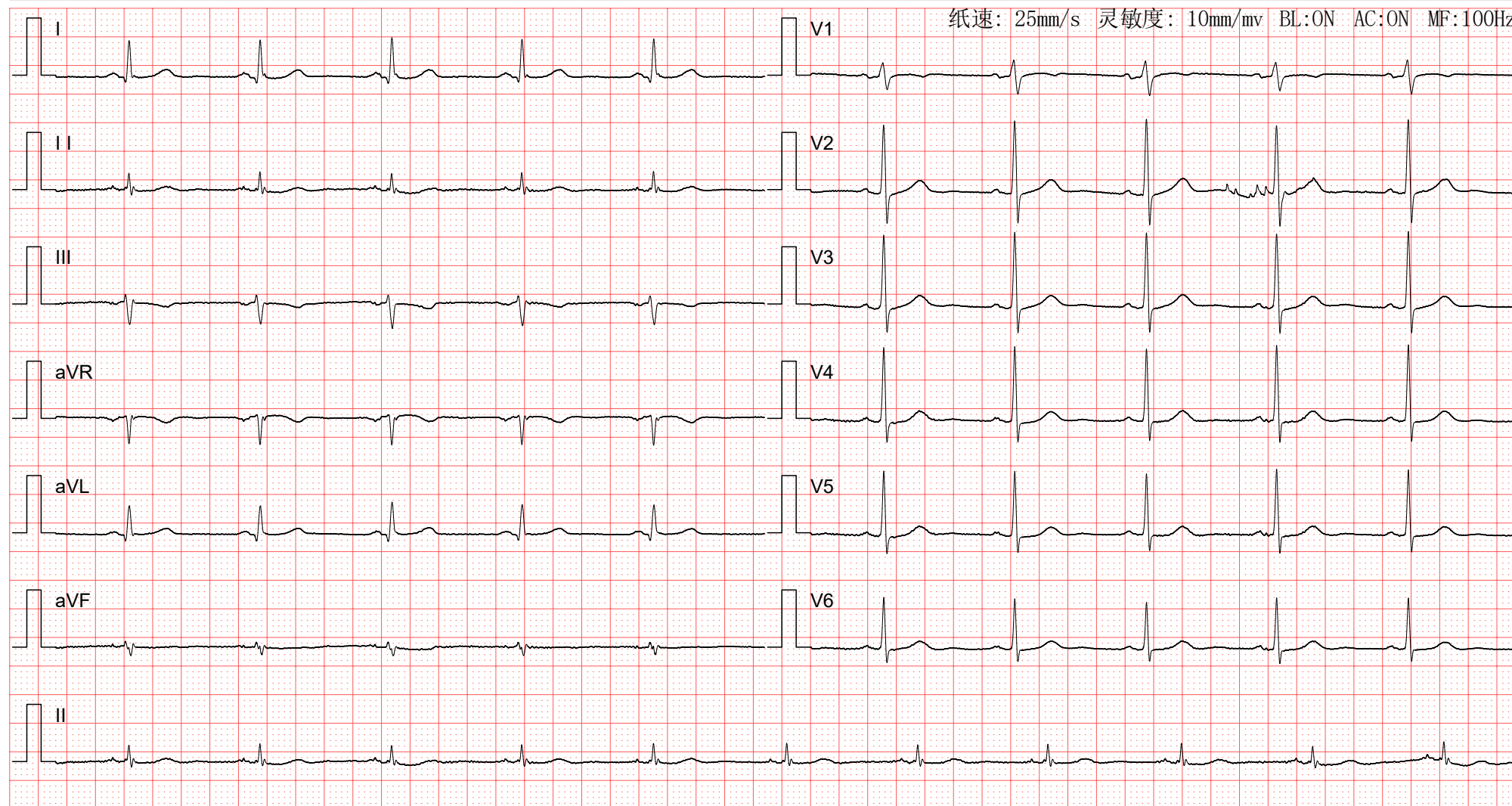

诊断提示:

- 1、窦性心律
- 2、逆钟向转位

签名:钱锦