

华山心电图报告单

病区:呼吸与危重症医学科 床号: 15

日期:2022-09-02

姓名:后开基
性别:男
年龄:81岁

ID 号:91248161
住院号:21769053

P:104ms
QRS:80ms
P-R:164ms

QT/QTc:356/426ms
QRS电轴:+3°
RV5/SV1:1.53/0.86mV

心 率:87 bpm
临床诊断:肺肿瘤



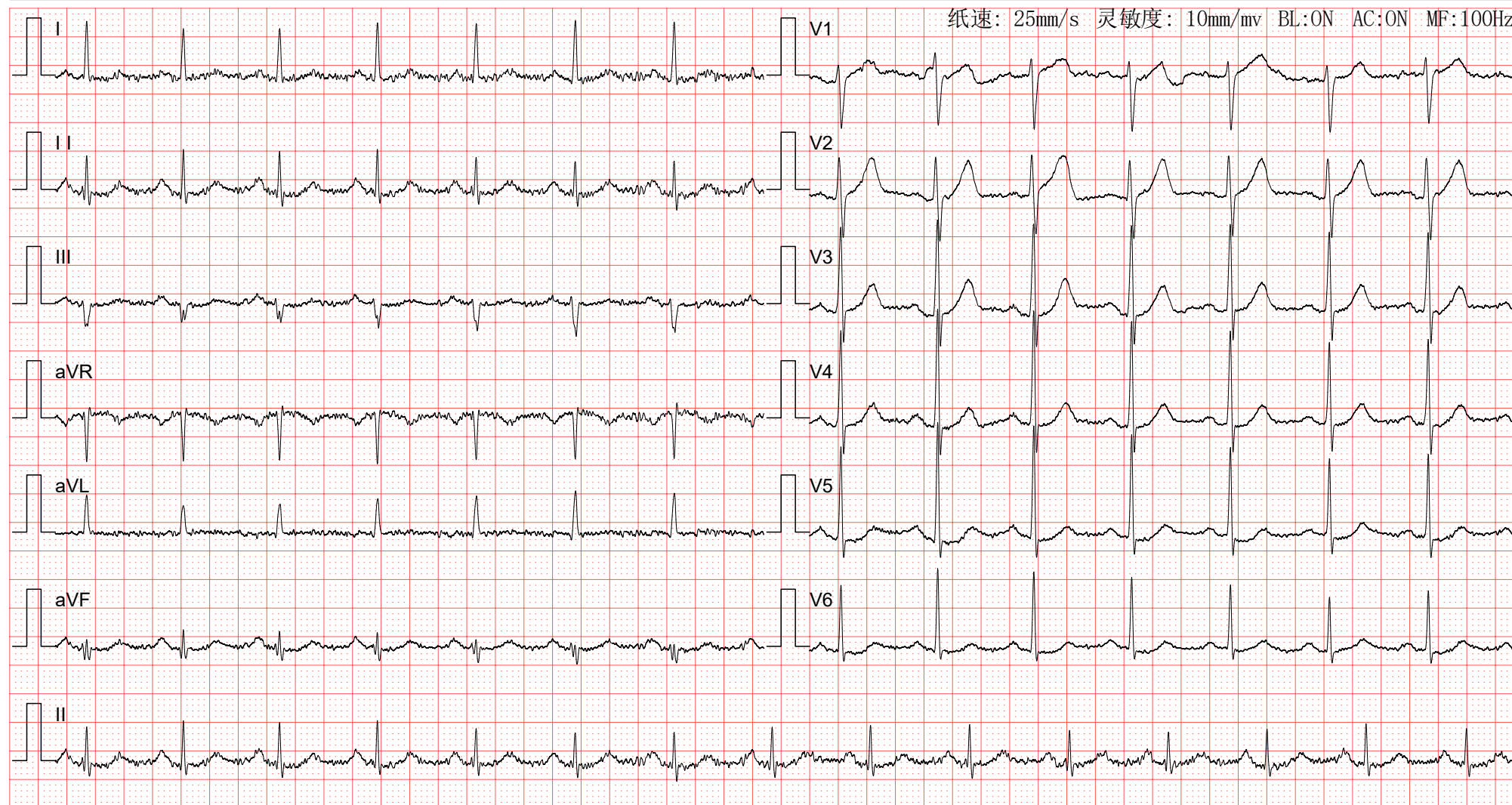

诊断提示:
正常心电图

签名:钱锦