

华山心电图报告单

病区:老年科病房

床号: 22

日期:2022-09-22

姓名:杨溥涛

ID 号:2002617

P:82ms

QT/QTc:408/401ms

心 率:58 bpm

性别:男

住院号:21876271

QRS:86ms

QRS电轴:+52°

临床诊断:椎动脉硬化、椎动脉硬化、

年龄:96岁

P-R:224ms

RV5/SV1:1.90/0.18mV



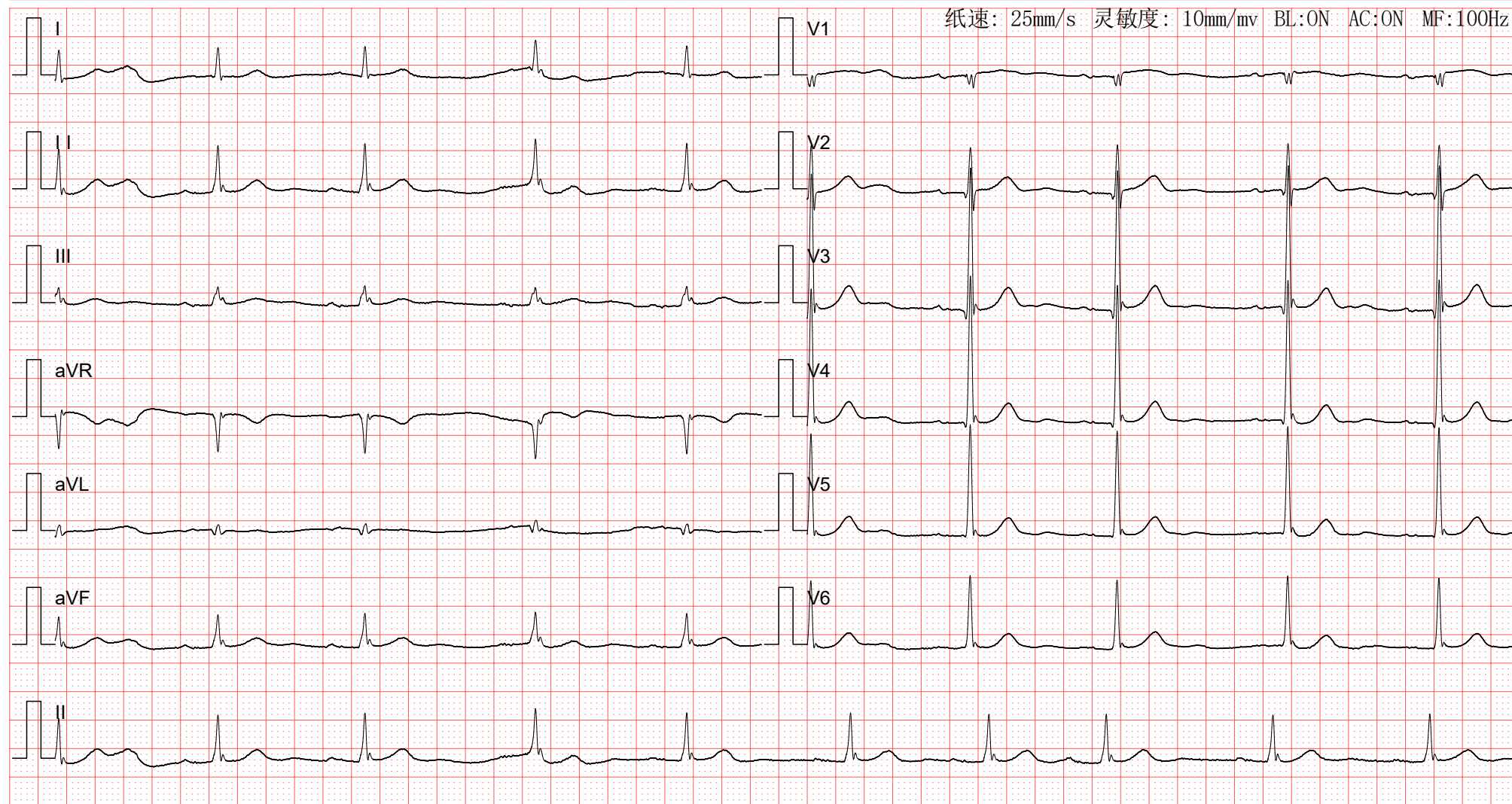

诊断提示:

- 1、窦性心动过缓
- 2、I度房室传导阻滞
- 3、频发房性早搏呈连发二次
- 4、逆钟向转位

签名:钱锦