

华山心电图报告单

病区:老年科病房

床号: 1

日期:2022-09-06

姓名:吕将
性别:男
年龄:50岁

ID 号:2004158
住院号:21799203

P:98ms
QRS:86ms
P-R:182ms

QT/QTc:388/375ms
QRS电轴:+49°
RV5/SV1:2.20/1.44mV

心 率:57 bpm
临床诊断:右中指局部肿物



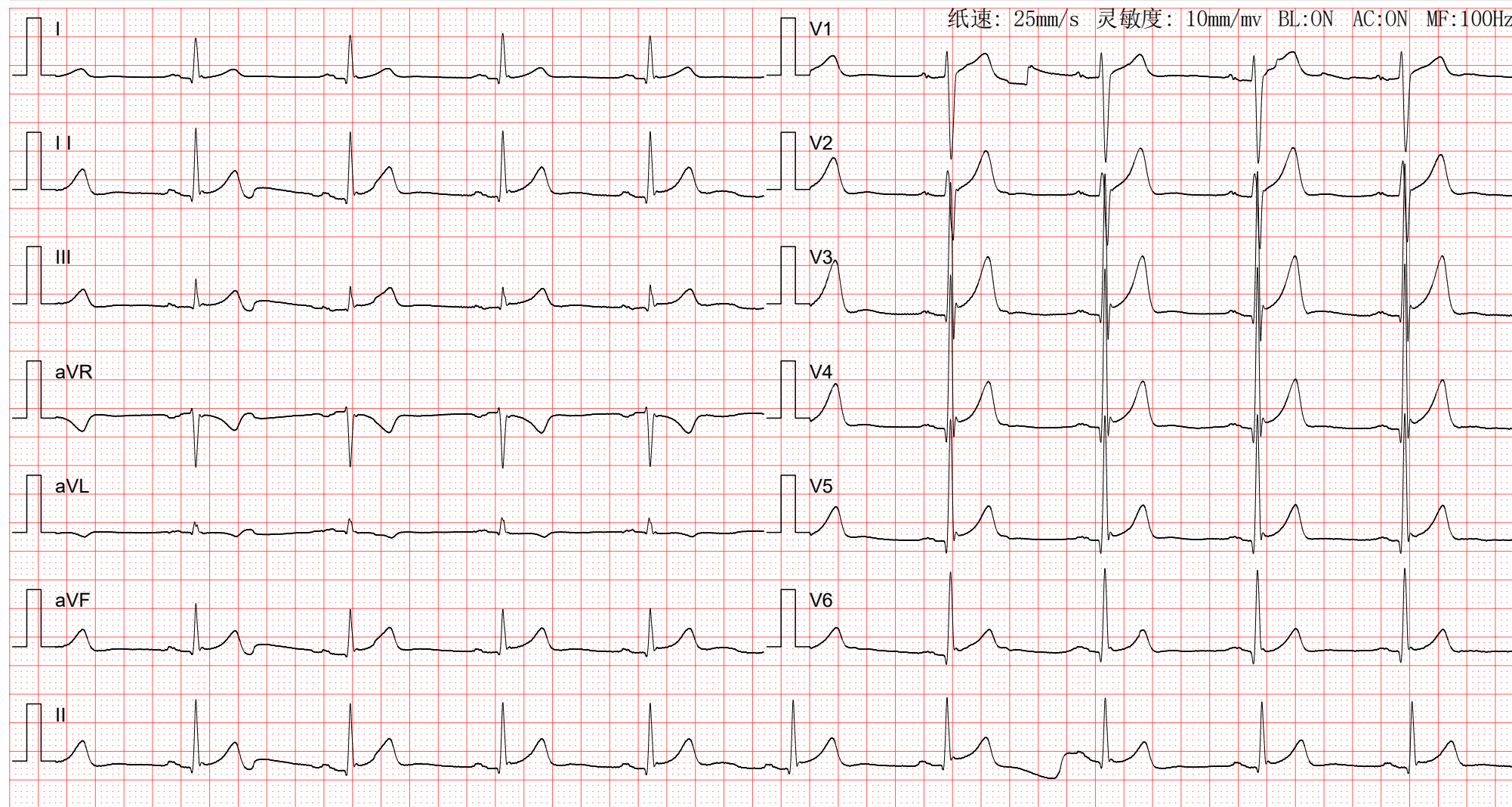

诊断提示:
窦性心动过缓

签名:钱锦