

# 华山心电图报告单

病区:内科

床号:

日期:2022-09-08

姓名:周兴政

ID 号:21771219

性别:男

住院号:

年龄:29岁

P:96ms

QRS:104ms

P-R:184ms

QT/QTc:408/408ms

QRS电轴:+44°

RV5/SV1:2.59/0.80mV

心率:61 bpm

临床诊断:T波改变



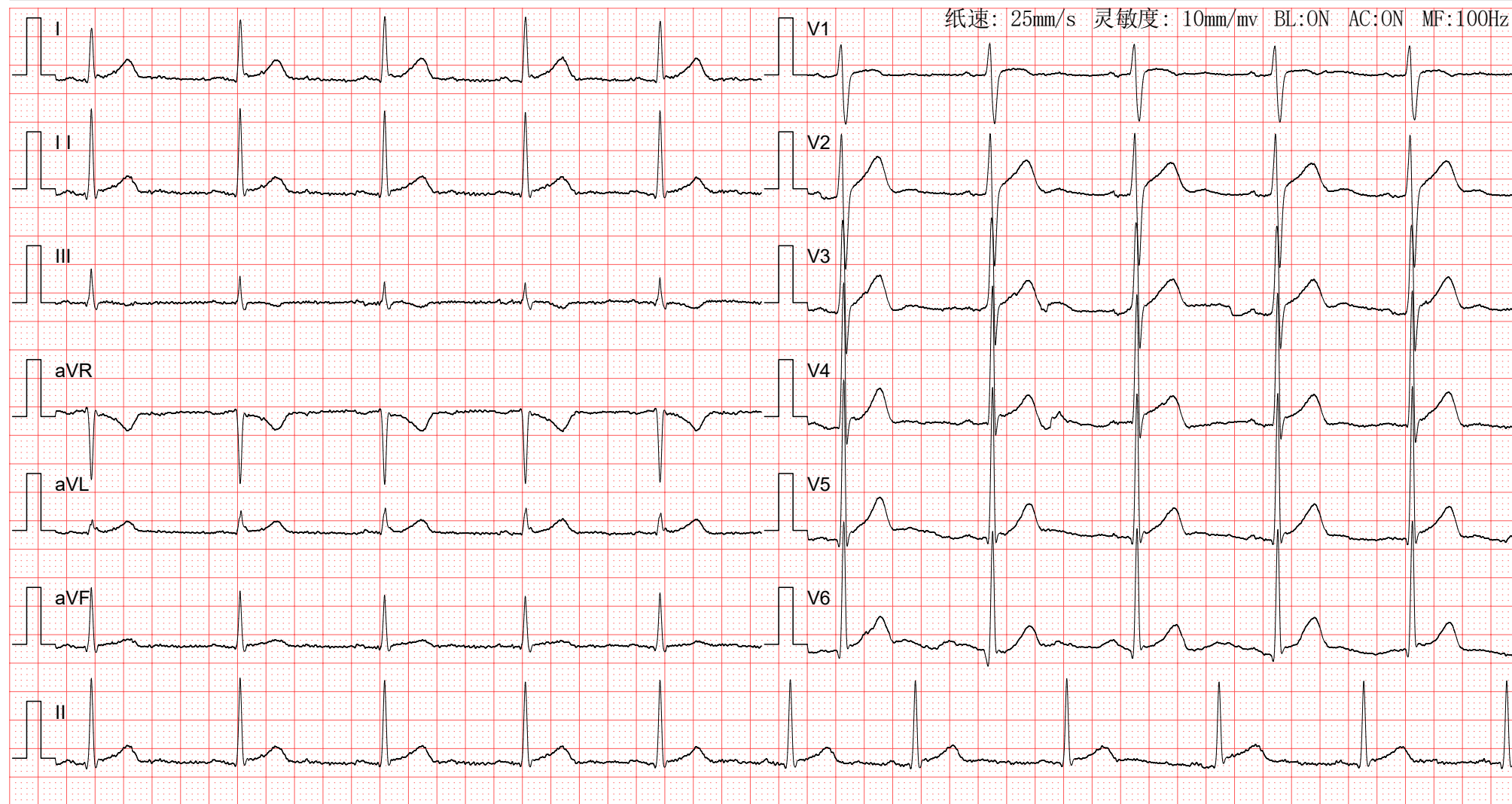

诊断提示:

窦性心律不齐

签名:杨阳7575