

华山心电图报告单

病区:体检中心

床号:

日期:2022-09-03

姓名:朱效瑜

ID 号:TJ21637656

P:98ms

QT/QTc:336/371ms

心 率:73 bpm

性别:男

住院号:

QRS:106ms

QRS电轴:+7°

临床诊断:

年龄:88岁

P-R:152ms

RV5/SV1:2.01/0.10mV



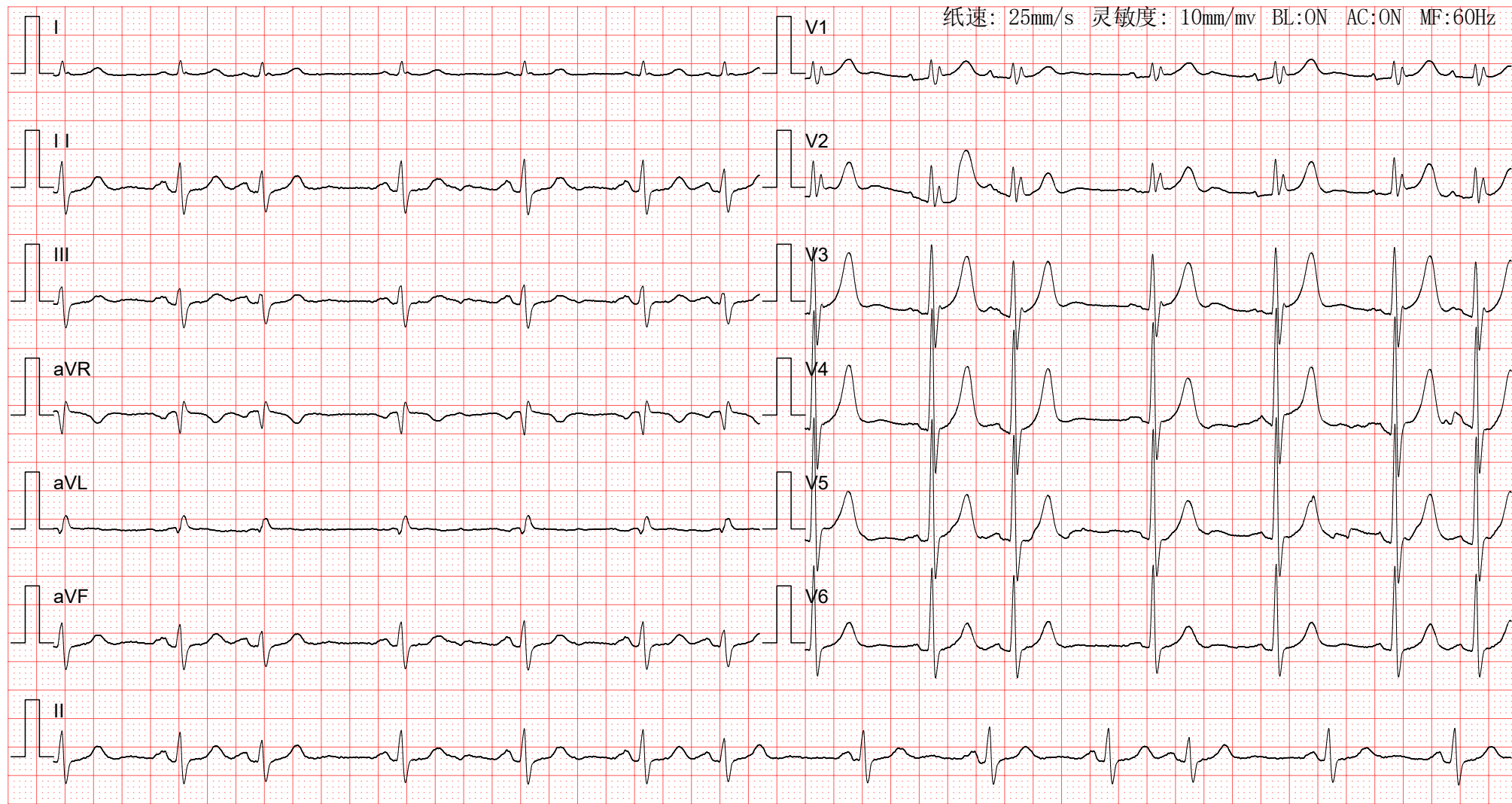

诊断提示:

- 1、窦性心律
- 2、频发房性早搏
- 3、不完全性右束支阻滞

签名:王莉