

华山心电图报告单

病区:体检中心

床号:

日期:2022-09-03

姓名:郑令仪

ID 号:TJ21637695

P:104ms

QT/QTc:416/413ms

心 率:61 bpm

性别:女

住院号:

QRS:92ms

QRS电轴:+33°

临床诊断:

年龄:74岁

P-R:176ms

RV5/SV1:2.83/0.81mV



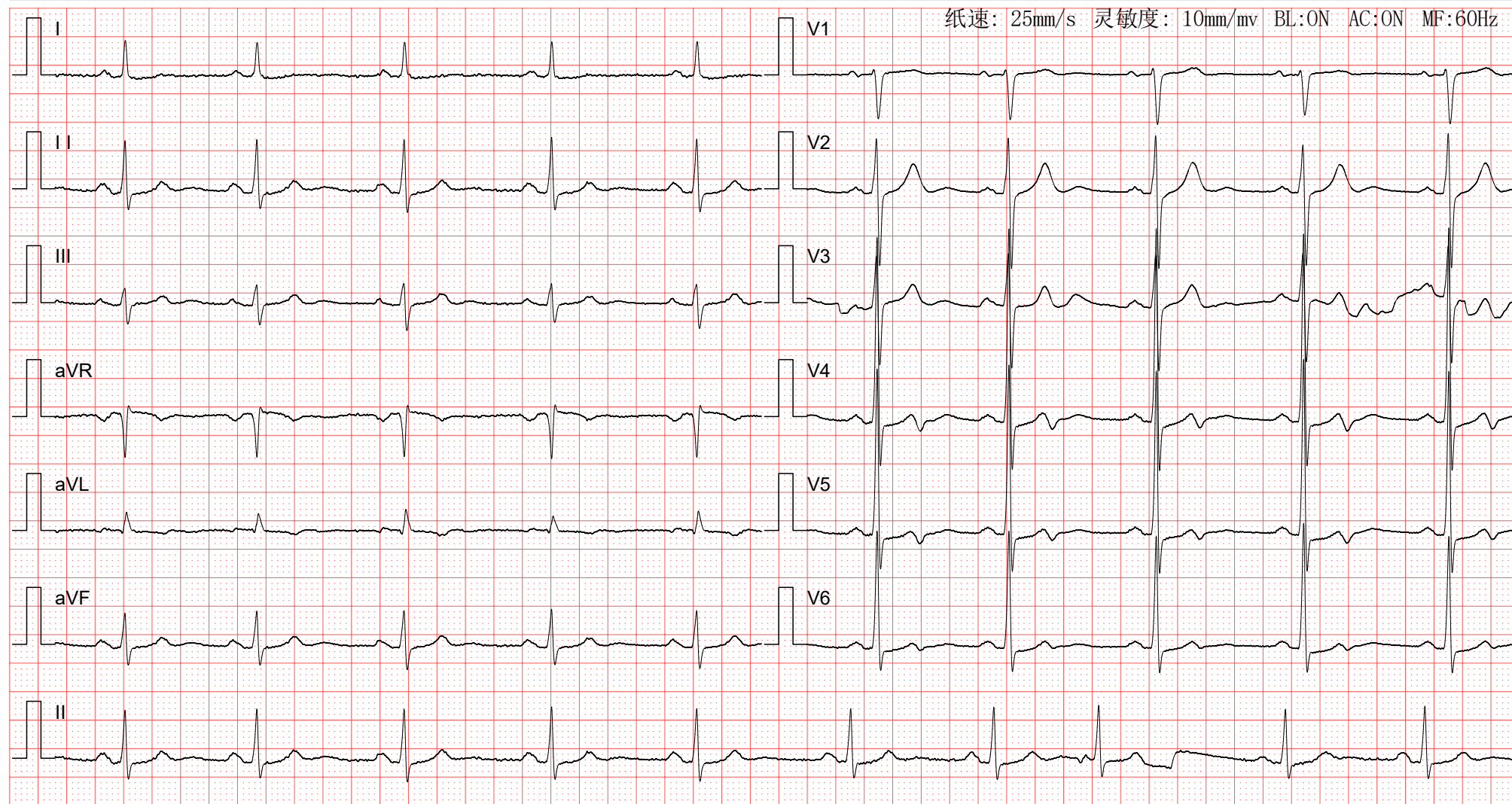

诊断提示:

- 1、窦性心律
- 2、偶发房性早搏
- 3、左心室高电压
- 4、T波改变 (V4V5V6T波双向; aVL T波倒置; I T波平坦)

签名:杨阳