

# 华山心电图报告单

病区:老年科病房

床号: 21

日期:2022-09-09

姓名:王肇彝

ID 号:2003375

P:100ms

QT/QTc:410/407ms

心 率:60 bpm

性别:男

住院号:21813621

QRS:96ms

QRS电轴:-7°

临床诊断:冠状动脉供血不足、冠状动

年龄:95岁

P-R:**238ms**

RV5/SV1:1.54/0.65mV



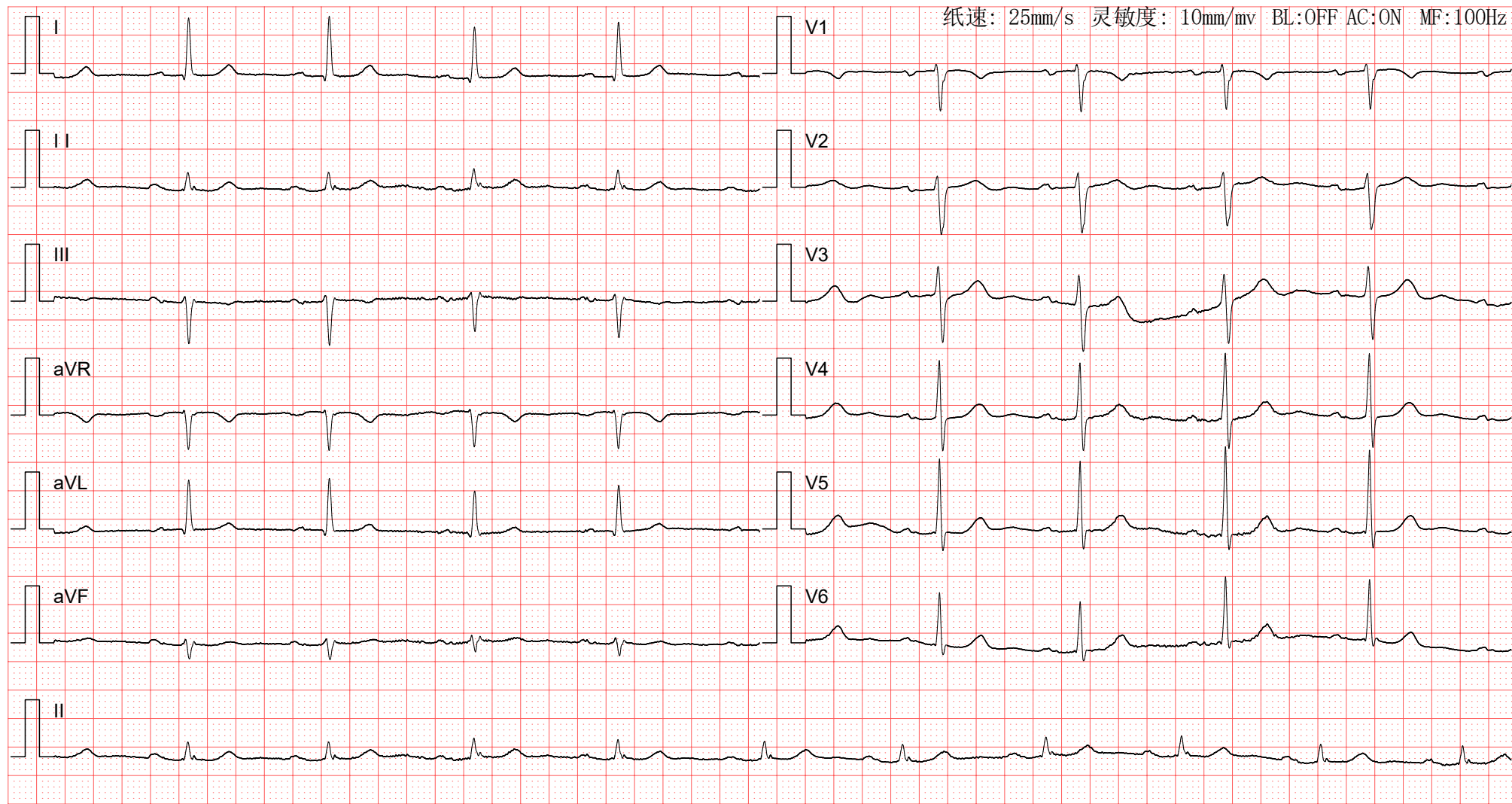

诊断提示:

- 1、窦性心律
- 2、I度房室传导阻滞

签名:钱锦