

华山心电图报告单

病区:呼吸与危重症医学科号: 41

日期:2022-08-31

姓名:谢凤奇
性别:男
年龄:81岁

ID 号:91251745
住院号:21742165

P:/
QRS:96ms
P-R:/

QT/QTc:/
QRS电轴:+18°
RV5/SV1:2.45/0.78mV

心 率:121 bpm
临床诊断:肺占位性病变待查



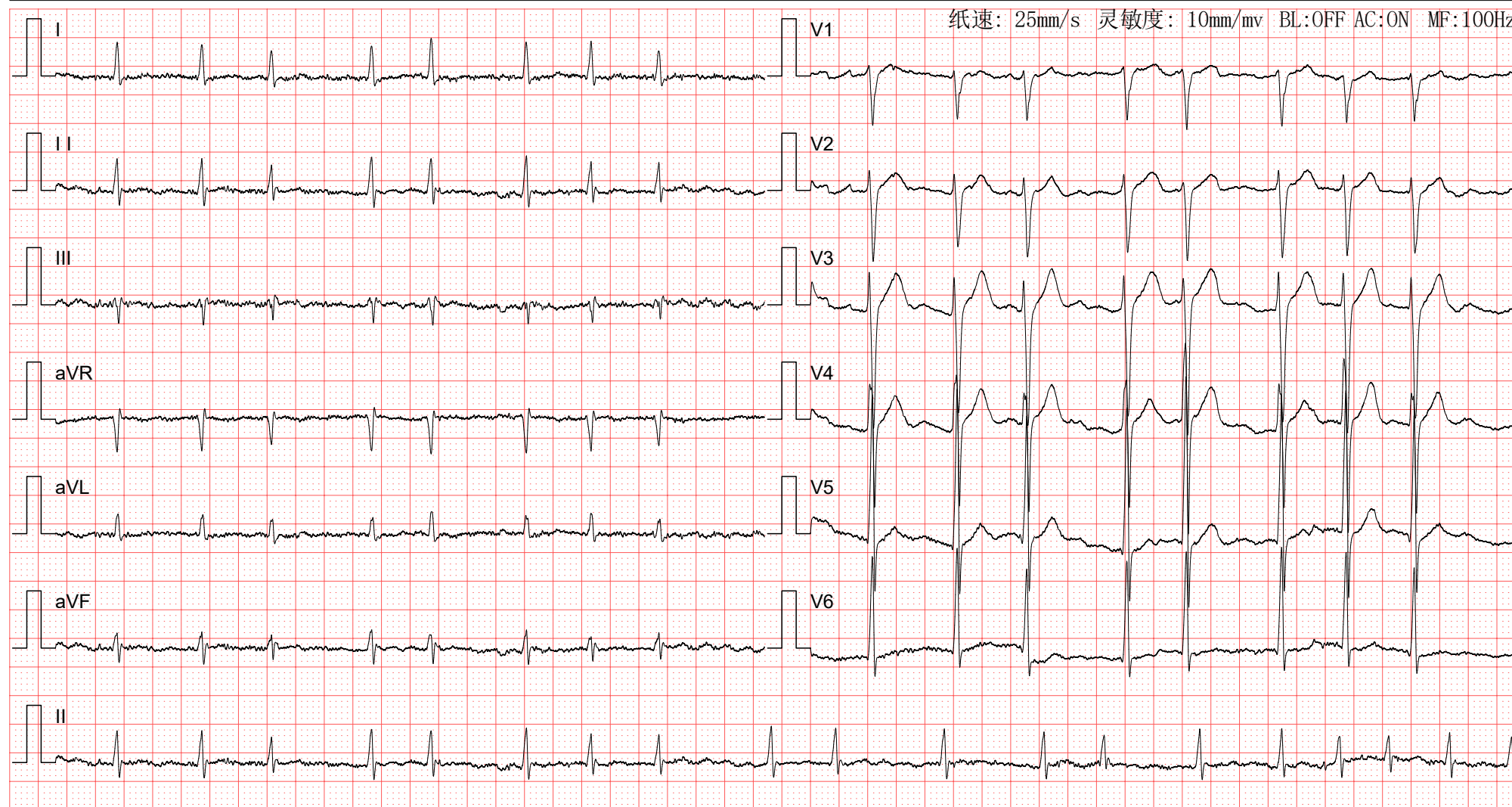

诊断提示:

- 1、心房颤动伴快速心室率121 bpm
- 2、T波改变 (II IIIaFV5V6T波低直立<R1/10)

签名:钱锦