

华山心电图报告单

病区:肾病科肾病腹透 床号:

日期:2022-09-05

姓名:罗开军
性别:男
年龄:54岁

ID 号:15854610
住院号:

P:100ms
QRS:80ms
P-R:184ms

QT/QTc:410/433ms
QRS电轴:+26°
RV5/SV1:1.29/**1.90mV**

心 率:67 bpm
临床诊断:高脂血症;低蛋白血症;肾性



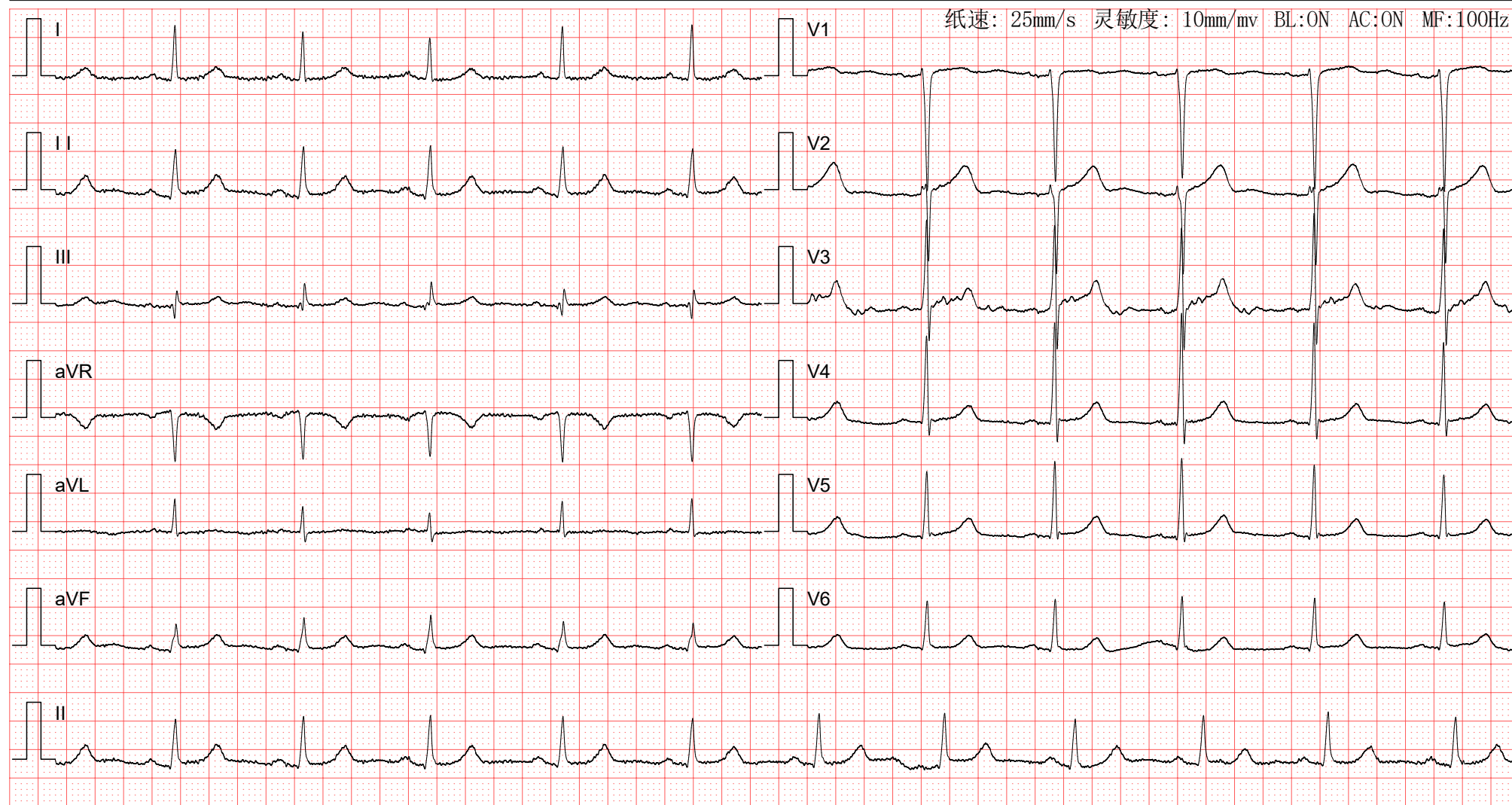

诊断提示:
正常心电图

签名:杨阳