

华山心电图报告单

病区:体检中心

床号:

日期:2022-09-24

姓名:沈人贤
性别:男
年龄:88岁

ID 号:TJ21624694
住院号:

P:104ms
QRS:76ms
P-R:156ms

QT/QTc:410/403ms
QRS电轴:+63°
RV5/SV1:1.83/0.45mV

心 率:58 bpm
临床诊断:



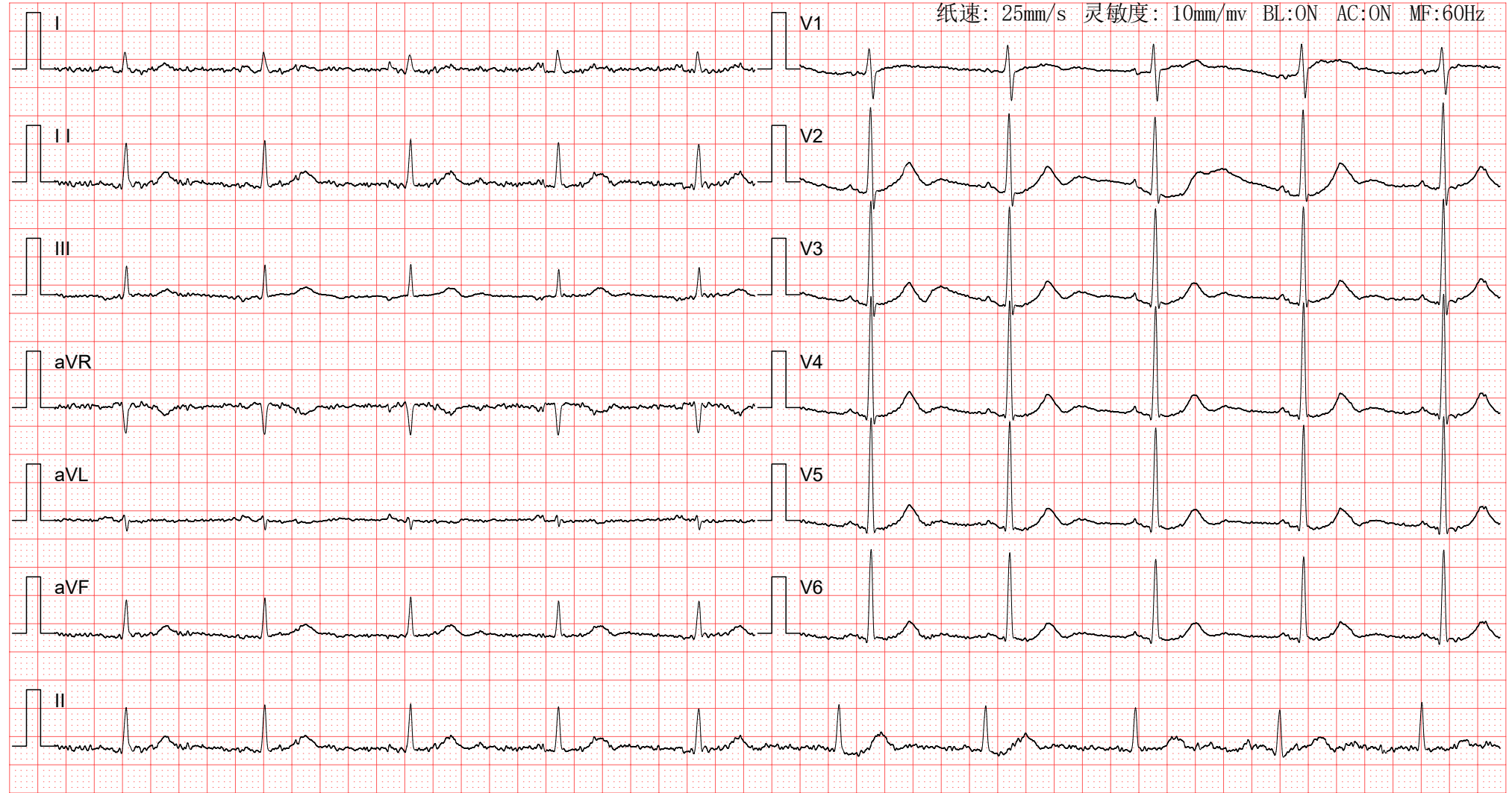

诊断提示:

- 1、窦性心动过缓
- 2、逆钟向转位

签名:朱凌