

# 华山心电图报告单

病区:呼吸与危重症医学科 号: 42

日期:2022-09-07

姓名:李前进  
性别:男  
年龄:55岁

ID 号:91215508  
住院号:21801378

P:84ms  
QRS:88ms  
P-R:164ms

QT/QTc:364/415ms  
QRS电轴:+2°  
RV5/SV1:1.57/0.30mV

心 率:79 bpm  
临床诊断:右肺恶性肿瘤术后、右肺恶



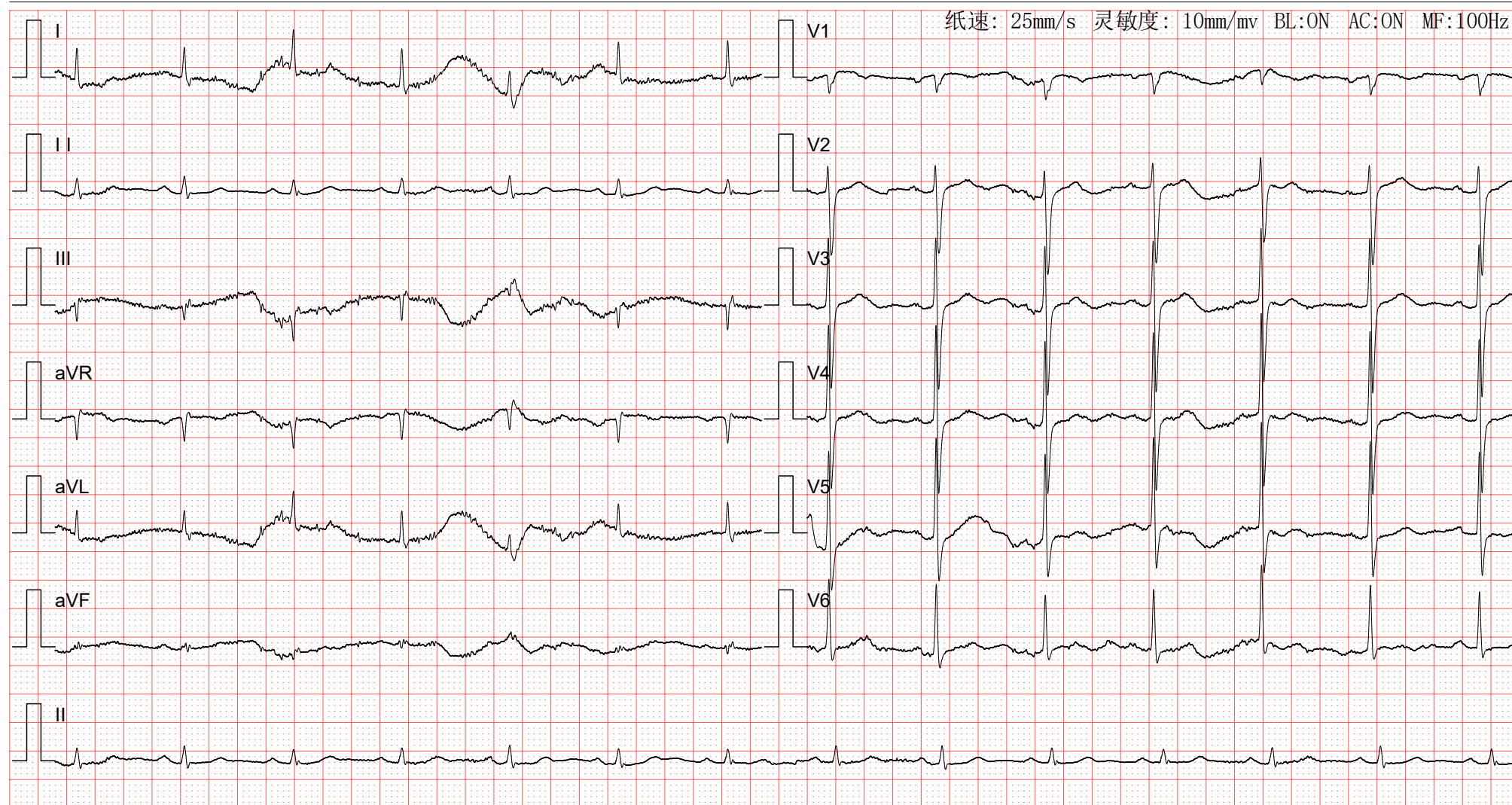

## 诊断提示:

- 1、窦性心律
- 2、T波改变 ( I aVLV4V5T波低直立<R1/10)
- 3、前间隔Q波, 请结合临床考虑 (V1呈QS型)

签名:王春叶