

心电图报告单

病区:体检中心

床号:

日期:2022-09-08

姓名:孙家鼎

ID 号:TJ21624425

性别:男

住院号:

年龄:78岁

P:92ms

QRS:98ms

P-R:234ms

QT/QTc:424/441ms

QRS电轴:-6°

RV5/SV1:2.79/1.14mV

心率:65 bpm

临床诊断:



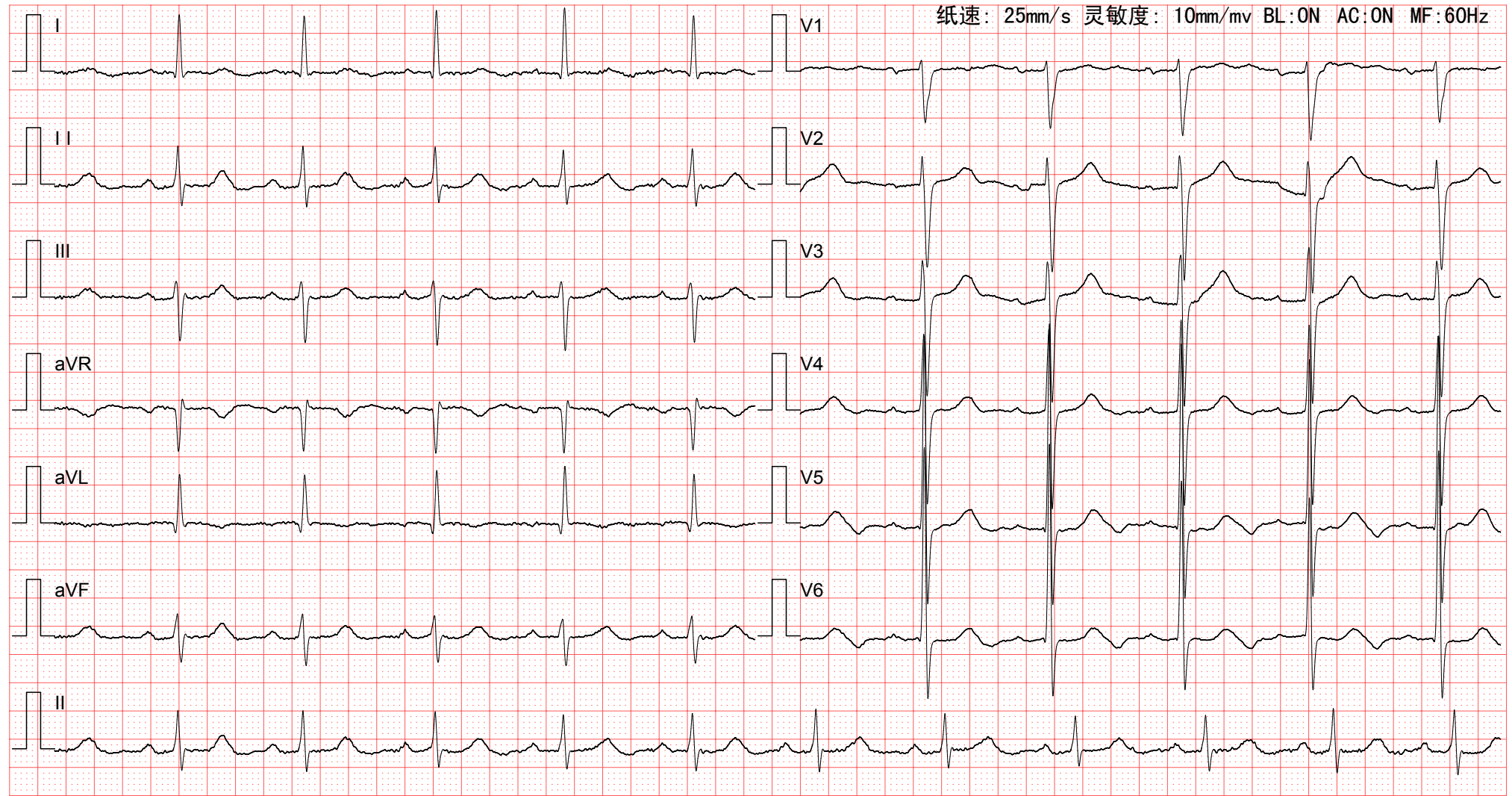

诊断提示:

- 1、窦性心律
- 2、I度房室传导阻滞
- 3、左心室高电压
- 4、T波改变 (I T波低直立<R1/10; aVLT波浅倒)

5、U波改变 (U波浅倒)

签名:杨阳7575