

# 心电图报告单

病区:甲乳外科(36病区) 床号: 24

日期:2022-09-23

姓名:薛芬娣  
性别:女  
年龄:71岁

ID 号:P07826966  
住院号:95044571

P:82ms  
QRS:82ms  
P-R:140ms

QT/QTc:358/400ms  
QRS电轴+58°  
RV5/SV1:1.63/0.95mV

心率:75 bpm  
临床诊断:



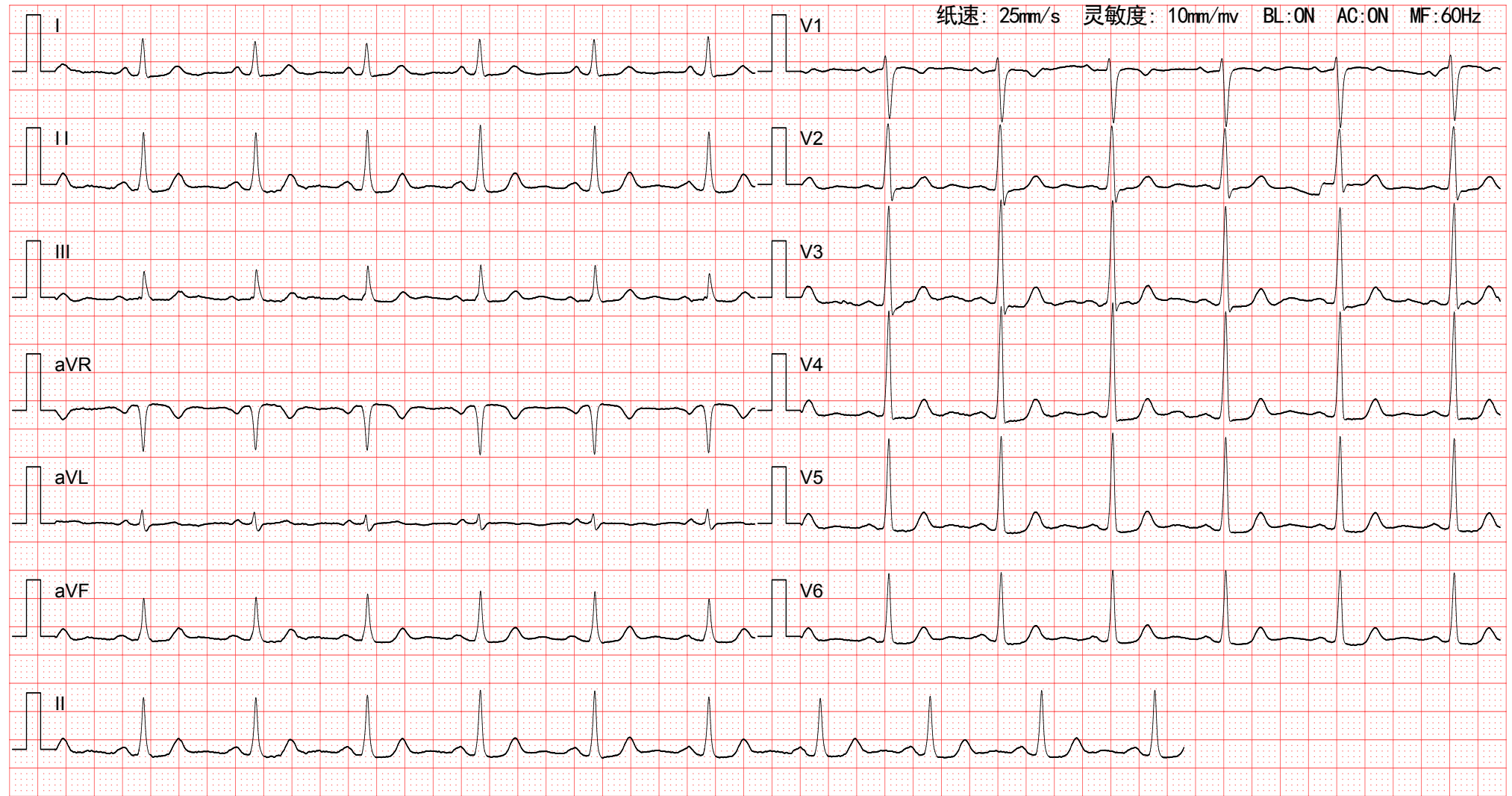

## 诊断提示:

- 1、窦性心律
- 2、逆钟向转位

签名:张琰