

心电图报告单

病区:呼吸与危重症医学科号:

日期:2022-09-15

姓名:朱锦娟
性别:女
年龄:86岁

ID 号:719946
住院号:

P:42ms
QRS:108ms
P-R:120ms

QT/QTc:370/410ms
QRS电轴:+16°
RV5/SV1:1.97/1.71mV

心 率:74 bpm
临床诊断:呼吸困难



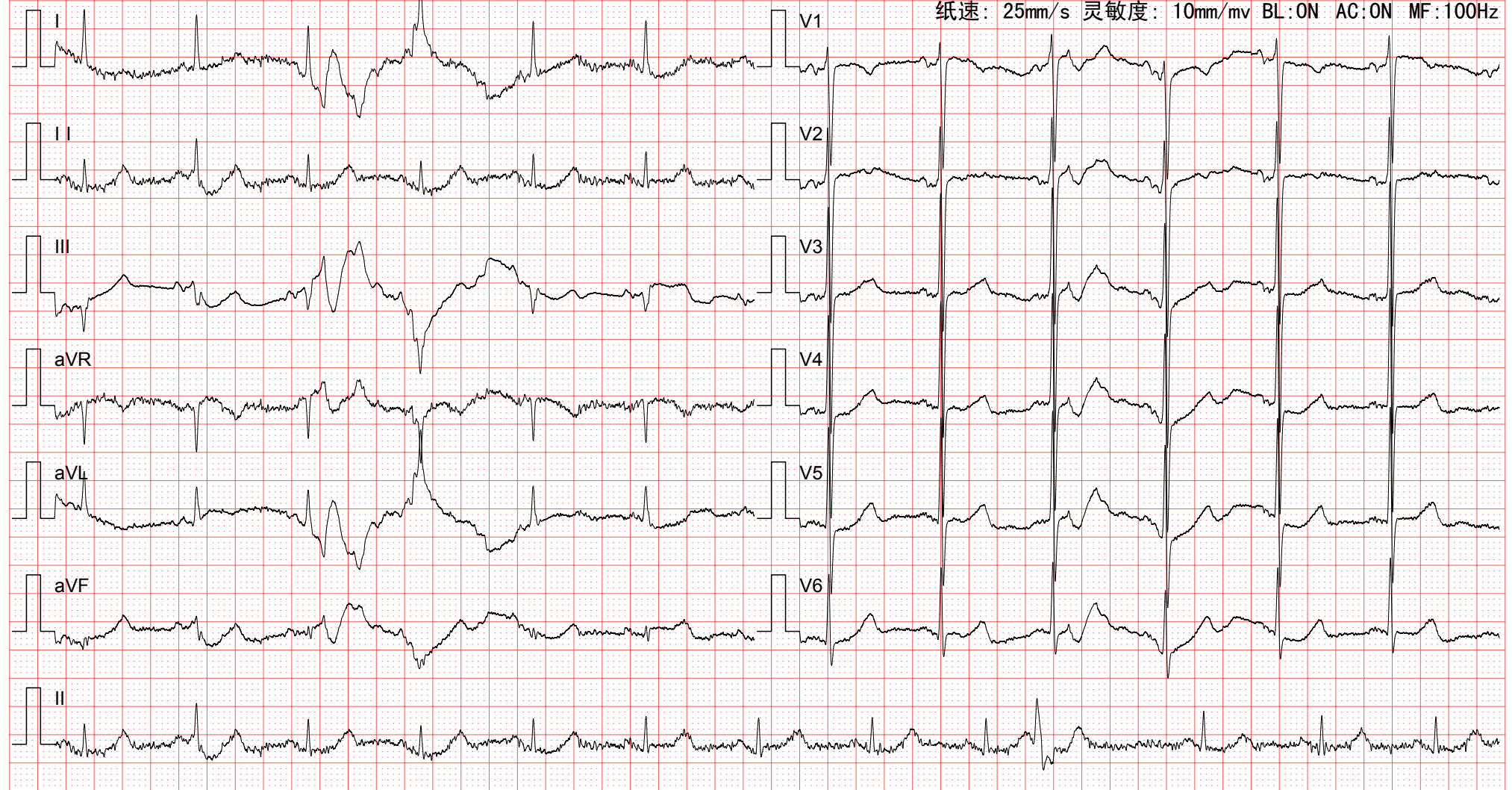

诊断提示:

- 1、窦性心律
- 2、偶发室性早搏
- 3、左心室高电压

签名:杨阳