

# 华山心电图报告单

病区:体检中心

床号:

日期:2022-09-03

姓名:潘雅青

ID 号:TJ21637527

P:82ms

QT/QTc:434/459ms

心 率:67 bpm

性别:女

住院号:

QRS:126ms

QRS电轴:+49°

临床诊断:

年龄:91岁

P-R:156ms

RV5/SV1:1.62/0.32mV



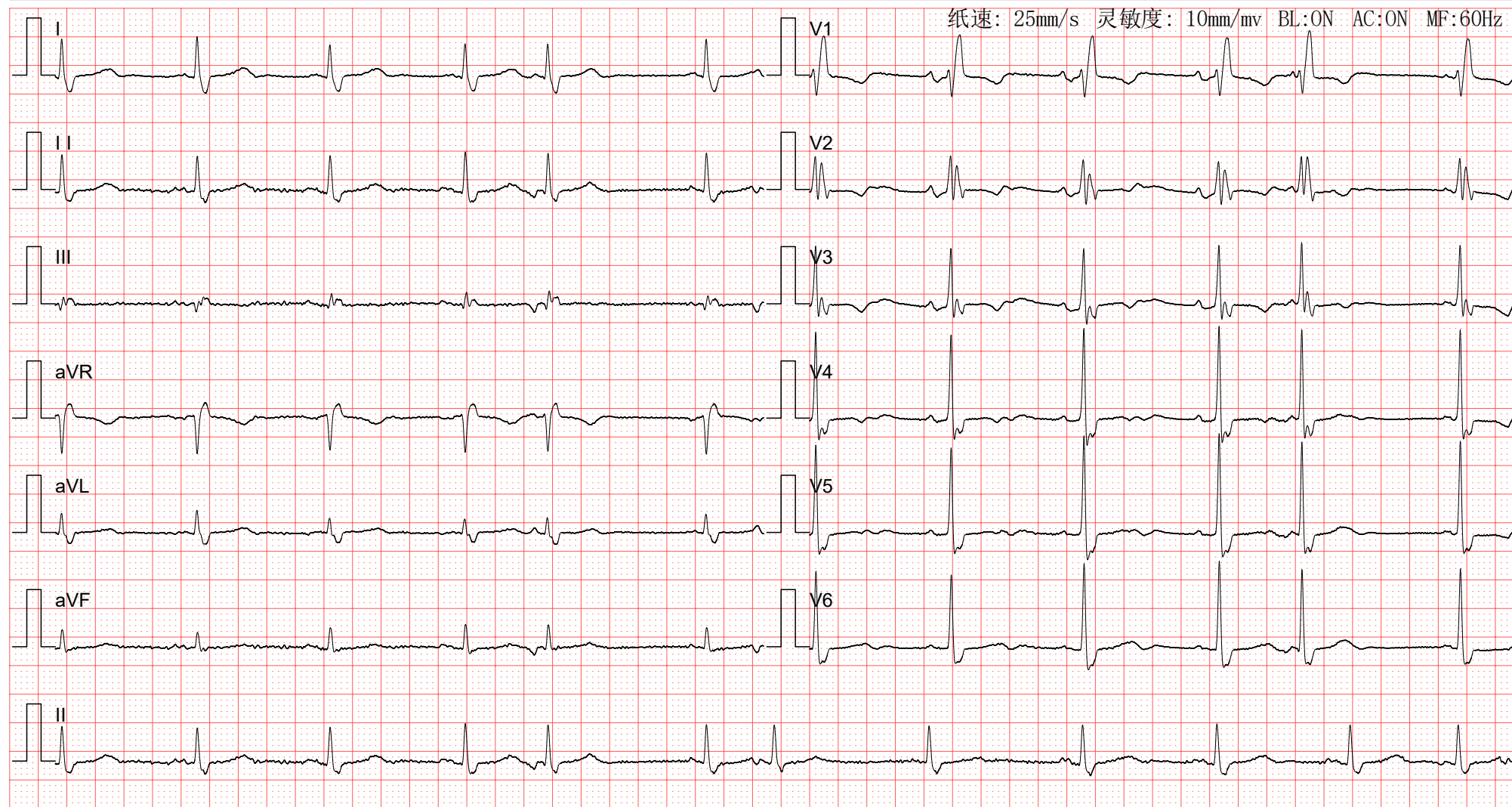

## 诊断提示:

- 1、窦性心律
- 2、频发房性早搏, 偶呈房早连发,
- 3、完全性右束支阻滞
- 4、T波改变 (V4V5V6T波低直立,  $\leq R1/10$ )

签名:王莉