上海市华山医院体检中心心电图报告单

病区:体检中心

床号:

日期:2022-09-24 08:02:51

姓名:孟晨
性别:女
年龄:34岁ID 号:TJ21764615
住院号:P:78ms
QRS:82ms
P-R:120msQT/QTc:340/402ms
QRS电轴:+47°
RV5/SV1:1.19/1.34mV心 率:84 bpm
临床诊断:

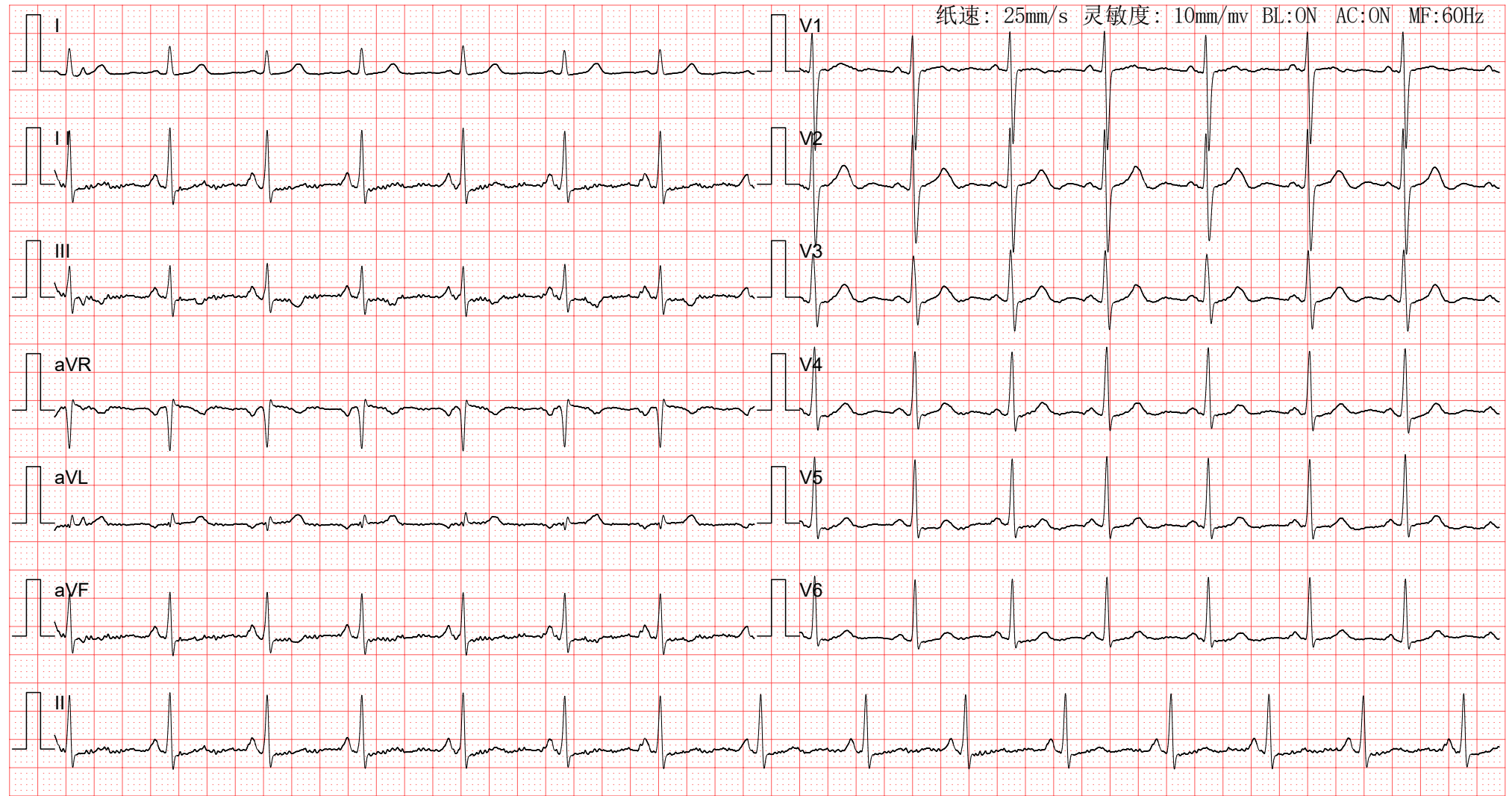

诊断提示:

- 1、窦性心律
- 2、下壁T波改变 (II aVF T波低直立 < R1/10; III T波浅倒)

签名:钱锦