

心电图报告单

病区:呼吸与危重症医学科号:

日期:2022-09-15

姓名:沈国娟
性别:女
年龄:57岁

ID 号:9680094
住院号:

P:104ms
QRS:92ms
P-R:164ms

QT/QTc:374/389ms
QRS电轴:+47°
RV5/SV1:1.18/0.75mV

心 率:65 bpm
临床诊断:胸闷



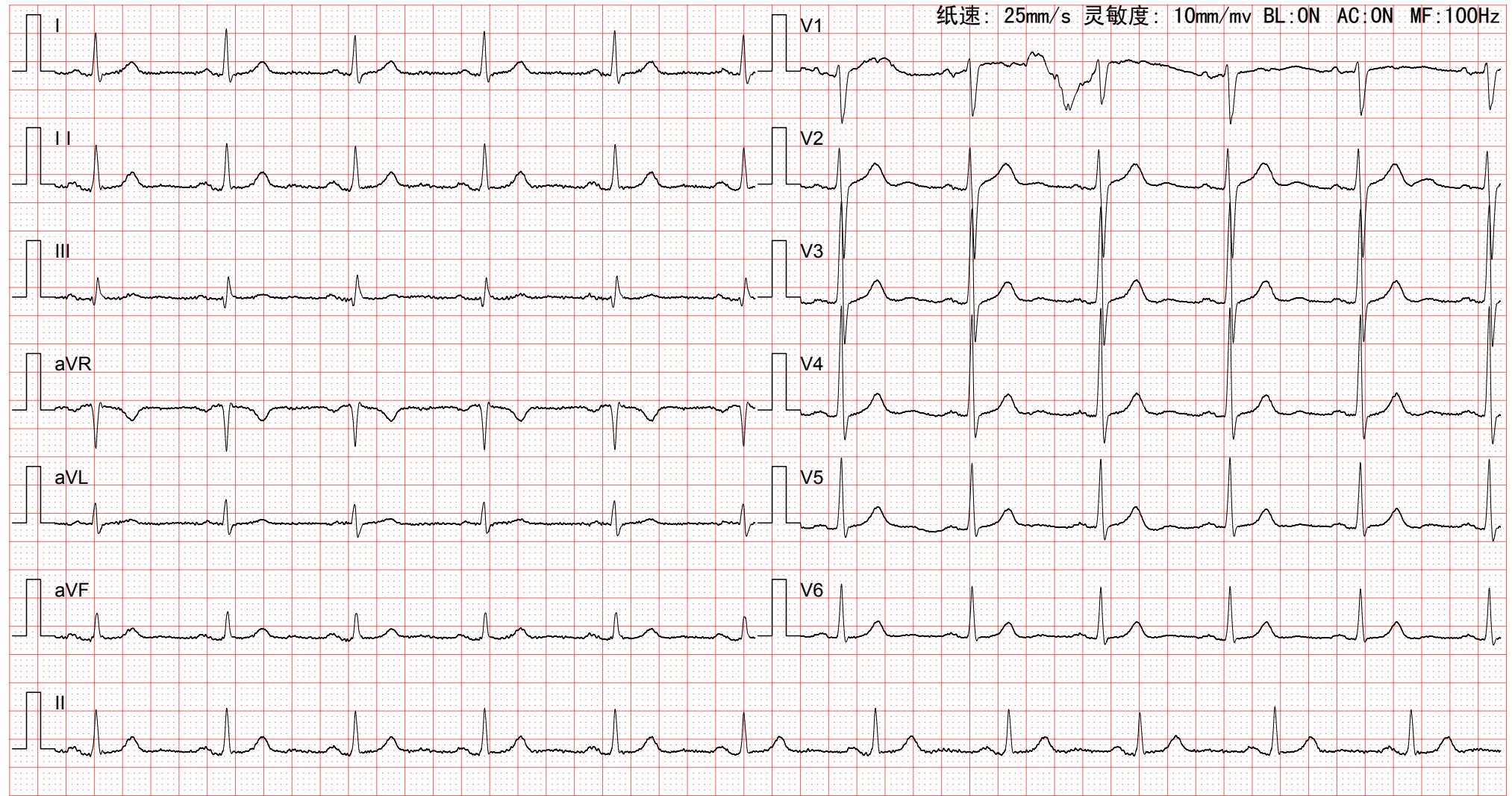

诊断提示:
正常心电图

签名:杨阳