

# 华山心电图报告单

病区:老年科病房

床号: 8

日期:2022-09-06

姓名:刘文魁

ID 号:2001583

P:/

QT/QTc:/

心 率:60 bpm

性别:男

住院号:21770427

QRS:248ms

QRS电轴:-70°

临床诊断:冠状动脉供血不足、冠状动

年龄:93岁

P-R:/

RV5/SV1:0.09/1.36mV



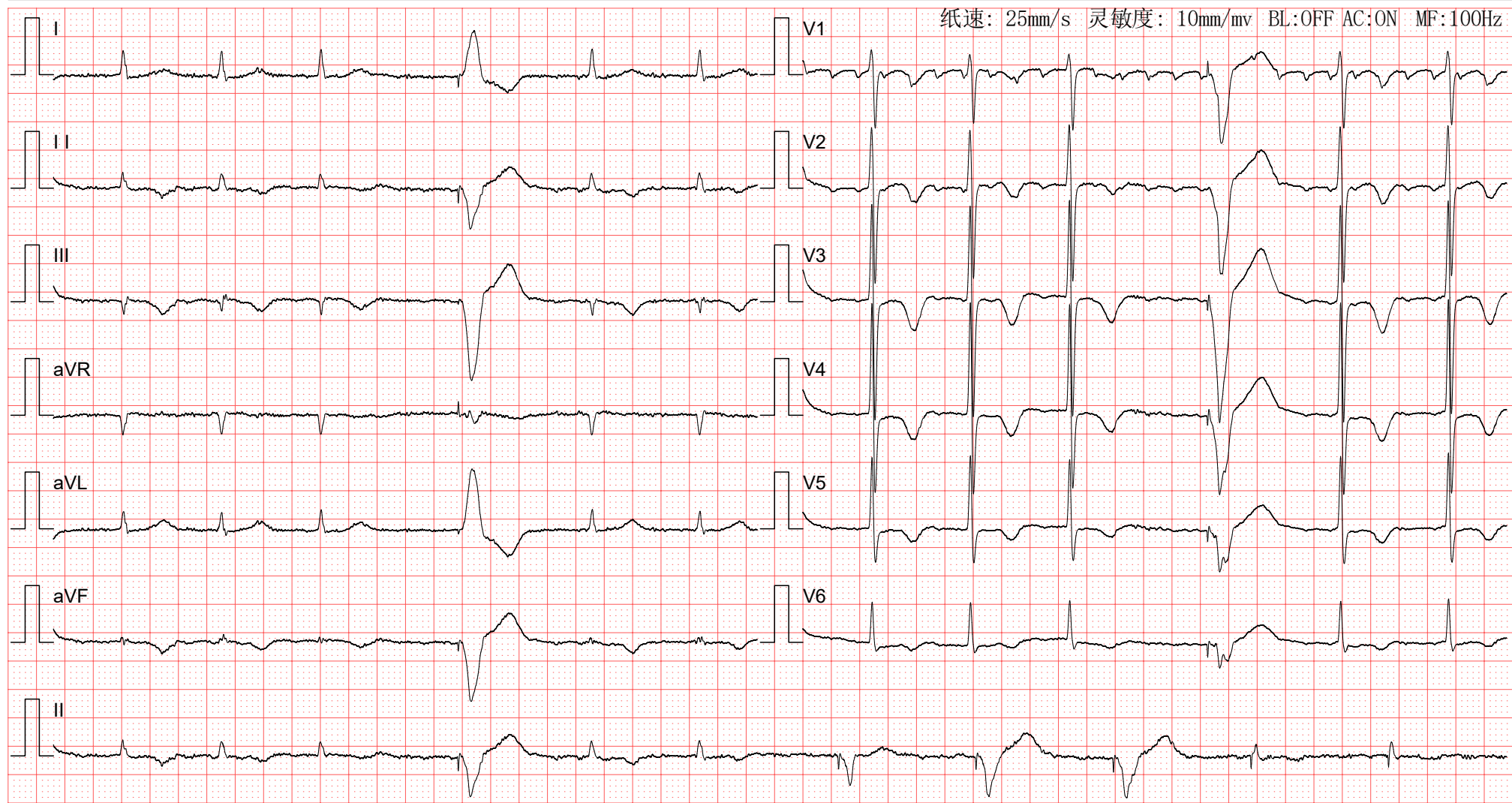

诊断提示:

改为室颤

- 1、心房颤动
- 2、ST-T改变 (V4ST压低0.5-0.75mm; II IIIaVfV6T波浅倒, V3V4V5T波倒置)
- 3、VVI起搏器,感知及带动功能良好, 请结合临床考虑

签名:王春叶