

华山心电图报告单

病区:肾病科

床号: 50

日期:2022-09-23

姓名:孟凡超
性别:男
年龄:53岁

ID 号:91230363
住院号:21896750

P:76ms
QRS:92ms
P-R:124ms

QT/QTc:372/393ms
QRS电轴:+2°
RV5/SV1:2.04/0.35mV

心 率:67 bpm
临床诊断:膜性肾病、膜性肾病、肾病



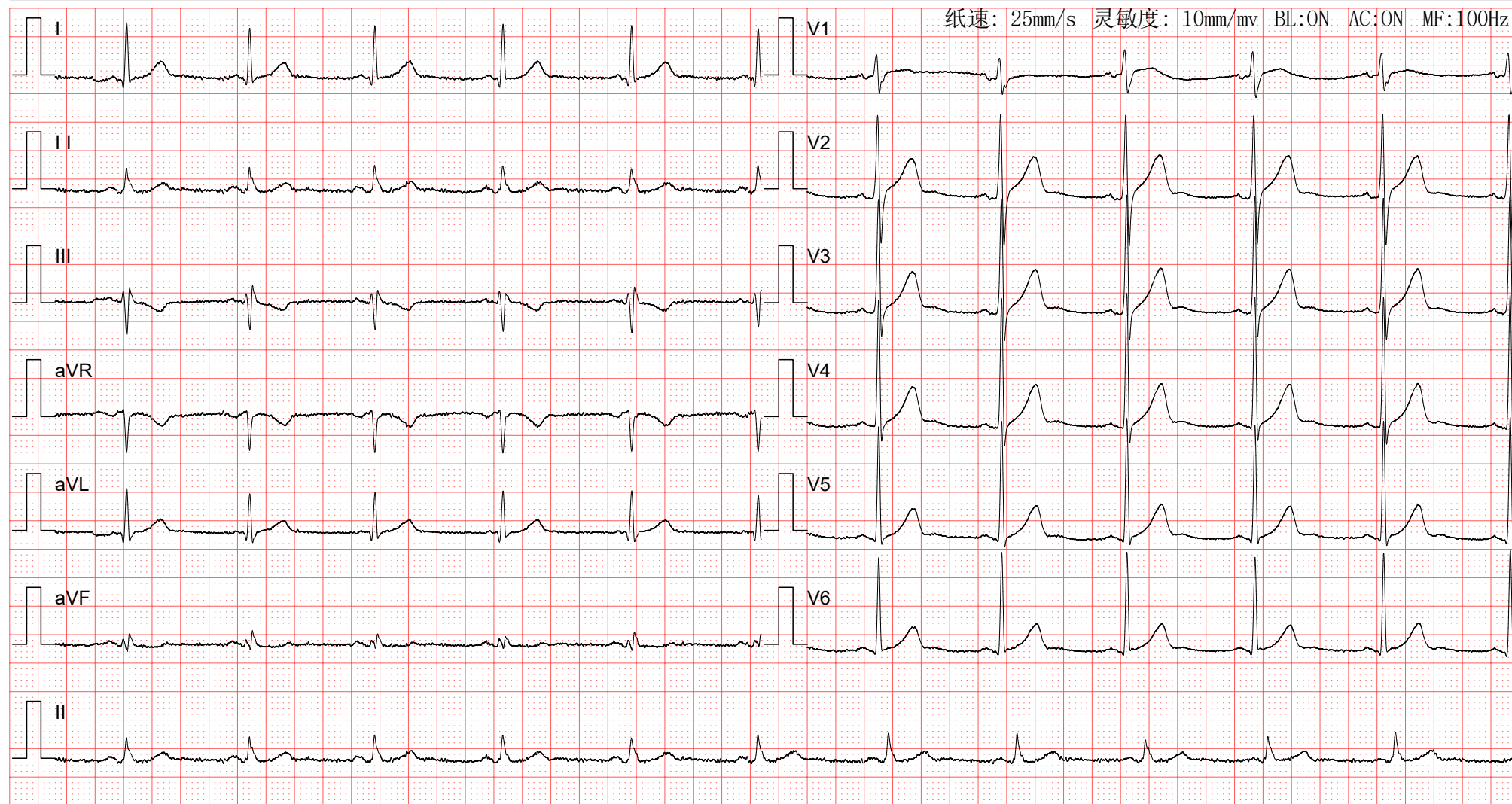

诊断提示:
正常心电图

签名:钱锦