

华山心电图报告单

病区:抗生素

床号: 101

日期:2022-09-23

姓名:李浩
性别:男
年龄:60岁

ID 号:91254749
住院号:21895732

P:104ms
QRS:96ms
P-R:172ms

QT/QTc:360/446ms
QRS电轴:+51°
RV5/SV1:1.71/0.02mV

心 率:92 bpm
临床诊断:发热待查



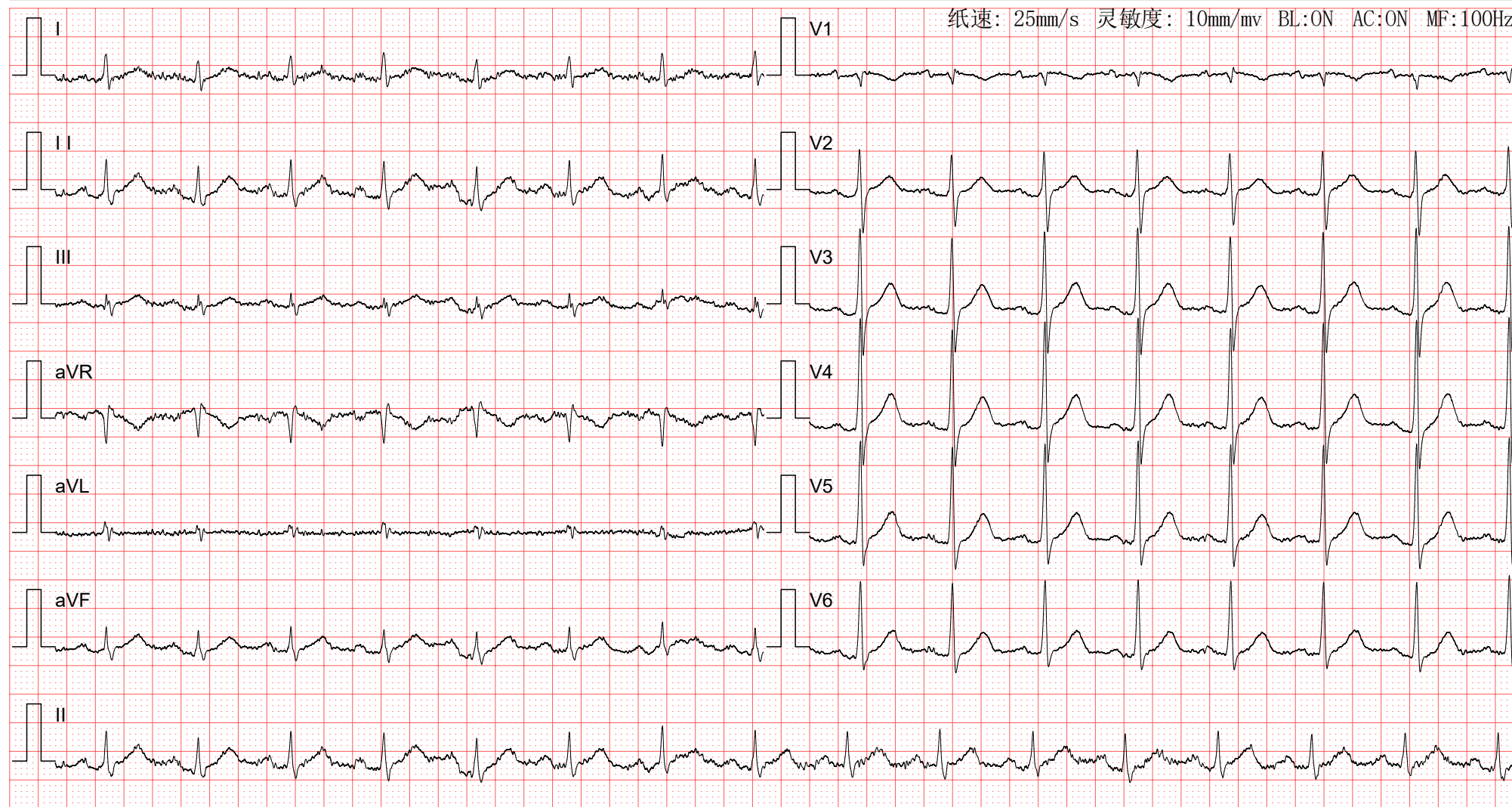

诊断提示:
正常心电图

签名:钱锦