

华山心电图报告单

病区:呼吸与危重症医学科 床号: 15

日期:2022-09-23

姓名:李美琴
性别:女
年龄:61岁

ID 号:91254647
住院号:21889463

P:100ms
QRS:92ms
P-R:176ms

QT/QTc:424/438ms
QRS电轴:+58°
RV5/SV1:1.01/0.34mV

心 率:65 bpm
临床诊断:肺占位性病变



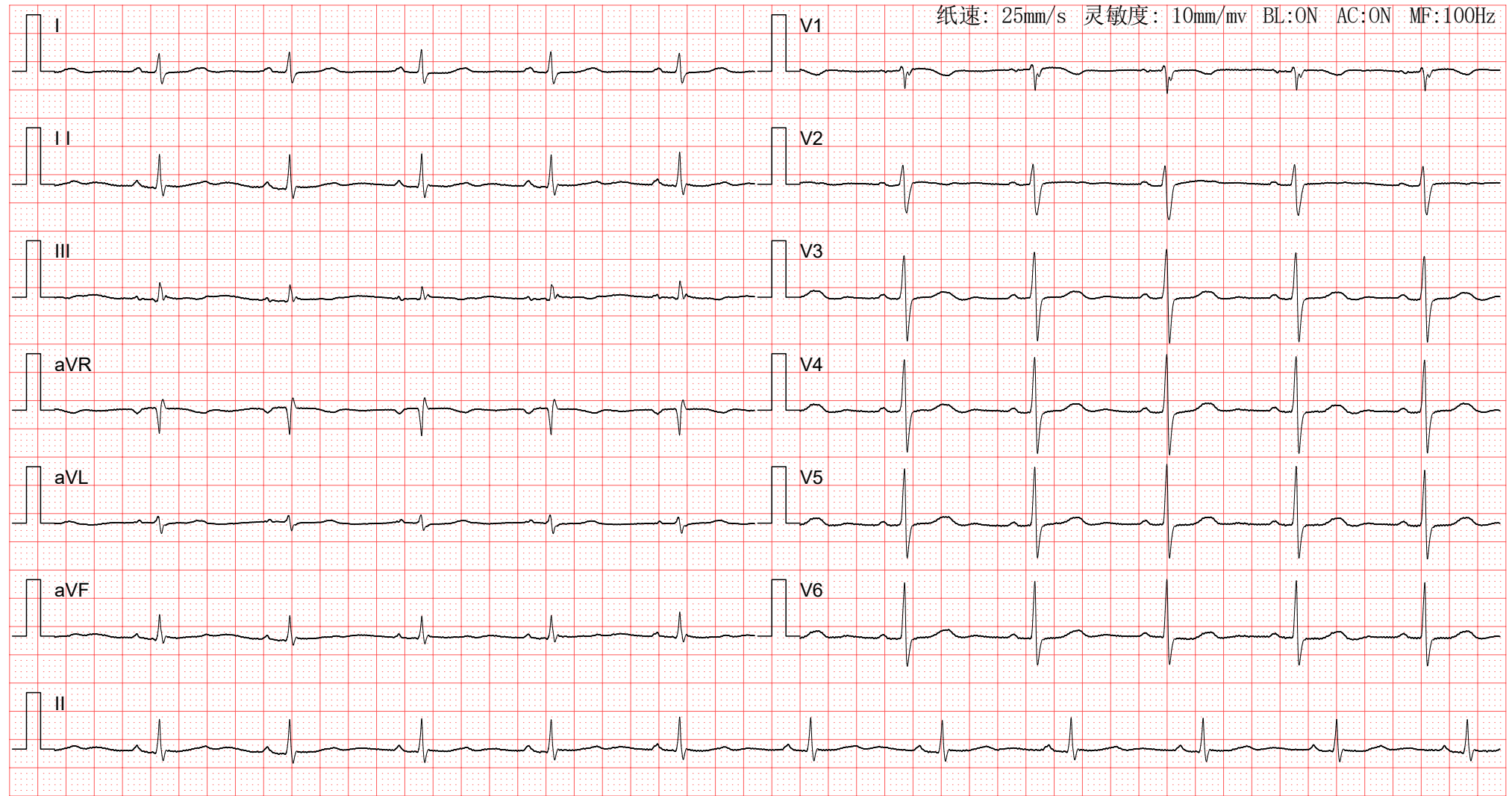

诊断提示:
正常心电图

签名:钱锦