

# 华山心电图报告单

病区:体检中心

床号:

日期:2022-09-24

姓名:戴德强

ID 号:TJ21656564

P:/

QT/QTc:/

心 率:89 bpm

性别:男

住院号:

QRS:158ms

QRS电轴:+75°

临床诊断:

年龄:73岁

P-R:/

RV5/SV1:1.51/0.10mV



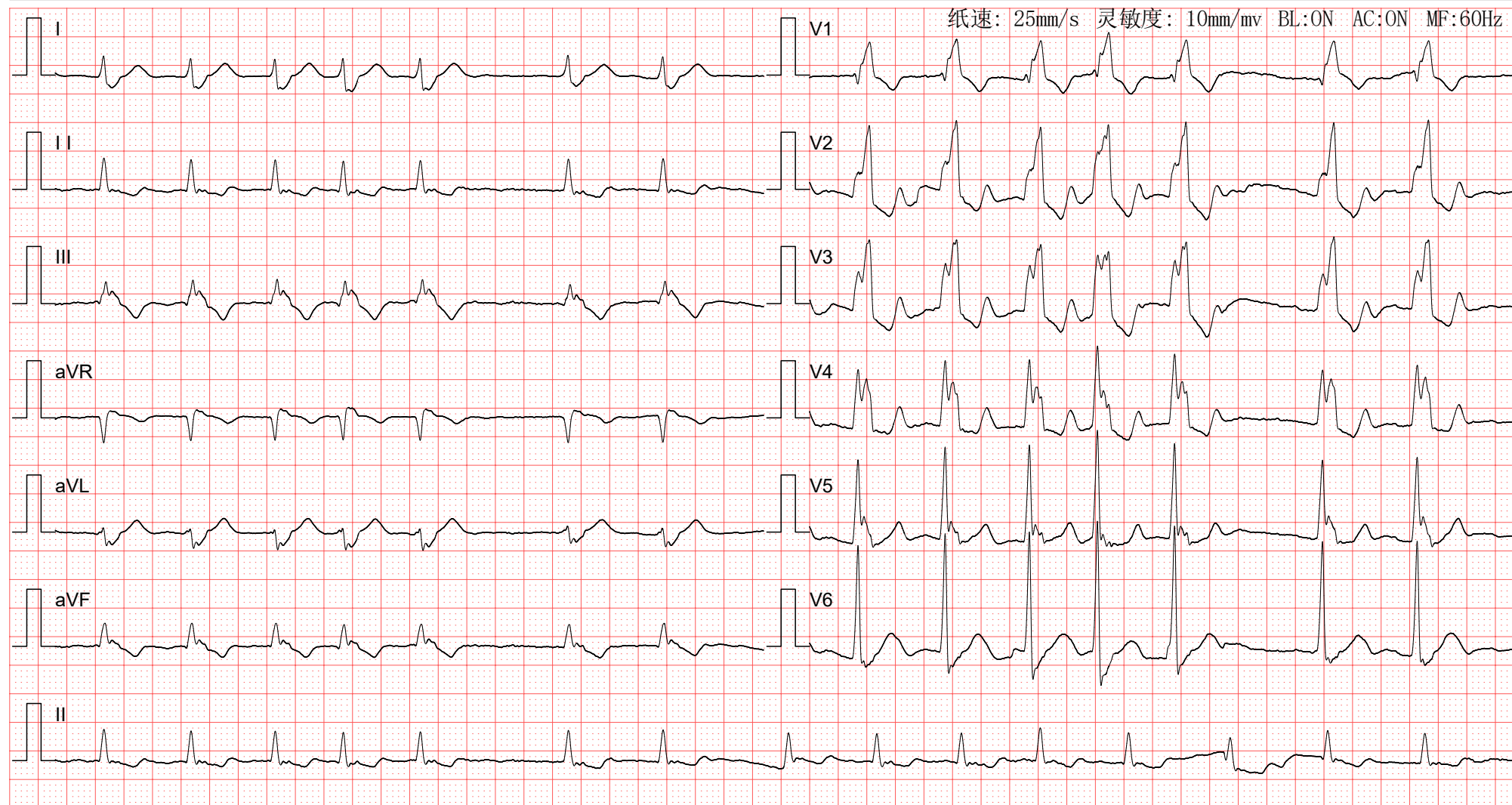

诊断提示:

- 1、心房颤动
- 2、完全性右束支阻滞
- 3、T波改变（II T波双向；aVF T波倒置）

签名:朱凌