

华山心电图报告单

病区:体检中心

床号:

日期:2022-09-24

姓名:吴又律

ID 号:TJ21656516

P:104ms

QT/QTc:396/412ms

心 率:65 bpm

性别:男

住院号:

QRS:88ms

QRS电轴:+42°

临床诊断:

年龄:87岁

P-R:180ms

RV5/SV1:1.23/0.95mV



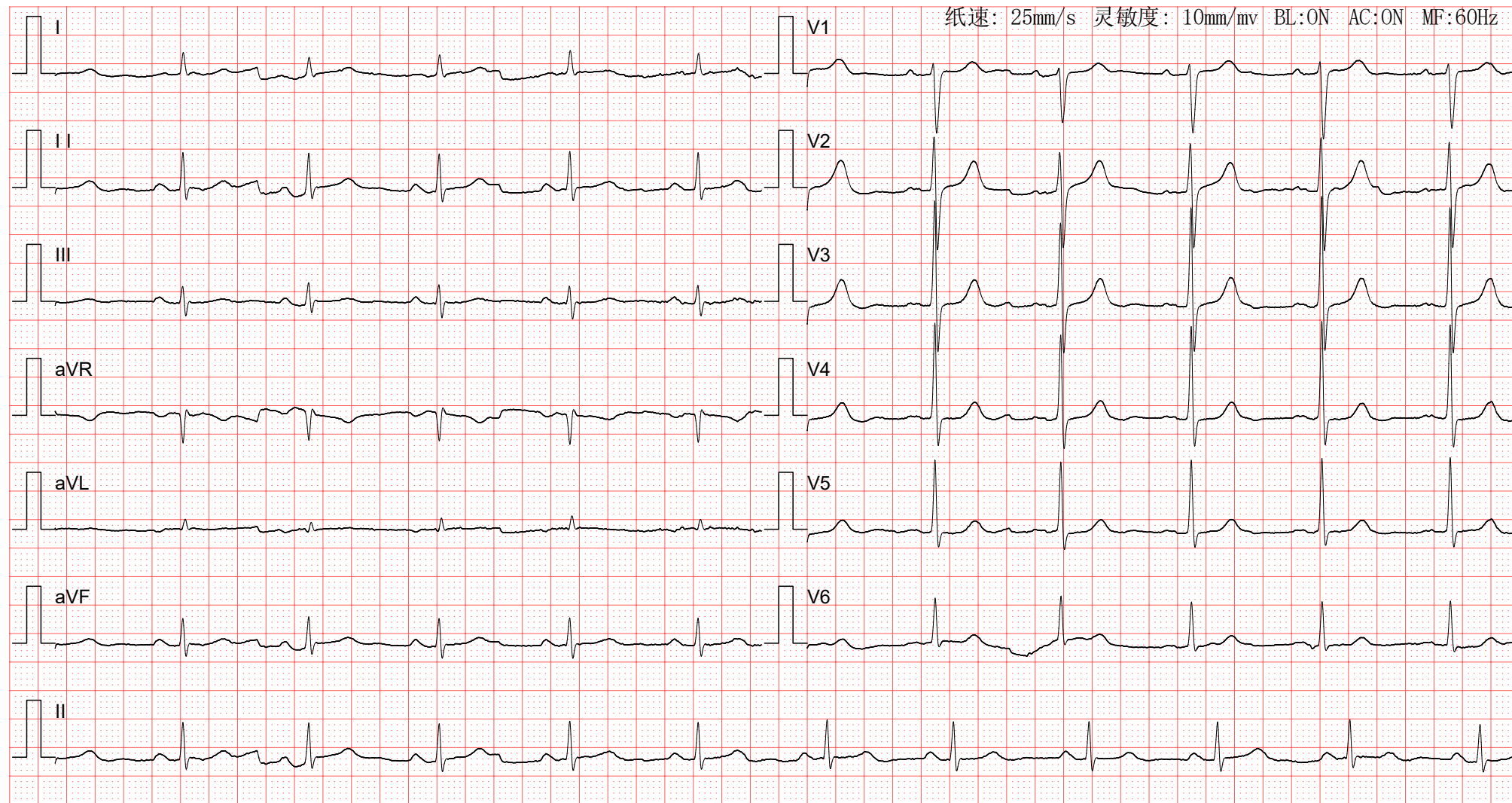

诊断提示:

心电图属正常范围内

签名:朱凌