

华山心电图报告单

病区:华山特需病房 床号: 29

日期:2022-08-30

姓名:张伯文
性别:男
年龄:89岁

ID 号:86600650
住院号:21761912

P:88ms
QRS:88ms
P-R:180ms

QT/QTc:428/421ms
QRS电轴:+5°
RV5/SV1:0.84/0.40mV

心 率:58 bpm
临床诊断:慢性硬膜下血肿



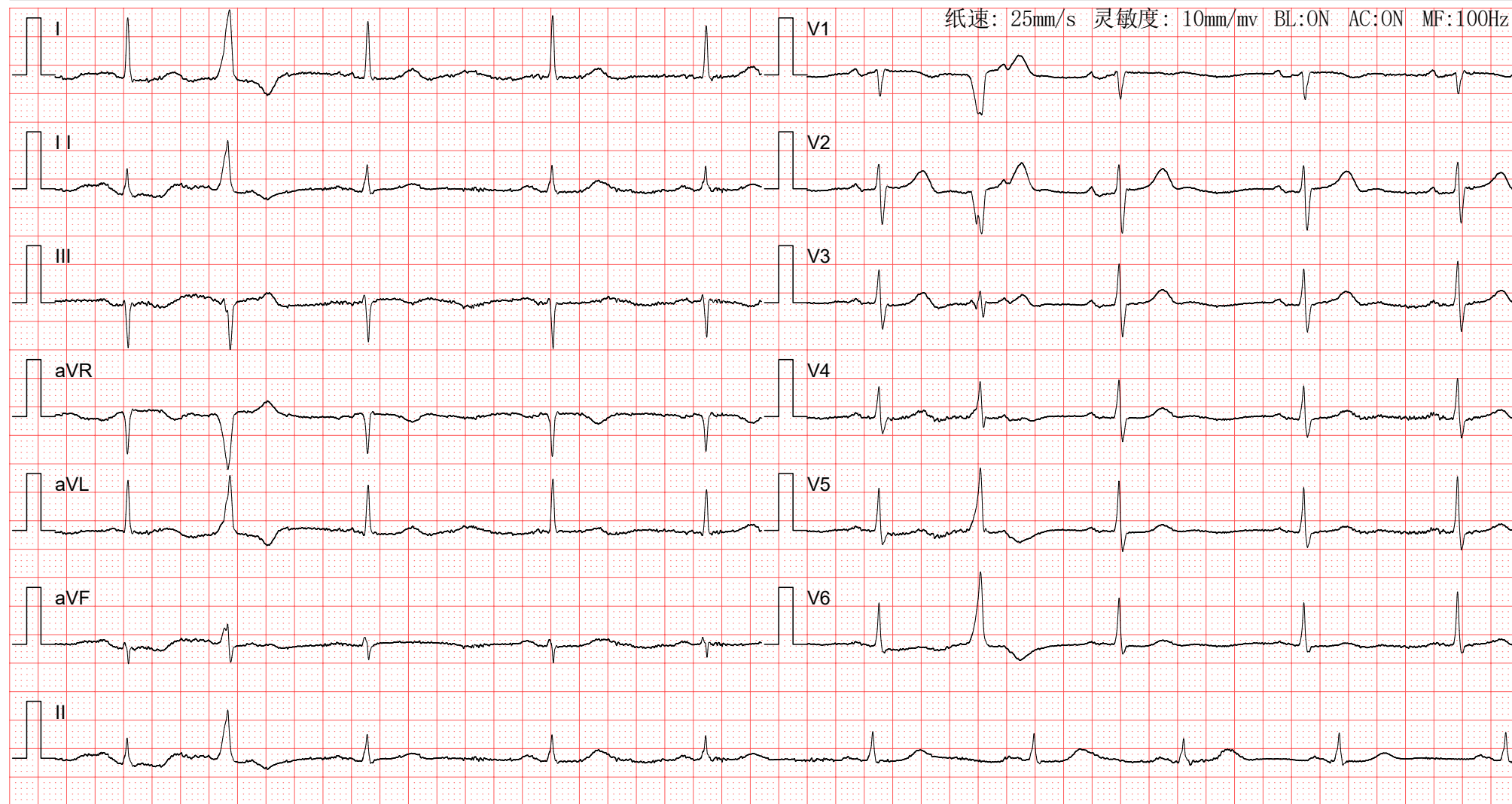

诊断提示:

- 1、窦性心动过缓
- 2、频发室性早搏，偶见插入型（见反面）

签名:陈贞谊