

心电图报告单

病区:呼吸与危重症医学科号:

日期:2022-09-13

姓名:张中平

ID 号:21834614

性别:男

住院号:

年龄:43岁

P:92ms

QRS:96ms

P-R:140ms

QT/QTc:368/430ms

QRS电轴:-7°

RV5/SV1:0.96/1.99mV

心率:82 bpm

临床诊断:胸痛



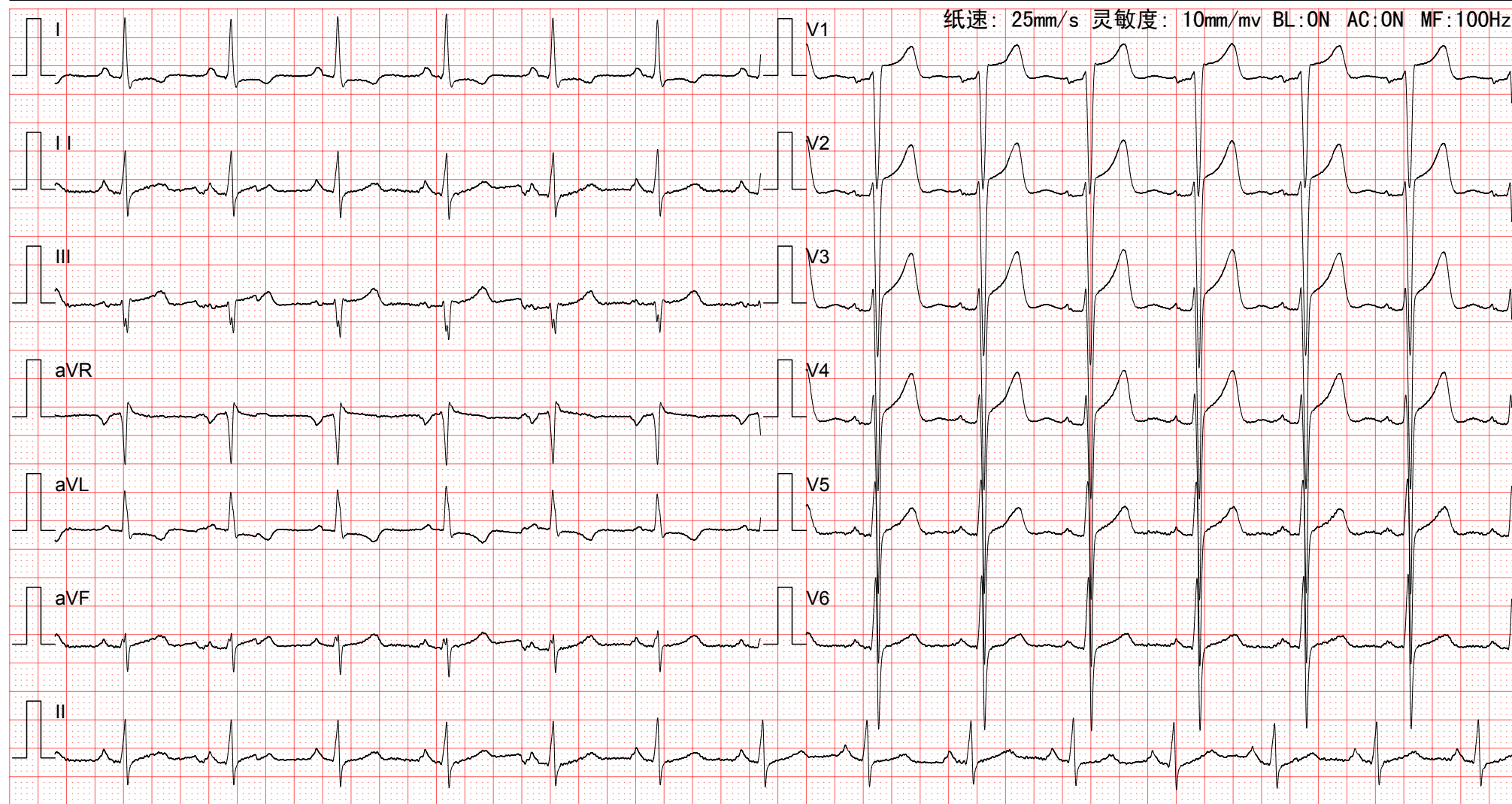

诊断提示:

- 1、窦性心律
- 2、ST-T改变 (I aVL导联ST段呈水平型压低0.75mm, I aVL伴T波倒置)
- 3、顺钟向转位
- 4、ST段在V1V2V3导联抬高1-3mm, 请结合临床考虑

签名:王莉