

华山心电图报告单

病区:体检中心

床号:

日期:2022-08-27

姓名:傅春根

ID 号:TJ21536957

P:100ms

QT/QTc:440/425ms

心 率:55 bpm

性别:男

住院号:

QRS:108ms

QRS电轴:-77°

临床诊断:

年龄:78岁

P-R:160ms

RV5/SV1:0.54/0.69mV



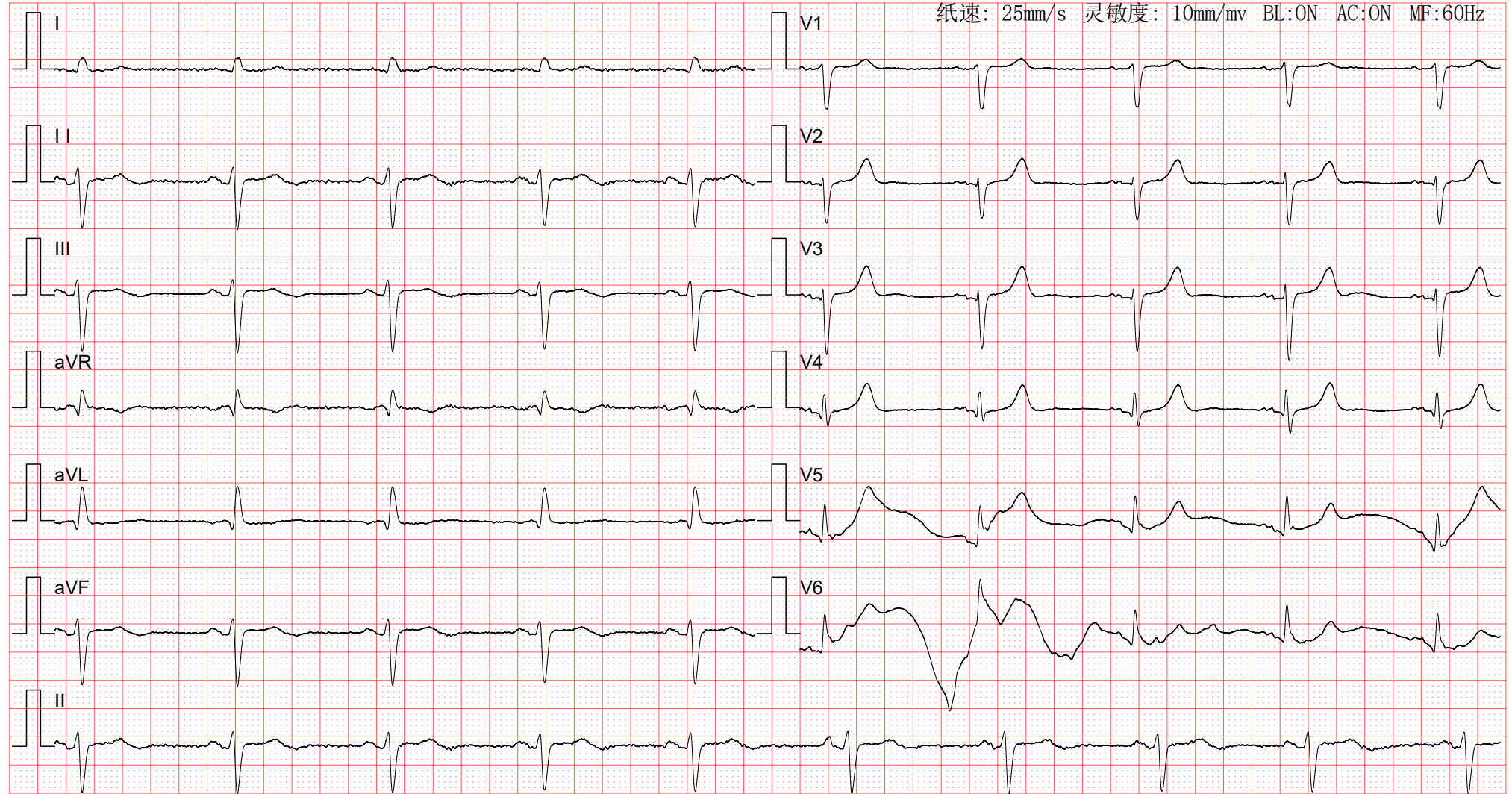

诊断提示:

- 1、窦性心动过缓
- 2、左前分支阻滞

签名:钱锦